



โรงพยาบาลสังขะ

700 ถนนสารณ ตำบลสังขะ อำเภอสังขะ จังหวัดสุรินทร์ 32150

HN : 000243742

Name : นายยศ สาแก้ว

Gender : ชาย

Age : 68 ปี

Operation Date : 19-04-2568 (09:21:31)

โครงการคัดกรองมะเร็งลำไส้ (Colonoscopy Screening)
Screening Report (Colonoscopy)

ENDOSCOPIST

นพ.พัชร ฮ่อหรืณรงค์

ASSISTANTS

N/A

ATTENDENT

PATIENT IN: 09:18:29

OPERATION TIME : 09:21:31 - 09:27:59 (6 Minutes)

WITHDRAWAL TIME : 09:26:52 - 09:27:59 (1 Minutes)

INSERTION TIME : 09:21:31 - 09:26:52 (5 Minutes)

PLACE :

ENDOSCOPE USED : medica SN 00000 [medica]

BRIEF HISTORY :

INDICATION :

ANESTHESIA : N/A

MEDICATION : N/A

BOWEL PREPARATION : None

TECHNIQUE : None

FINDINGS:

Anal canal: Normal

Rectum: Normal

Sigmoid Colon: fungating mass +/- polyp
20% circumferential

Descending Colon: N/A

Splenic flexure: N/A

Transverse Colon: N/A

Hepatic flexure: N/A

Ascending Colon: N/A

Appendiceal Orifice: N/A

Cecum: N/A

Terminal ileum: N/A

POST-DIAGNOSTIC

CA rectosigmoid

PROCEDURE

4523 Colonoscopy

4525 Biopsy

COMPLICATION : None Complication

ESTIMATED BLOOD LOSS : N/A

BLOOD TRANSFUSION : N/A

PLAN : N/A



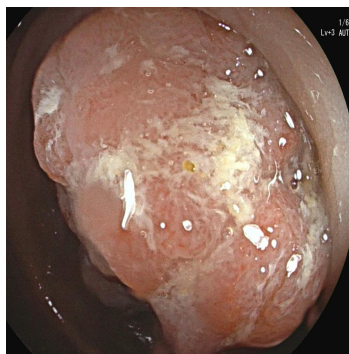

[1]



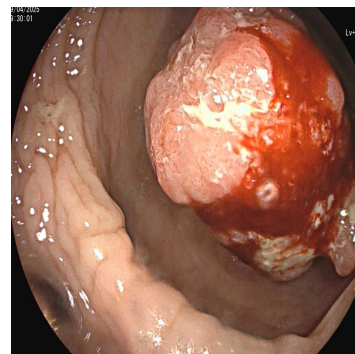

[2]

Signature

นพ.พัชร ฮ่อหรืณรงค์

Reported by EndoCAPTURE