



โรงพยาบาลสังขะ

700 ถนนสารคาม ตำบลสังขะ อำเภอสังขะ จังหวัดสุรินทร์ 32150

HN : 000304676

Name : นายบุญส่ง คำพา

Gender : ชาย

Age : 48 ปี

Operation Date : 19-04-2568 (16:07:24)

## โครงการคัดกรองมะเร็งลำไส้ (Colonoscopy Screening)

### Screening Report (Colonoscopy)

#### ENDOSCOPIST

พญ.พัชรียา บุญสันถาร

#### ASSISTANTS

N/A

#### ATTENDENT

PATIENT IN: 16:07:24

OPERATION TIME : 16:07:24 - 16:12:27 ( 5 Minutes )

WITHDRAWAL TIME : 16:12:25 - 16:12:27 ( 0 Minutes )

INSERTION TIME : 16:07:24 - 16:12:25 ( 5 Minutes )

PLACE : Station02

ENDOSCOPE USED : medica SN 00000 [medica]

BRIEF HISTORY :

INDICATION : CRC screening

ANESTHESIA : IV sedation

MEDICATION : N/A

BOWEL PREPARATION : Good PEG

TECHNIQUE : None

#### FINDINGS:

Anal canal: Normal

Rectum: Normal

Sigmoid Colon: hemorrhagic mucosa at 30-40 cm from AV

Descending Colon: Normal

Splenic flexure: Normal

Transverse Colon: Normal

Hepatic flexure: Normal

Ascending Colon: Normal

Appendiceal Orifice: Normal

Cecum: Normal

Terminal ileum: Normal

#### POST-DIAGNOSTIC

K529 Colitis

#### PROCEDURE

4523 Colonoscopy

COMPLICATION : None Complication

ESTIMATED BLOOD LOSS : N/A

BLOOD TRANSFUSION : N/A

PLAN : N/A



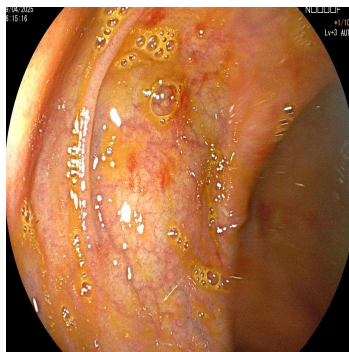

[1]Sigmoid Colon



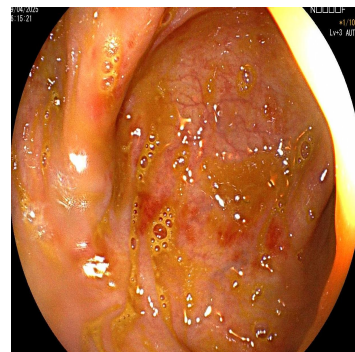

[2]Sigmoid Colon



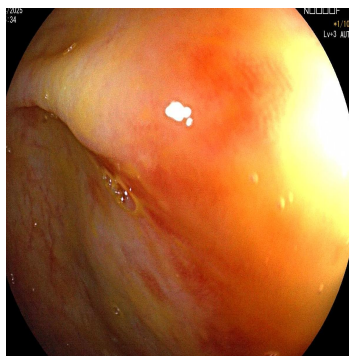

[3]



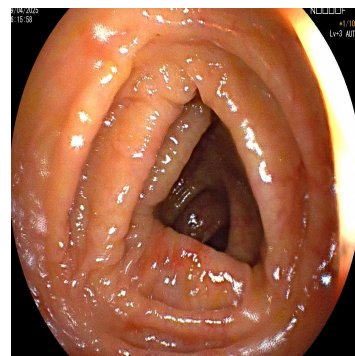

[4]



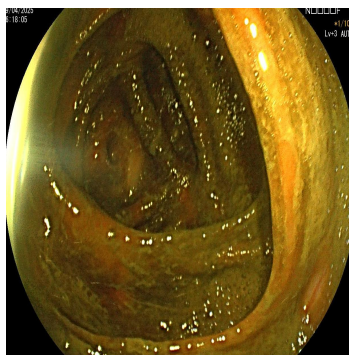

[5]



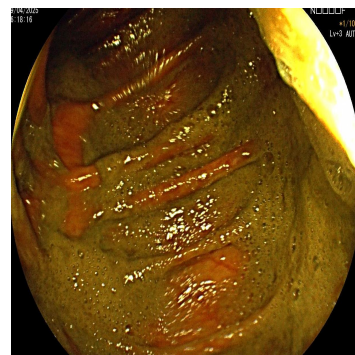

[6]



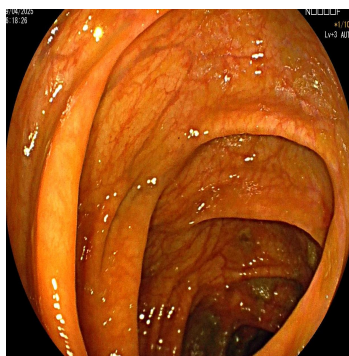

[7]



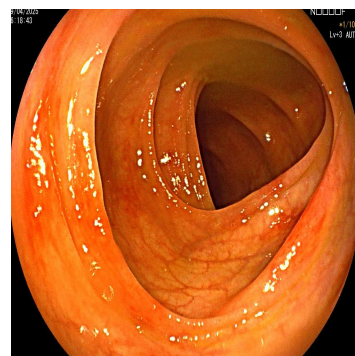

[8]

Signature

WST

พญ.พัชรียา บุญสันถาร

Reported by EndoCAPTURE



โรงพยาบาลสังขะ

700 ถนนสารร ตำบลสังขะ อำเภอสังขะ จังหวัดสุรินทร์ 32150

HN : 000304676

Name : นายบุญส่ง คำพา

Gender : ชาย

Age : 48 ปี

Operation Date : 19-04-2568 (16:07:24)

โครงการคัดกรองมะเร็งลำไส้ (Colonoscopy Screening)  
Screening Report (Colonoscopy)



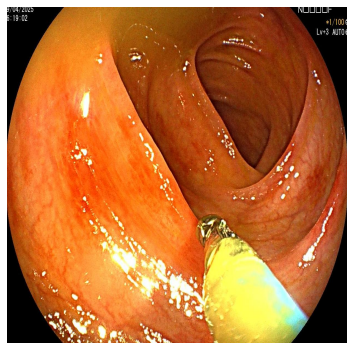

[9]



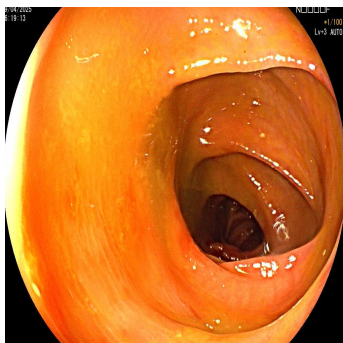

[10]



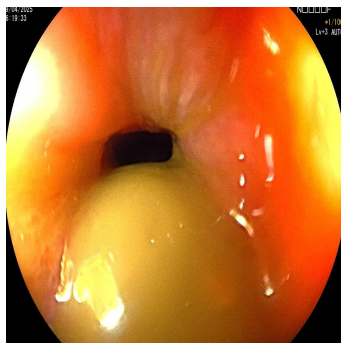

[11]

Signature

WWT

พญ.พัชรียา ปุญสันถาร

Reported by EndoCAPTURE