



โรงพยาบาลสังขะ

700 ถนนสารคาม ตำบลสังขะ อำเภอสังขะ จังหวัดสุรินทร์ 32150

HN : 000304689

Name : นายชาย เตือนขาว

Gender : ชาย

Age : 67 ปี

Operation Date : 19-04-2568 (14:07:50)

โครงการคัดกรองมะเร็งลำไส้ (Colonoscopy Screening)

Screening Report (Colonoscopy)

ENDOSCOPIST

พญ.พัชรียา ปุญฺณสินการ

ASSISTANTS

N/A

ATTENDENT

PATIENT IN: 14:07:50

OPERATION TIME : 14:07:50 - 14:14:11 (6 Minutes)

WITHDRAWAL TIME : 14:14:09 - 14:14:11 (0 Minutes)

INSERTION TIME : 14:07:50 - 14:14:09 (6 Minutes)

PLACE : Station02

ENDOSCOPE USED : medica SN 00000 [medica]

BRIEF HISTORY :

INDICATION : CRC screening

ANESTHESIA : IV sedation

MEDICATION : N/A

BOWEL PREPARATION : Good PEG

TECHNIQUE : None

FINDINGS:

- Anal canal:** Internal hemorrhoid grade 1
- Rectum:** Normal
- Sigmoid Colon:** Normal diverticulum
- Descending Colon:** Normal
- Splenic flexure:** Normal
- Transverse Colon:** Normal
- Hepatic flexure:** Normal
- Ascending Colon:** Normal
- Appendiceal Orifice:** Normal
- Cecum:** Normal
- Terminal ileum:** Normal

POST-DIAGNOSTIC

K573 Diverticulitis/Diverticulosis/Diverticulum

Internal hemorrhoid grade 1

PROCEDURE

4523 Colonoscopy

COMPLICATION : No Immediate Complication

ESTIMATED BLOOD LOSS : N/A

BLOOD TRANSFUSION : N/A

PLAN : N/A

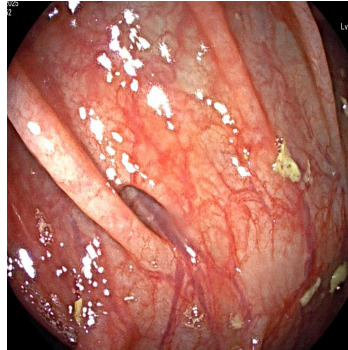

[1]

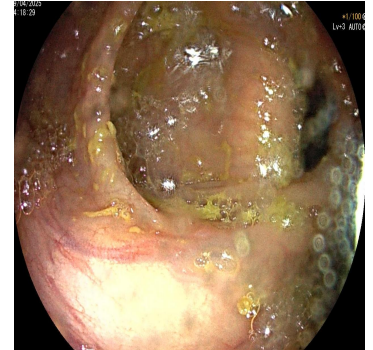

[2]

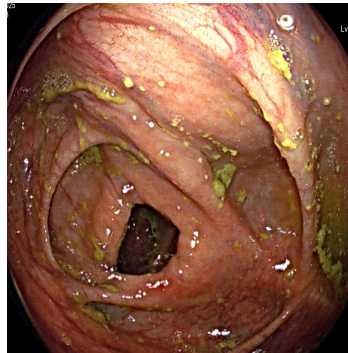

[3]

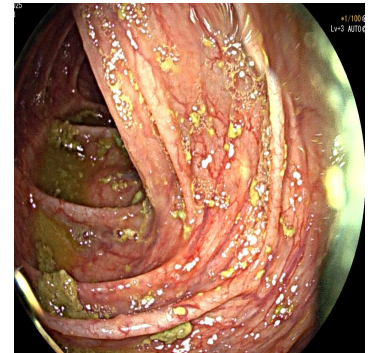

[4]

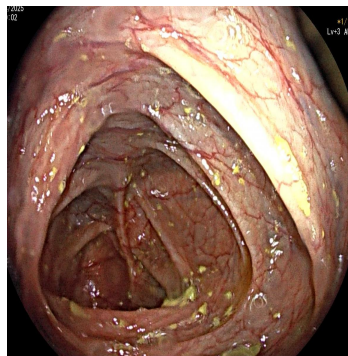

[5]

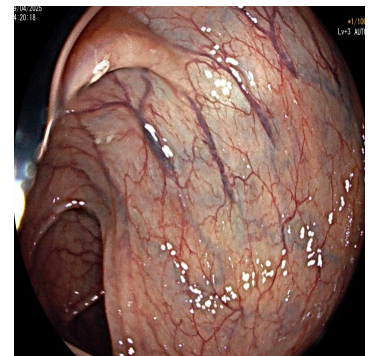

[6]

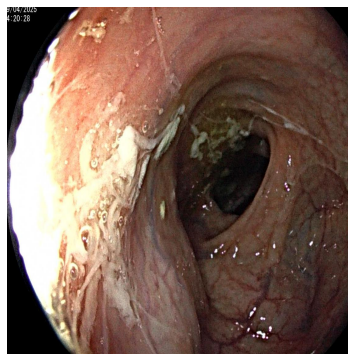

[7]

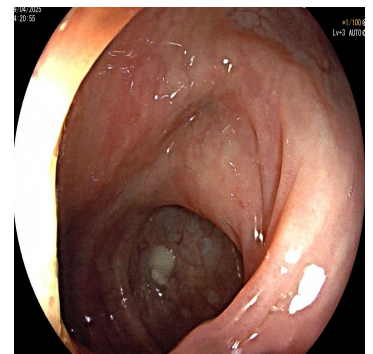

[8]

Signature _____ พญ.พัชรียา ปุญฺณสินการ

Reported by EndoCAPTURE



โรงพยาบาลสังขะ

700 ถนนสารร ตำบลสังขะ อำเภอสังขะ จังหวัดสุรินทร์ 32150

HN : 000304689

Name : นายชาย เตือนขาว

Gender : ชาย

Age : 67 ปี

Operation Date : 19-04-2568 (14:07:50)

โครงการคัดกรองมะเร็งลำไส้ (Colonoscopy Screening)
Screening Report (Colonoscopy)

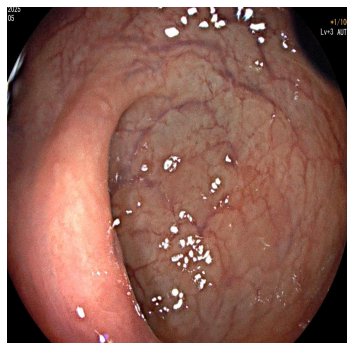

[9]

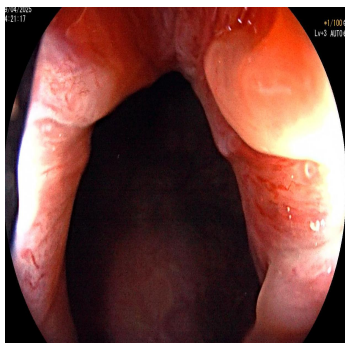

[10]