



โรงพยาบาลสังขะ

700 ถนนสารคาม ตำบลสังขะ อำเภอสังขะ จังหวัดสุรินทร์ 32150

HN : 000304946

Name : นายกมล รักยิ่ง

Gender : ชาย

Age : 66 ปี

Operation Date : 20-04-2568 (09:44:13)

โครงการคัดกรองมะเร็งลำไส้ (Colonoscopy Screening)

Screening Report (Colonoscopy)

ENDOSCOPIST

พญ.พัชรียา ปุณฺณสันถาร

ASSISTANTS

N/A

ATTENDENT

PATIENT IN: 09:44:13

OPERATION TIME : 09:44:13 - 09:49:24 (5 Minutes)

WITHDRAWAL TIME : 09:49:22 - 09:49:24 (0 Minutes)

INSERTION TIME : 09:44:13 - 09:49:22 (5 Minutes)

PLACE : Station02

ENDOSCOPE USED : medica SN 00000 [medica]

BRIEF HISTORY :

INDICATION : CRC screening

ANESTHESIA : IV sedation

MEDICATION : N/A

BOWEL PREPARATION : Good PEG

TECHNIQUE : None

FINDINGS:

Anal canal:	Normal
Rectum:	Normal
Sigmoid Colon:	Normal
Descending Colon:	Normal
Splenic flexure:	Diverticulum
Transverse Colon:	Diverticulum
Hepatic flexure:	Diverticulum
Ascending Colon:	Diverticulum
Appendiceal Orifice:	Normal
Cecum:	Normal
Terminal ileum:	Normal

POST-DIAGNOSTIC

K573 Diverticulitis/Diverticulosis/Diverticulum

Internal hemorrhoids without complication grade 1

PROCEDURE

4523 Colonoscopy

COMPLICATION : No Immediate Complication

ESTIMATED BLOOD LOSS : N/A

BLOOD TRANSFUSION : N/A

PLAN : N/A



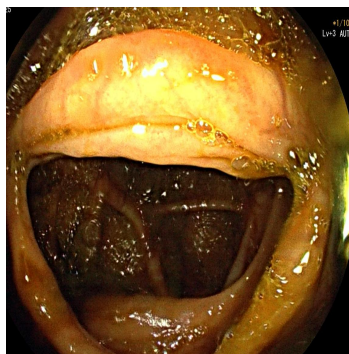

[1]



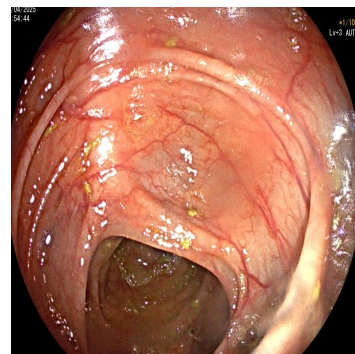

[2]



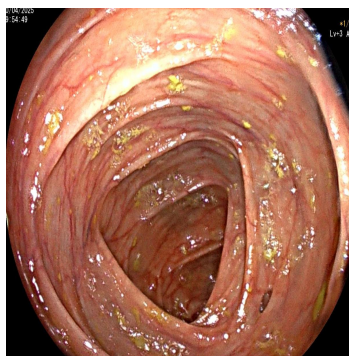

[3]



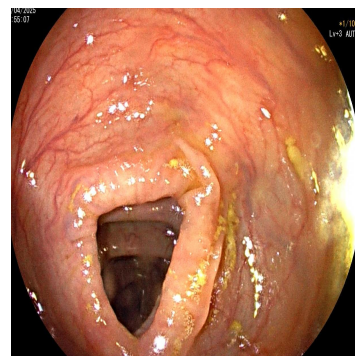

[4]



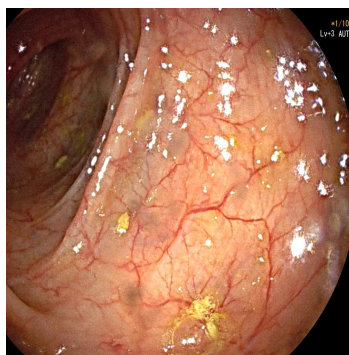

[5]



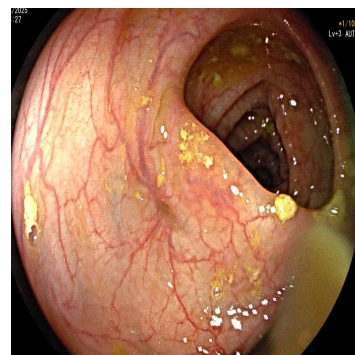

[6]



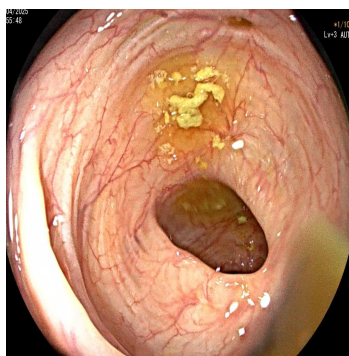

[7]



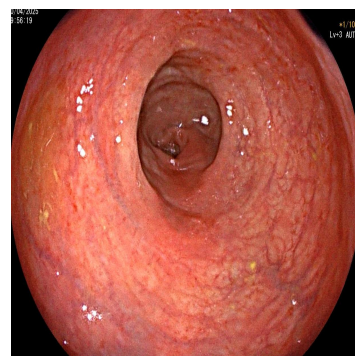

[8]

Signature _____ พญ.พัชรียา ปุณฺณสันถาร

Reported by EndoCAPTURE



โรงพยาบาลสังขะ

700 ถนนสารคาม ตำบลสังขะ อำเภอสังขะ จังหวัดสุรินทร์ 32150

HN : 000304946

Name : นายกลม รักยิ่ง

Gender : ชาย

Age : 66 ปี

Operation Date : 20-04-2568 (09:44:13)

โครงการคัดกรองมะเร็งลำไส้ (Colonoscopy Screening)
Screening Report (Colonoscopy)



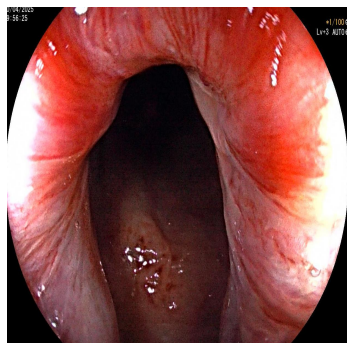

[9]



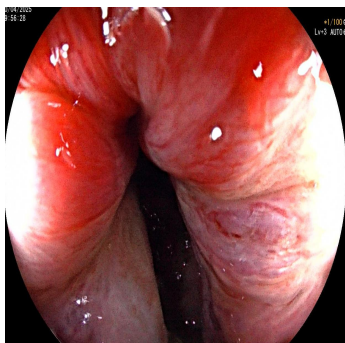

[10]

Signature _____ พญ.พัชรียา ปุญฺณสินการ

Reported by EndoCAPTURE