



โรงพยาบาลสังขะ

700 ถนนสารคาม ตำบลสังขะ อำเภอสังขะ จังหวัดสุรินทร์ 32150

HN : 000304947

Name : นางเสมียน รักยิ่ง

Gender : หญิง

Age : 62 ปี

Operation Date : 20-04-2568 (09:01:19)

โครงการคัดกรองมะเร็งลำไส้ (Colonoscopy Screening)

Screening Report (Colonoscopy)

ENDOSCOPIST

นพ.นภาพงษ์ ประดับสุข

ASSISTANTS

N/A

ATTENDENT

PATIENT IN: 08:59:22

OPERATION TIME : 09:01:19 - 09:29:38 (28 Minutes)

WITHDRAWAL TIME : 09:27:55 - 09:29:38 (1 Minutes)

INSERTION TIME : 09:01:19 - 09:27:55 (26 Minutes)

PLACE :

ENDOSCOPE USED : medica SN 00000 [medica]

BRIEF HISTORY : fit test +ve

INDICATION : Fit Positive

ANESTHESIA : N/A

MEDICATION : N/A

PRE-DIAGNOSTIC :

BOWEL PREPARATION : None

TECHNIQUE : None

FINDINGS:

Anal canal: Normal

Rectum: Normal

Sigmoid Colon: Normal

Descending Colon: Normal

Splenic flexure: Normal

Transverse Colon: polyp 0.5 cm at 60 cm from av

Hepatic flexure: Normal

Ascending Colon: polyp 0.5 cm at 70 cm

Appendiceal Orifice: Normal

Cecum: polyp 0.5 cm at cecum

Terminal ileum: Normal

POST-DIAGNOSTIC

K635 Colonic polyp

PROCEDURE

4523 Colonoscopy

4542 Polypectomy

Hemoclip 2 pcs.

COMPLICATION : None Complication

ESTIMATED BLOOD LOSS : N/A

BLOOD TRANSFUSION : N/A

PLAN : N/A



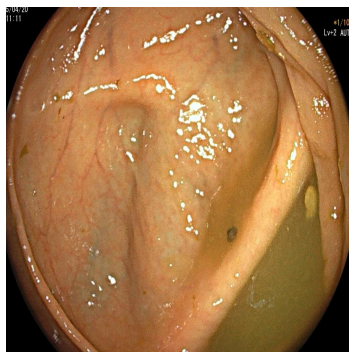

[1]



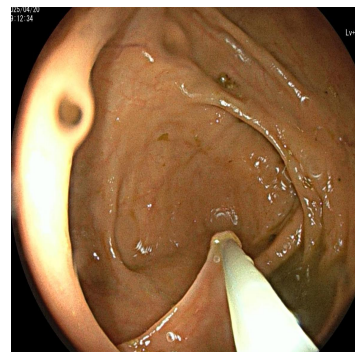

[2]



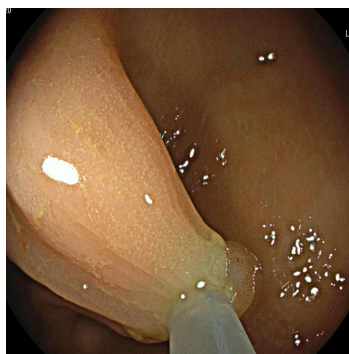

[3]



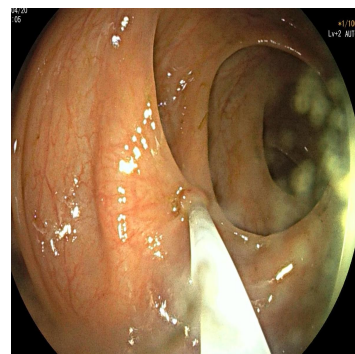

[4]



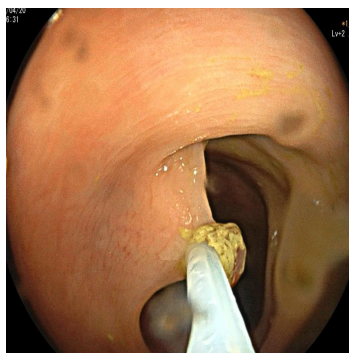

[5]



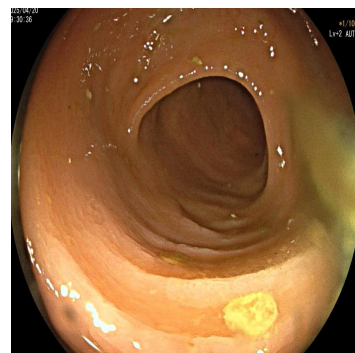

[6]



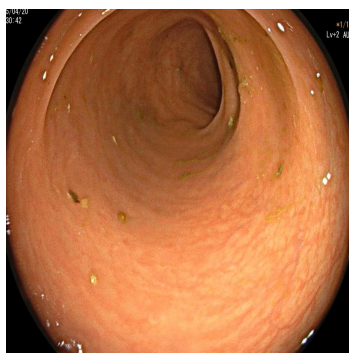

[7]



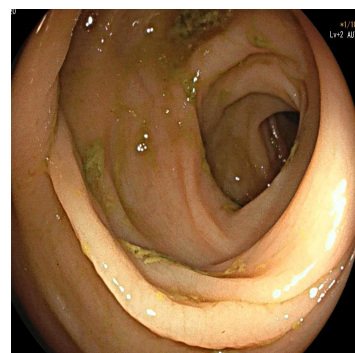

[8]

Signature

นพ.นภาพงษ์ ประดับสุข

Reported by EndoCAPTURE



โรงพยาบาลสังขะ

700 ถนนสารร ตำบลสังขะ อำเภอสังขะ จังหวัดสุรินทร์ 32150

HN : 000304947

Name : นางเสมียน รักยิ่ง

Gender : หญิง

Age : 62 ปี

Operation Date : 20-04-2568 (09:01:19)

โครงการคัดกรองมะเร็งลำไส้ (Colonoscopy Screening)
Screening Report (Colonoscopy)



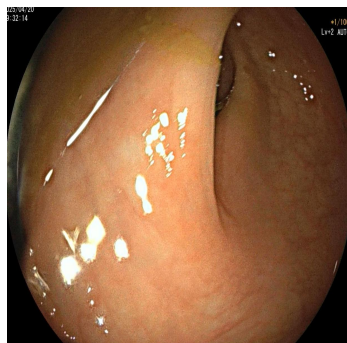

[9]

Signature

๗๐1

นพ.นภาพงษ์ ประดับสุข

Reported by EndoCAPTURE