



โรงพยาบาลเชียงใหม่

427 หมู่ 2 ตำบล เชียงคาน อำเภอ
เชียงคาน เลข 42110

HN : 5505302

Name : นางบุสร พรมพินิจ

Age : 01-01-1964 (61 ปี)

Operation Date : 22-03-2568 12:11:48

Treatment Coverage :

AN :

Gender: Female

Location :

โครงการคัดกรองมะเร็งลำไส้
(Colonoscopy Screening)

Screening Report (Colonoscopy)

ENDOSCOPIST

นพ.กิตติธิษ เตมียะ

ASSISTANTS

N/A

ATTENDENT

PATIENT IN: 12:11:48

OPERATION TIME : 12:11:48 - 12:39:03 (27 Minutes)

WITHDRAWAL TIME : 12:39:02 - 12:39:03 (0 Minutes)

INSERTION TIME : 12:11:48 - 12:39:02 (27 Minutes)

PLACE :

ENDOSCOPE USED : medica SN 00000 [medica]

BRIEF HISTORY : FIT+

INDICATION : CRC screening

ANESTHESIA : IV sedation

MEDICATION : N/A

PRE-DIAGNOSTIC : FIT+

BOWEL PREPARATION : Good

TECHNIQUE : None

FINDINGS:

Anal canal:

Rectum:

Sigmoid Colon:

Descending Colon:

Splenic flexure:

Transverse Colon:

Hepatic flexure:

Ascending Colon:

Appendiceal Orifice:

Cecum:

Terminal ileum:

POST-DIAGNOSTIC

Normal Colonoscopy

PROCEDURE

4523 Colonoscopy

COMPLICATION : None Complication

ESTIMATED BLOOD LOSS : N/A

BLOOD TRANSFUSION : N/A

PLAN : N/A

Normal

Normal

Normal

Normal

Normal

Normal

Normal

Normal

Normal

Normal

N/A



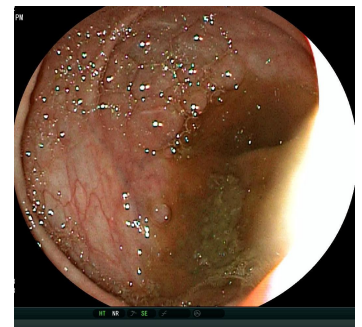

[1]



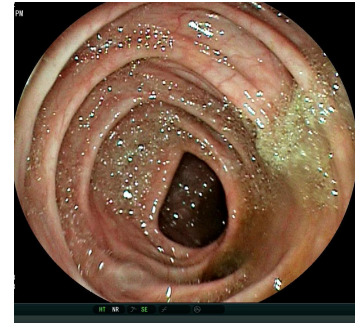

[2]



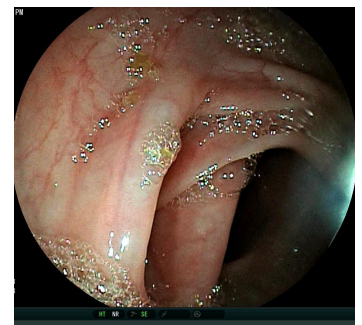

[3]

Signature

กิตติธิษ เตมียะ

นพ.กิตติธิษ เตมียะ

Reported by EndoCAPTURE



โรงพยาบาลเชียงคาน

427 หมู่ 2 ตำบล เชียงคาน อำเภอ
เชียงคาน เลข 42110

HN : 5505302

Name : นางบวส พรหมพินิจ

Age : 01-01-1964 (61 ปี)

AN :

Gender: Female

Location :

โครงการคัดกรองมะเร็งลำไส้

(Colonoscopy Screening)

Operation Date : 22-03-2568 12:11:48

Treatment Coverage :

Screening Report (Colonoscopy)



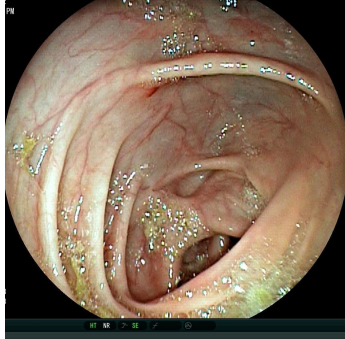

[5]



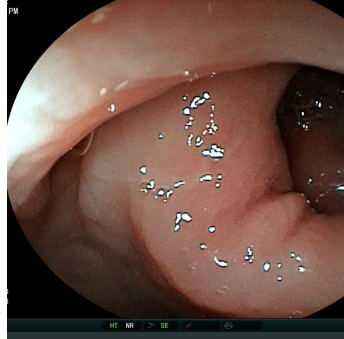

[6]



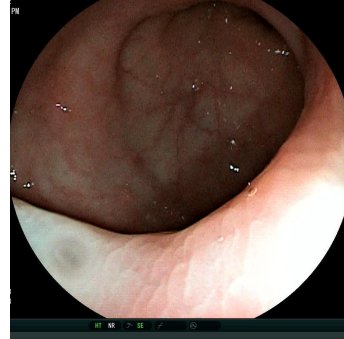

[7]



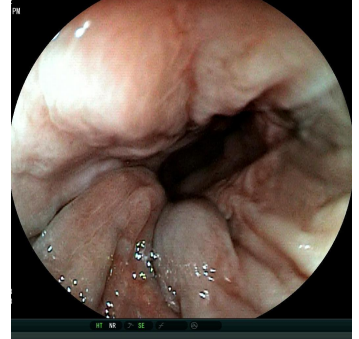

[8]

Signature

กิตติธรร

นพ.กิตติธรร เต็มรัมย์

Reported by EndoCAPTURE