



โรงพยาบาลเชียงใหม่

427 หมู่ 2 ตำบล เชียงคาน อำเภอ  
เชียงคาน เลข 42110

HN : 6800990

Name : นางน้ำอ้อย คำมานิตย์

Age : 01-01-1974 ( 51 ปี )

Operation Date : 21-03-2568 13:32:07

Treatment Coverage :

AN :

Gender: Female

Location :

โครงการคัดกรองมะเร็งลำไส้

(Colonoscopy Screening)

Screening Report (Colonoscopy)

#### ENDOSCOPIST

นพ.กิตติธิษ เต็มรัสมย์

#### ASSISTANTS

N/A

#### ATTENDENT

PATIENT IN: 13:32:07

OPERATION TIME : 13:32:07 - 13:36:24 ( 4 Minutes )

WITHDRAWAL TIME : - 13:36:24 (816 Minutes)

INSERTION TIME : 13:32:07 - 00000000 ( 812 Minutes )

PLACE :

ENDOSCOPE USED : medica SN 00000 [medica]

BRIEF HISTORY : FIT: +

INDICATION : CRC screening

ANESTHESIA : IV sedation

MEDICATION : N/A

PRE-DIAGNOSTIC : FIT: +

BOWEL PREPARATION : Fair

TECHNIQUE : None

#### FINDINGS:

Anal canal:

Normal

Rectum:

few erythematous  
mucosa lesion

Sigmoid Colon:

Normal

Descending Colon:

Normal

Splenic flexure:

Normal

Transverse Colon:

Normal

Hepatic flexure:

Normal

Ascending Colon:

Normal

Appendiceal Orifice:

Normal

Cecum:

Normal

Terminal ileum:

N/A

#### POST-DIAGNOSTIC

proctitis

#### PROCEDURE

4523 Colonoscopy

COMPLICATION : No Immediate Complication

ESTIMATED BLOOD LOSS : N/A

BLOOD TRANSFUSION : N/A

PLAN : N/A



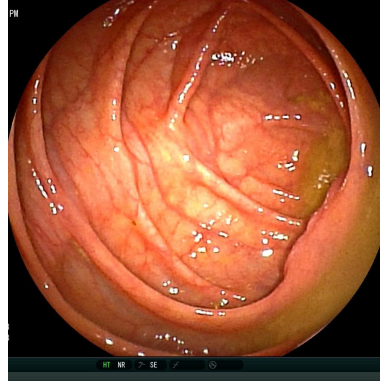

[1]



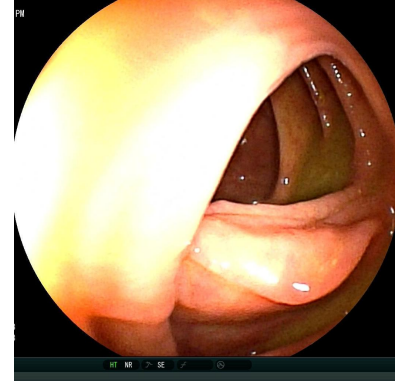

[2]



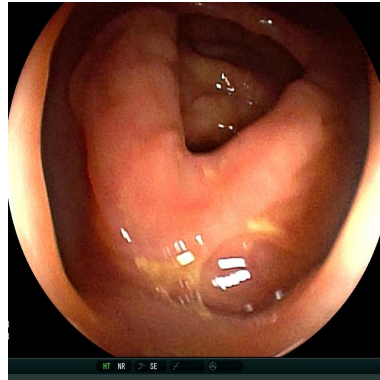

[3]



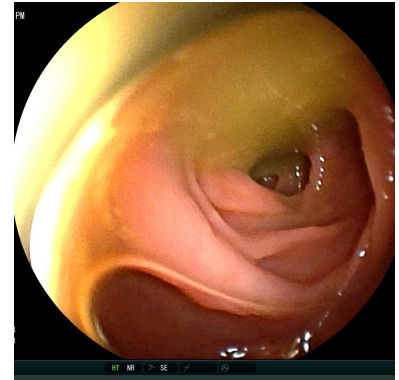

[4]



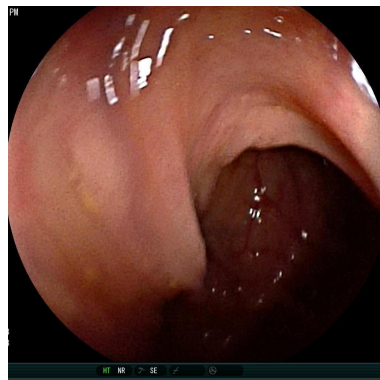

[5]



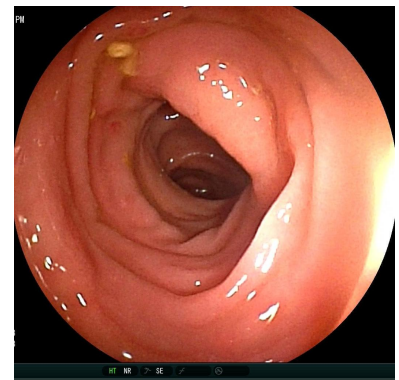

[6]



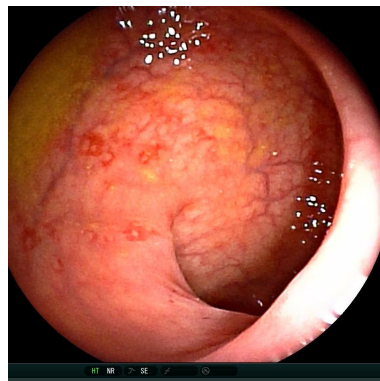

[7]



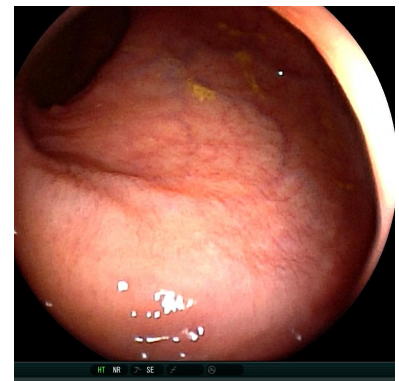

[8]

Signature

กิตติธิษ เต็มรัสมย์

นพ.กิตติธิษ เต็มรัสมย์

Reported by EndoCAPTURE