



โรงพยาบาลกรุงเทพ

111 ตำบล กมลาไสย อำเภอบางบาล จังหวัดสุพรรณบุรี 46130

HN : 0010204

Name : นางนิลนภา สารเม

Gender : หญิง

Age : 61 ปี

Operation Date : 16-05-2568 (12:03:20)

โครงการคัดกรองมะเร็งลำไส้ (Colonoscopy Screening) Screening Report (Colonoscopy)

ENDOSCOPIST

นพ.กิตติพร กลิ่นขจร

ASSISTANTS

N/A

ATTENDENT

PATIENT IN: 12:02:58

OPERATION TIME : 12:03:20 - 12:16:20 (13 Minutes)

WITHDRAWAL TIME : 12:13:20 - 12:16:20 (3 Minutes)

INSERTION TIME : 12:03:20 - 12:13:20 (10 Minutes)

PLACE :

ENDOSCOPE USED : medica SN 00000 [medica]

BRIEF HISTORY :

INDICATION : CRC screening

Fit Positive

ANESTHESIA : IV sedation

MEDICATION : N/A

BOWEL PREPARATION : Excellent

TECHNIQUE : None

FINDINGS:

Anal canal:

Normal

Rectum:

small sessile polyp at upper rectum 15 cm from AV

Sigmoid Colon:

Normal

Descending Colon:

Normal

Splenic flexure:

Normal

Transverse Colon:

Normal

Hepatic flexure:

Normal

Ascending Colon:

Normal

Appendiceal Orifice:

Normal

Cecum:

Normal

Terminal ileum:

N/A

POST-DIAGNOSTIC

K621 Rectal polyp

PROCEDURE

4523 Colonoscopy

4542 Polypectomy

COMPLICATION : None Complication

ESTIMATED BLOOD LOSS : N/A

BLOOD TRANSFUSION : N/A

PLAN : N/A



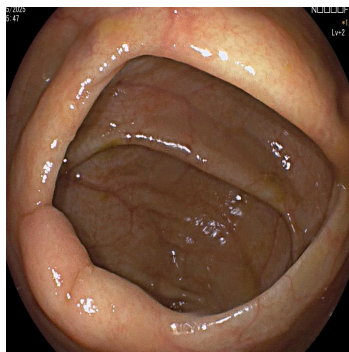

[1]Cecum



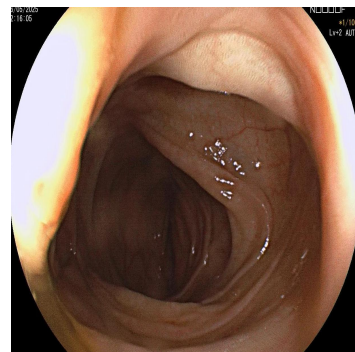

[2]Ascending Colon



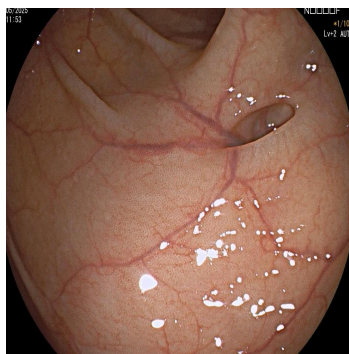

[3]Hepatic flexure



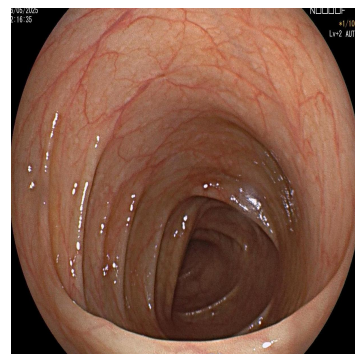

[4]Transverse Colon



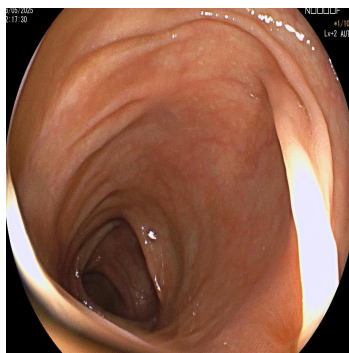

[5]Transverse Colon



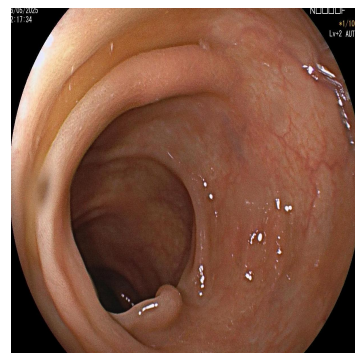

[6]Descending Colon



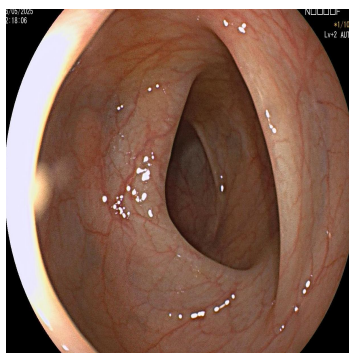

[7]Sigmoid Colon



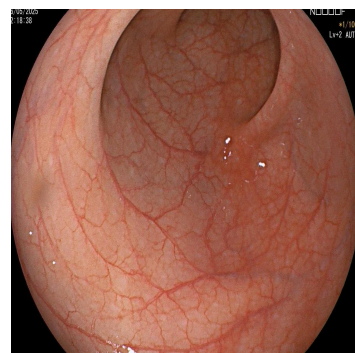

[8]Sigmoid Colon

Signature

นพ.กิตติพร กลิ่นขจร

Reported by EndoCAPTURE



โรงพยาบาลกมลาไสย

111 ตำบล กมลาไสย อำเภอบ้านดุง กมลาไสย อำเภอบ้านดุง ภาพสีนํ้า
46130

HN : 0010204

Name : นางนิลนภา สารุเม

Gender : หญิง

Age : 61 ปี

Operation Date : 16-05-2568 (12:03:20)

โครงการคัดกรองมะเร็งลำไส้ (Colonoscopy Screening)
Screening Report (Colonoscopy)



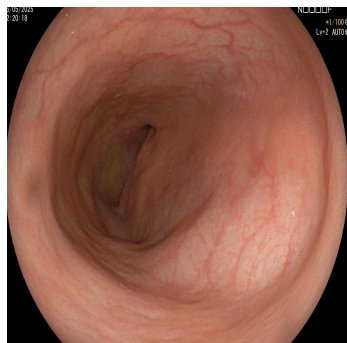

[9] Rectum



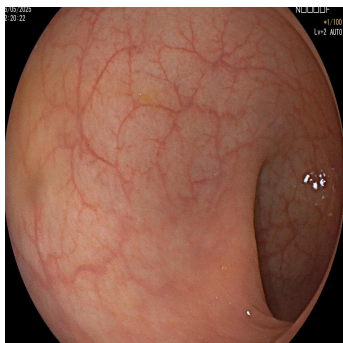

[10] Rectum



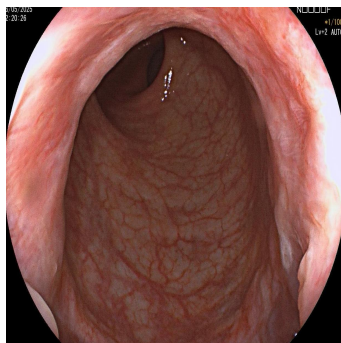

[11] Anal canal

Signature

พ.กิตติพร กลิ่นขจร

Reported by EndoCAPTURE