



โรงพยาบาลบมลาไสย

111 ตำบล บมลาไสย อำเภอ ตำบล บมลาไสย อำเภอบมลาไสย ภาพสินธุ์
46130

HN : 0017096

Name : น.ส.วรินทร์รัตน์ วงศ์ยะรา

Gender : หญิง

Age : 43 ปี

Operation Date : 16-05-2568 (13:29:14)

โครงการคัดกรองมะเร็งลำไส้ (Colonoscopy Screening) Screening Report (Colonoscopy)

ENDOSCOPIST

นพ.กิตติพร กลิ่นขจร

ASSISTANTS

N/A

ATTENDENT

PATIENT IN: 13:28:48

OPERATION TIME : 13:29:14 - 13:35:49 (6 Minutes)

WITHDRAWAL TIME : 13:34:25 - 13:35:49 (1 Minutes)

INSERTION TIME : 13:29:14 - 13:34:25 (5 Minutes)

PLACE :

ENDOSCOPE USED : medica SN 00000 [medica]

BRIEF HISTORY :

INDICATION : CRC screening

Fit Positive

ANESTHESIA : N/A

MEDICATION : N/A

BOWEL PREPARATION : Excellent

TECHNIQUE : None

FINDINGS:

Ana canal:	internal hemorrhoid grade1
Rectum:	Normal
Sigmoid Colon:	Normal
Descending Colon:	Normal
Splenic flexure:	Normal
Transverse Colon:	Normal
Hepatic flexure:	Normal
Ascending Colon:	Normal
Appendiceal Orifice:	Normal
Cecum:	Normal
Terminal ileum:	Normal

POST-DIAGNOSTIC

I842 Internal hemorrhoids without complication

PROCEDURE

4523 Colonoscopy

COMPLICATION : None Complication

ESTIMATED BLOOD LOSS : N/A

BLOOD TRANSFUSION : N/A

PLAN : N/A



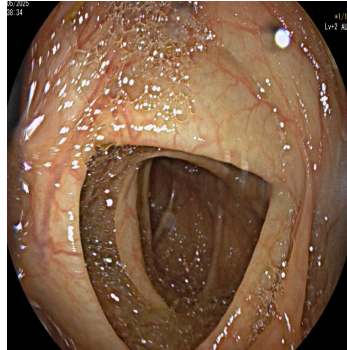

[1]Cecum



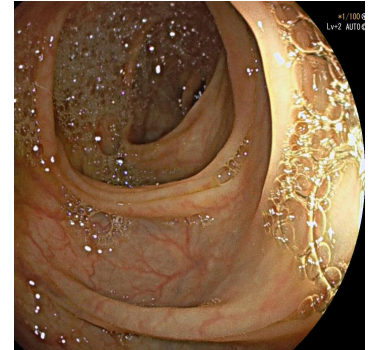

[2]Ascending Colon



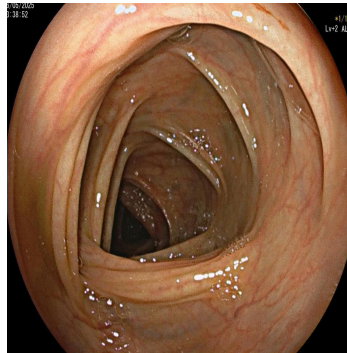

[3]Transverse Colon



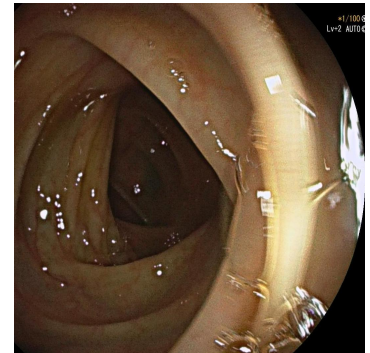

[4]Transverse Colon



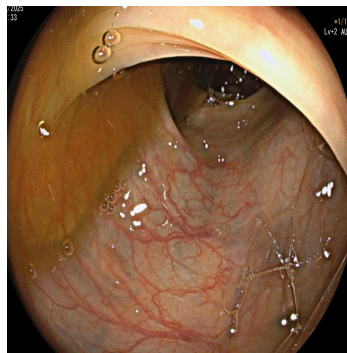

[5]Descending Colon



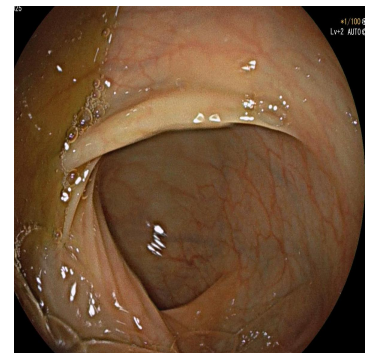

[6]Sigmoid Colon



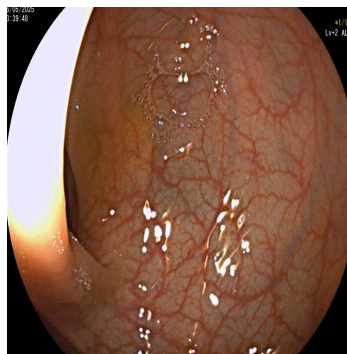

[7]Sigmoid Colon



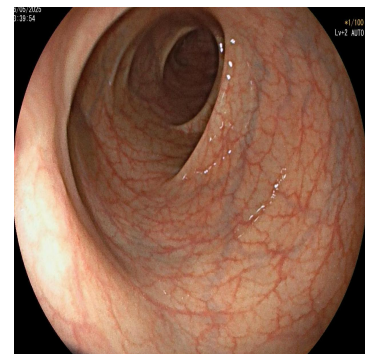

[8]Rectum

Signature

นพ.กิตติพร กลิ่นขจร

Reported by EndoCAPTURE



โรงพยาบาลกมลาไสย

111 ตำบล กมลาไสย อำเภอ ตำบล กมลาไสย อำเภอ กมลาไสย กาฬสินธุ์
46130

HN : 0017096

Name : น.ส.วรินทร์รัตน์ วงศ์ยะรา

Gender : หญิง

Age : 43 ปี

Operation Date : 16-05-2568 (13:29:14)

โครงการคัดกรองมะเร็งลำไส้ (Colonoscopy Screening)
Screening Report (Colonoscopy)



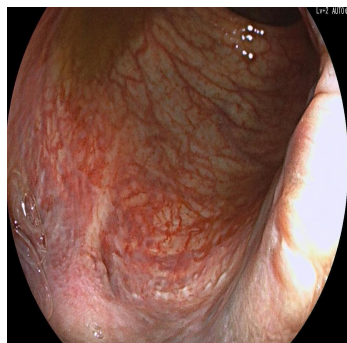

[9] Anal canal

Signature

พว.กิตติพร กลิ่นขจร

Reported by EndoCAPTURE