



โรงพยาบาลกมลาไสย

111 ตำบล กมลาไสย อำเภอบ้านดุง จังหวัดกาฬสินธุ์ 46130

HN : 0020837

Name : นางสาวมาร ราชมณเฑียร

Gender : หญิง

Age : 54 ปี

Operation Date : 15-05-2568 (15:11:38)

โครงการคัดกรองมะเร็งลำไส้ (Colonoscopy Screening)

Screening Report (Colonoscopy)

ENDOSCOPIST

พญ.จิตตราพร นิธิพรเดชะ

ASSISTANTS

N/A

ATTENDENT

PATIENT IN: 15:11:38

OPERATION TIME : 15:11:38 - 15:32:05 (20 Minutes)

WITHDRAWAL TIME : 15:20:39 - 15:32:05 (11 Minutes)

INSERTION TIME : 15:11:38 - 15:20:39 (9 Minutes)

PLACE :

ENDOSCOPE USED : medica SN 00000 [medica]

BRIEF HISTORY :

INDICATION : Fit Positive

ANESTHESIA : IV sedation

MEDICATION : N/A

BOWEL PREPARATION : Good

TECHNIQUE : None

FINDINGS:

Anal canal:

Normal

Rectum:

rectosigmoid polyp 2mm
NICE1

Sigmoid Colon:

Normal

Descending Colon:

Normal

Splenic flexure:

Normal

Transverse Colon:

Normal

Hepatic flexure:

sessile polyp NICE 1 2 mm

Ascending Colon:

Normal

Appendiceal Orifice:

Normal

Cecum:

Normal

Terminal ileum:

-

POST-DIAGNOSTIC

K635 Colonic polyp

K621 Rectal polyp

PROCEDURE

4542 Polypectomy

COMPLICATION : None Complication

ESTIMATED BLOOD LOSS : N/A

BLOOD TRANSFUSION : N/A

PLAN : N/A



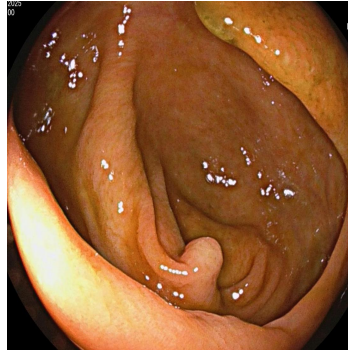

[1]



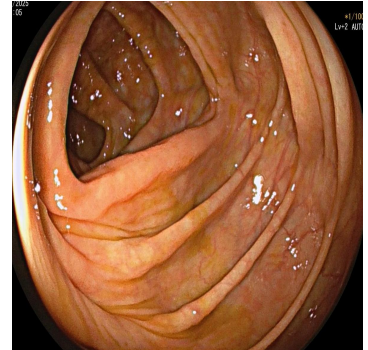

[2]



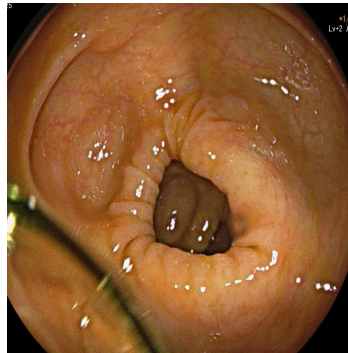

[3]



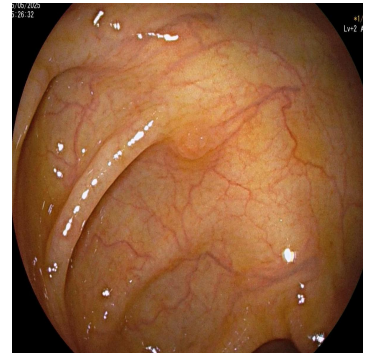

[4]



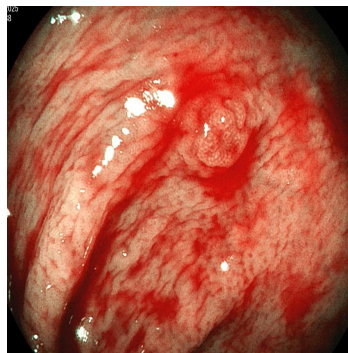

[5]



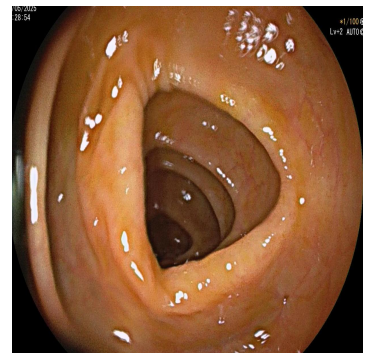

[6]



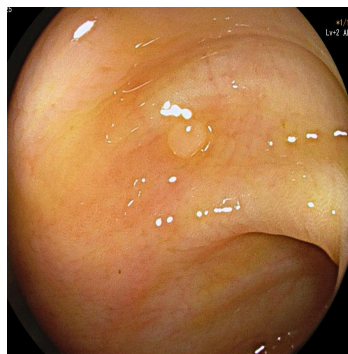

[7]



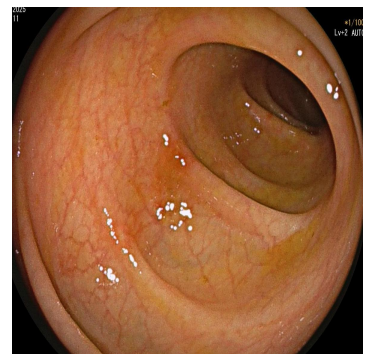

[8]

Signature

Signature

พญ.จิตตราพร นิธิพรเดชะ

Reported by EndoCAPTURE



โรงพยาบาลกมลาไสย

111 ตำบล กมลาไสย อำเภอ ตำบล กมลาไสย อำเภอ กมลาไสย กาฬสินธุ์
46130

HN : 0020837

Name : นางสมภาร ราชมณเฑียร

Gender : หญิง

Age : 54 ปี

Operation Date : 15-05-2568 (15:11:38)

โครงการคัดกรองมะเร็งลำไส้ (Colonoscopy Screening)
Screening Report (Colonoscopy)



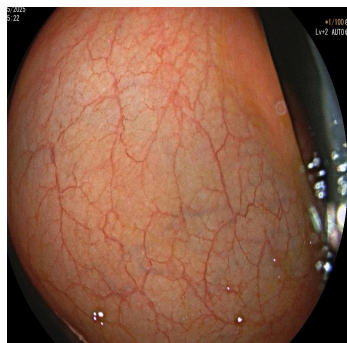

[9]

Signature

พญ.จิตตราพร นิธิพรเดชะ

Reported by EndoCAPTURE