



โรงพยาบาลกมลาไสย

111 ตำบล กมลาไสย อำเภอ ตำบล กมลาไสย อำเภอ กมลาไสย ภาพสินธุ์
46130

HN : 0138067

Name : นายประสิทธิ์ ถิ่นละอ

Gender : ชาย

Age : 57 ปี

Operation Date : 15-05-2568 (15:40:23)

โครงการคัดกรองมะเร็งลำไส้ (Colonoscopy Screening)

Screening Report (Colonoscopy)

ENDOSCOPIST

พญ.จิตตราพร นิธิพรเดชะ

ASSISTANTS

N/A

ATTENDENT

PATIENT IN: 15:35:12

OPERATION TIME : 15:40:23 - 15:49:06 (8 Minutes)

WITHDRAWAL TIME : 15:45:43 - 15:49:06 (3 Minutes)

INSERTION TIME : 15:40:23 - 15:45:43 (5 Minutes)

PLACE :

ENDOSCOPE USED : medica SN 00000 [medica]

BRIEF HISTORY :

INDICATION : Fit Positive

ANESTHESIA : IV sedation

MEDICATION : N/A

BOWEL PREPARATION : Good

TECHNIQUE : None

FINDINGS:

Anal canal: Normal
Rectum: Normal
Sigmoid Colon: diverticulosis
Descending Colon: diverticulosis
Splenic flexure: Normal
Transverse Colon: Normal
Hepatic flexure: sessile polyp 2 mm NICE 1
Ascending Colon: diverticulosis
Appendiceal Orifice: Normal
Cecum: Normal
Terminal ileum: -

POST-DIAGNOSTIC

K635 Colonic polyp

K573 Diverticulitis/Diverticulosis/Diverticulum

PROCEDURE

4542 Polypectomy

COMPLICATION : None Complication

ESTIMATED BLOOD LOSS : N/A

BLOOD TRANSFUSION : N/A

PLAN : N/A



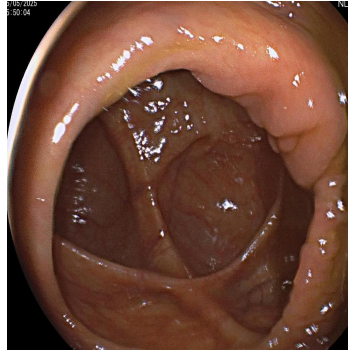

[1]



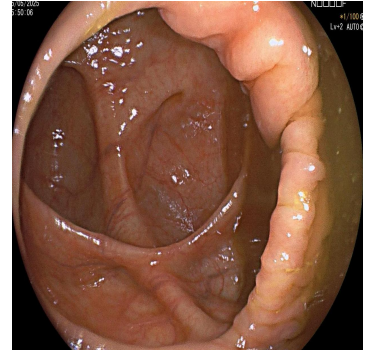

[2]



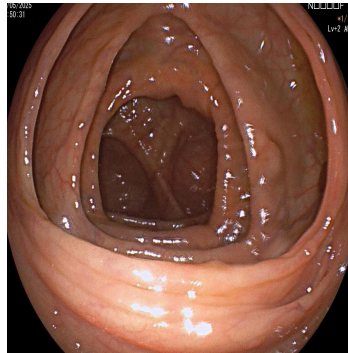

[3]



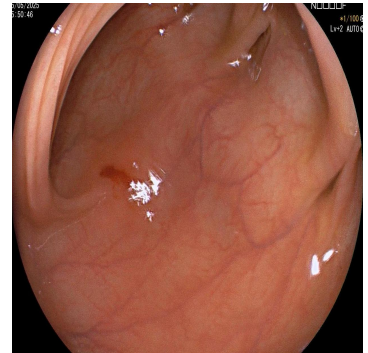

[4]



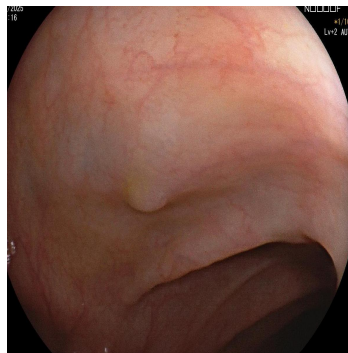

[5]



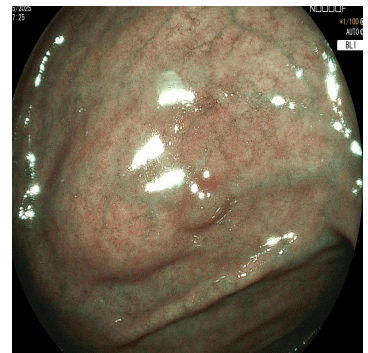

[6]



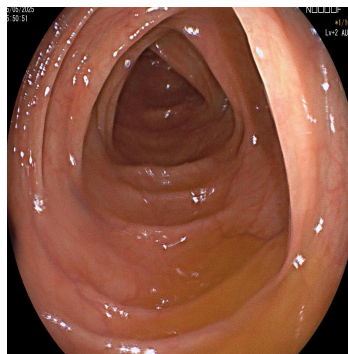

[7]



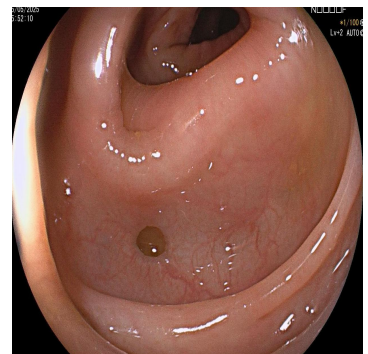

[8]

Signature

Signature

พญ.จิตตราพร นิธิพรเดชะ

Reported by EndoCAPTURE



โรงพยาบาลกมลาไสย

111 ตำบล กมลาไสย อำเภอ ตำบล กมลาไสย อำเภอ กมลาไสย กาฬสินธุ์
46130

HN : 0138067

Name : นายประสิทธิ์ ถิ่นละอ

Gender : ชาย

Age : 57 ปี

Operation Date : 15-05-2568 (15:40:23)

โครงการคัดกรองมะเร็งลำไส้ (Colonoscopy Screening)
Screening Report (Colonoscopy)



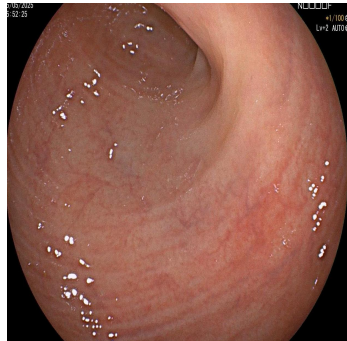

[9]



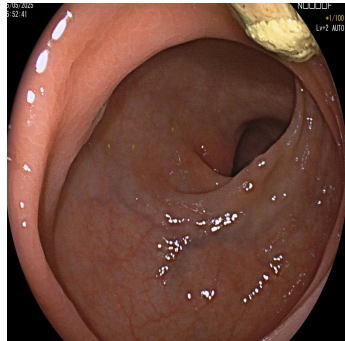

[10]

Signature

พญ.จิตตราพร นีธิพรเดชะ

Reported by EndoCAPTURE