



โรงพยาบาลบางตลาด

87 หมู่ที่ 20 ถนน ศรีจันทร์ ตำบล บางตลาด อำเภอยางตลาด กาฬสินธุ์ 46120

HN : 5201772

Name : นายทองดา ภูชะหาร

Gender : ชาย

Age : 59 ปี

Operation Date : 29-05-2568 (10:21:00)

โครงการคัดกรองมะเร็งลำไส้ (Colonoscopy Screening)

Screening Report (Colonoscopy)

ENDOSCOPIST

ASSISTANTS

ATTENDENT

นายแพทย์จักรกริช เลื่อนคำแสน วิชากรณ, นวรัตน์, ธีรพงศ์

PATIENT IN: 10:20:00

OPERATION TIME : 10:21:00 - 11:07:00 (46 Minutes)

WITHDRAWAL TIME : 10:32:00 - 11:07: (35 Minutes)

INSERTION TIME : 10:21:00 - 10:32:00 (11 Minutes)

PLACE :

ENDOSCOPE USED :

BRIEF HISTORY :

INDICATION : Fit Positive

ANESTHESIA : IV sedation ประทึ

MEDICATION : N/A

Boston Bowel Prep Score : -

BOWEL PREPARATION : Good

TECHNIQUE : None

FINDINGS:

Anal canal: normal

Rectum: polyp 8 mm at upper rectum

Sigmoid Colon: polyp at 40 cm xII , polyp at 30 cm NICE II

Descending Colon: normal

Splenic flexure: normal

Transverse Colon: polyp 7 mm, NICE I at mid transverse colon

Hepatic flexure: normal

Ascending Colon: polyp 5 mm NICE I at ascending

POST-DIAGNOSTIC

K635 Colonic polyp

PROCEDURE

4523 Colonoscopy

4542 Polypectomy

COMPLICATION : None Complication

ESTIMATED BLOOD LOSS : N/A

BLOOD TRANSFUSION : N/A

PLAN : N/A



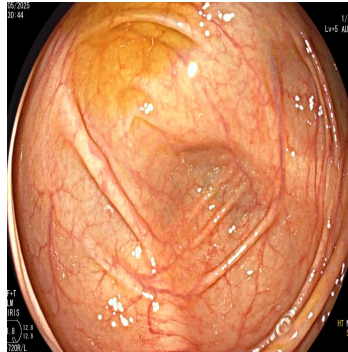

[1]Cecum



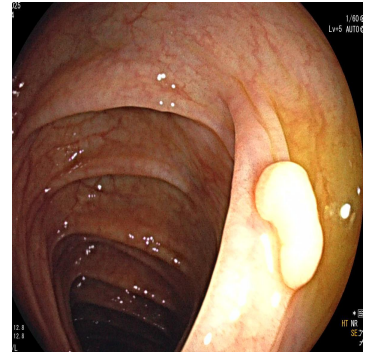

[2]Ascending Colon



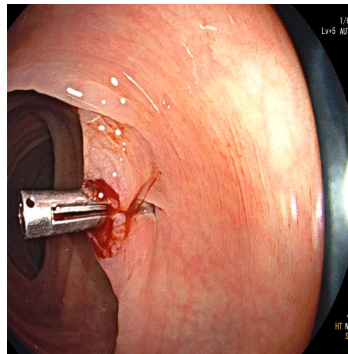

[3]Transverse Colon



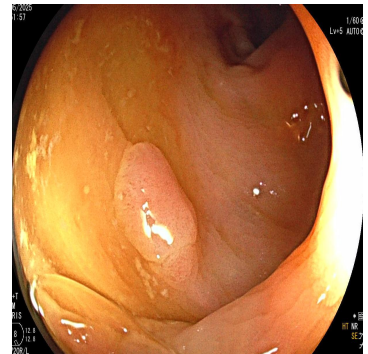

[4]Sigmoid Colon proximal sigmoid



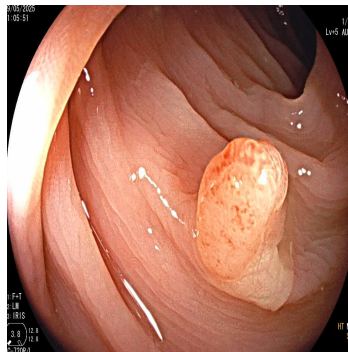

[5]Sigmoid Colon distal sigmoid



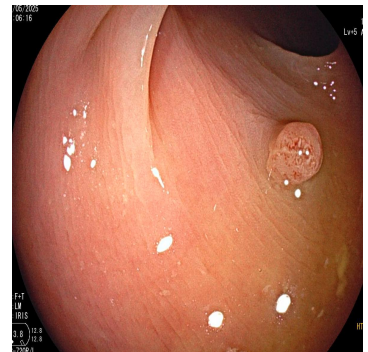

[6]Rectum upper rectum



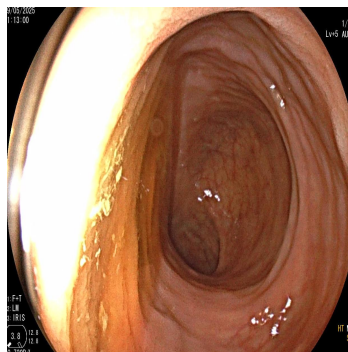

[7]Rectum

Signature _____ นายแพทย์จักรกริช เลื่อนคำแสน

Reported by EndoCAPTURE