



โรงพยาบาลบางตลาด

87 หมู่ที่ 20 ถนน ศรีจันทร์ ตำบล บางตลาด อำเภอยางตลาด กาฬสินธุ์ 46120

HN : 5308722

Name : นางทองเหรียญ ศรีโสดา

Gender : หญิง

Age : 76 ปี

Operation Date : 25-05-2568 (15:29:15)

โครงการคัดกรองมะเร็งลำไส้ (Colonoscopy Screening)

Screening Report (Colonoscopy)

ENDOSCOPIST

นพ.บัญชา ปัทธารัตน์

ASSISTANTS

ปัทมา,ธีรพงศ์,พัริดา

ATTENDENT

PATIENT IN: 15:28:30

OPERATION TIME : 15:29:15 - 16:00:00 (30 Minutes)

WITHDRAWAL TIME : 15:36:25 - 16:00:00 (23 Minutes)

INSERTION TIME : 15:29:15 - 15:36:25 (7 Minutes)

PLACE :

ENDOSCOPE USED :

BRIEF HISTORY :

INDICATION :

ANESTHESIA : IV sedation

ศุภลักษณ์/ว.สชต

MEDICATION : Propofol

PRE-DIAGNOSTIC : stool occult blood+

BOWEL PREPARATION : Good

TECHNIQUE : None

FINDINGS:

Anal canal:

N/A

Rectum:

Large sessile polyp 20 mm at 5 cm from AV, plan set Transanal excision

Sigmoid Colon:

predunculate polyp 10 mm at 30 cm from AV, polypectomy was done

Descending Colon:

multiple sessile polyp 5-10 mm, polypectomy was done

Splenic flexure:

Normal

Transverse Colon:

multiple sessile polyp 5-10 mm, polypectomy was done

Hepatic flexure:

Normal

Ascending Colon:

multiple sessile polyp 5-8 mm, polypectomy was done

Appendiceal Orifice:

Normal

Cecum:

Normal

Terminal ileum:

N/A

POST-DIAGNOSTIC

C20 CA Rectum

K635 Colonic polyp

Diverticulosis/Diverticulum

PROCEDURE

4523 Colonoscopy

4542 Polypectomy

Hemoclip 3 pcs. 4543 Adrenalin injection

SPECIMEN : polyp colon Bottle

COMPLICATION : None Complication

ESTIMATED BLOOD LOSS : N/A

BLOOD TRANSFUSION : N/A

PLAN : N/A



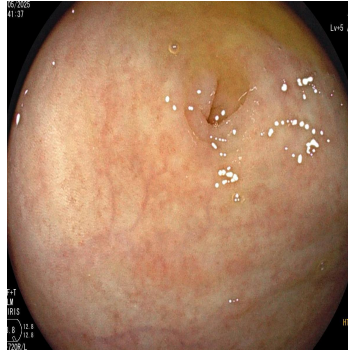

[1]Cecum



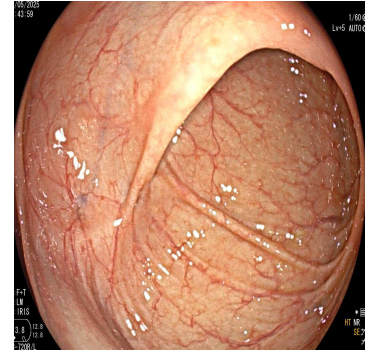

[2]Ascending Colon



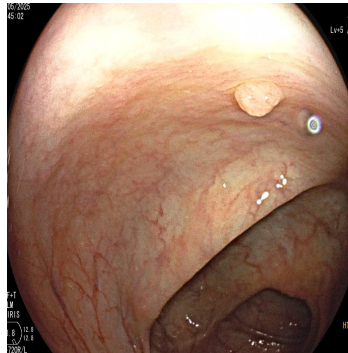

[3]Ascending Colon



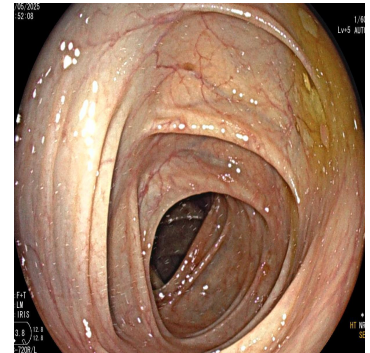

[4]Transverse Colon



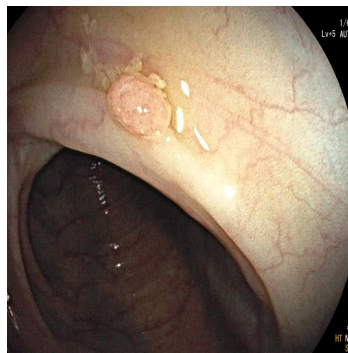

[5]Transverse Colon



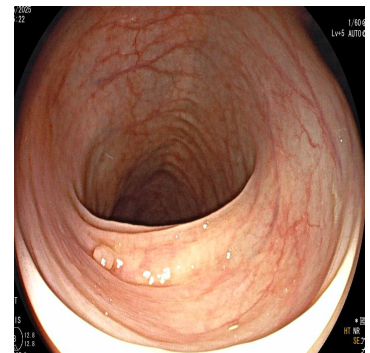

[6]Descending Colon



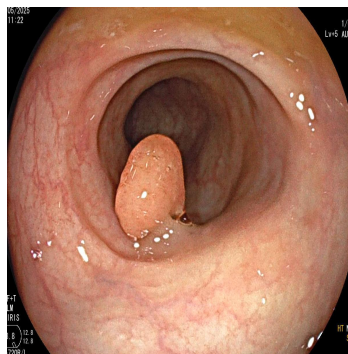

[7]Descending Colon



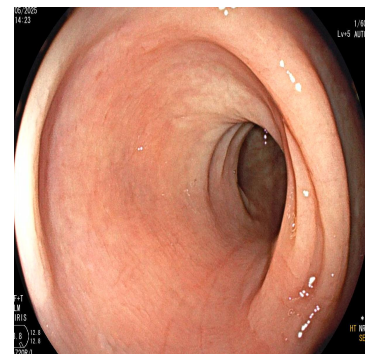

[8]Sigmoid Colon

Signature _____ นพ.บัญชา ปัทธารัตน์

Reported by EndoCAPTURE



โรงพยาบาลยางตลาด

87 หมู่ที่ 20 ถนน ศรีจันทร์ ตำบล ยางตลาด อำเภอยางตลาด กาฬสินธุ์ 46120

HN : 5308722

Name : นางทองเหรียญ ศรีโสภา

Gender : หญิง

Age : 76 ปี

Operation Date : 25-05-2568 (15:29:15)

โครงการคัดกรองมะเร็งลำไส้ (Colonoscopy Screening)

Screening Report (Colonoscopy)



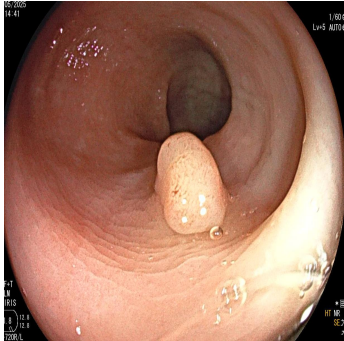

[9] Sigmoid Colon



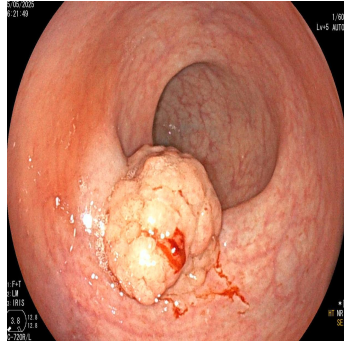

[10] Rectum

Signature _____ นพ.บัญชา ภัตถารัตน์

Reported by EndoCAPTURE