



โรงพยาบาลยางตลาด

87 หมู่ที่ 20 ถนน ศรีจันทร์ ตำบล ยางตลาด อำเภอยางตลาด กาฬสินธุ์ 46120

HN : 5407511

Name : เสรี หนูภักดี

Gender : ชาย

Age : 73 ปี

Operation Date : 11-07-2568 (22:10:00)

โครงการคัดกรองมะเร็งลำไส้ (Colonoscopy Screening)

Screening Report (EGD)

ENDOSCOPIST

ASSISTANTS

ATTENDENT

นายแพทย์จักรกริช เลื่อนคำแสน N/A

OPERATION TIME : 22:10:00 - 22:25:00 (15 Minutes)

PLACE :

ENDOSCOPE USED :

BRIEF HISTORY : UGIB c anemia

INDICATION : GI Bleeding

ANESTHESIA : Topical

MEDICATION : 10% Xylocain spray

PRE-DIAGNOSTIC : UGIB

GASTRIC CONTENT : Bile
Clear

FINDINGS:

Oropharynx:	Normal
Larynx:	Normal
Esophagus:	Normal
EG Junction:	Normal
Cardia:	Normal
Fundus:	Normal
Body:	Normal
Incisura:	Normal
Antrum:	Normal
Pylorus:	Normal
Duodenal Bulb:	small polyp at 1st part
2nd part Duo.:	Normal
Duodenum:	Normal
Ampulla:	Normal

POST-DIAGNOSTIC

K317 Duodenal polyp

PROCEDURE

4413 EGD

RAPID UREASE TEST : Negative (-)

COMPLICATION : None Complication

PLAN : suspected LGIB



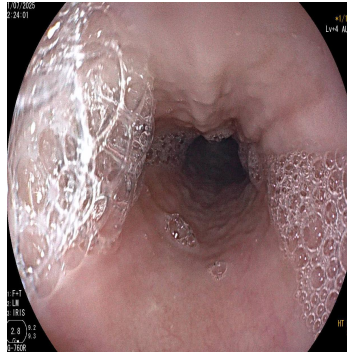

[1]Esophagus



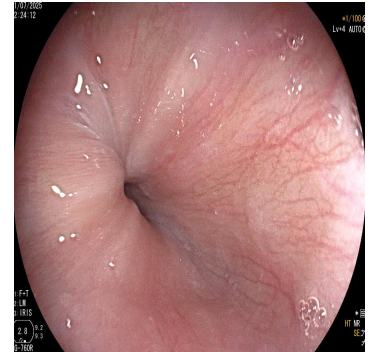

[2]EG Junction



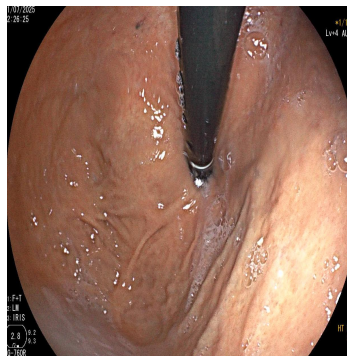

[3]Fundus



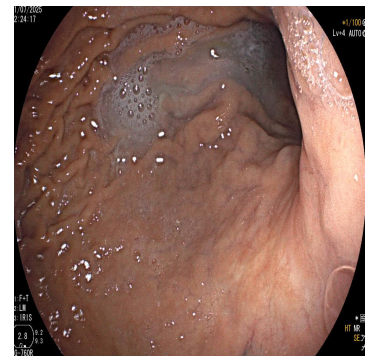

[4]Body



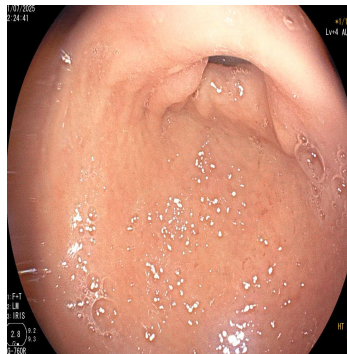

[5]Antrum



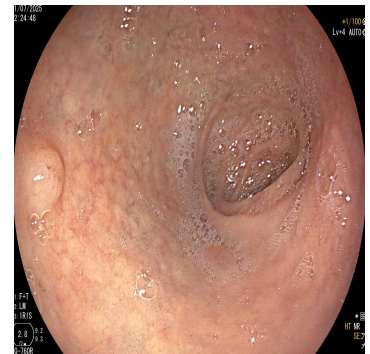

[6]Duodenal Bulb
small polyp



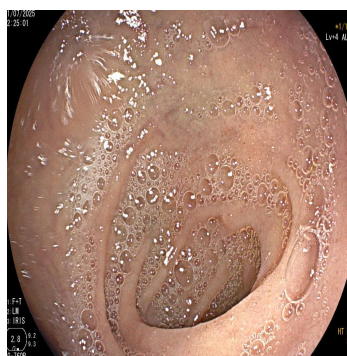

[7]Duodenum



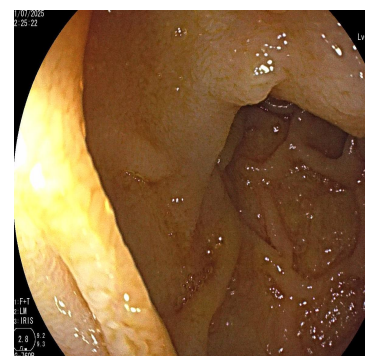

[8]2nd part Duo.

Signature _____ นายแพทย์จักรกริช เลื่อนคำแสน

Reported by EndoCAPTURE