



โรงพยาบาลยางตลาด

87 หมู่ที่ 20 ถนน ศรีจันทร์ ตำบล ยางตลาด อำเภอยางตลาด กาฬสินธุ์ 46120

HN : 5407511

Name : เสรี หนูภักดี

Gender : ชาย

Age : 73 ปี

Operation Date : 22-07-2568 (18:10:00)

โครงการคัดกรองมะเร็งลำไส้ (Colonoscopy Screening) Screening Report (EGD)

ENDOSCOPIST

นพ.ชัยวัฒน์ ภัณฑุคำ

ASSISTANTS

ศุภาพิชญ์, ปัทมา, สุทธิดา

ATTENDENT

OPERATION TIME : 18:10:00 - 18:15:00 (5 Minutes)

PLACE :

ENDOSCOPE USED :

BRIEF HISTORY :

INDICATION : GI Bleeding

ANESTHESIA : Topical

MEDICATION : 10% Xylocain spray

GASTRIC CONTENT : Clear

FINDINGS:

Oropharynx: Normal

Larynx: Normal

Esophagus: Normal

EG Junction: Normal

Cardia: Normal

Fundus: Normal

Body: Normal

Incisura: Normal

Antrum: antral gastritis , seen metallic clip

Pylorus: Normal

Duodenal Bulb: small duodenal polyp

2nd part Duo.: Normal

Duodenum: Normal

Ampulla: Normal

POST-DIAGNOSTIC

K295 Chronic gastritis

K317 Duodenal polyp

PROCEDURE

4413 EGD

RAPID UREASE TEST : Not done

COMPLICATION : No Immediate Complication

PLAN : N/A



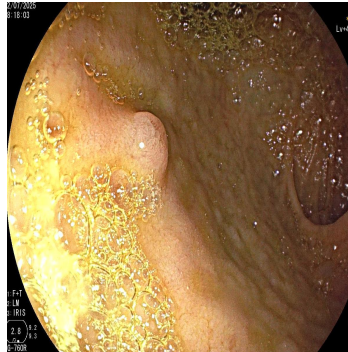

[1]Duodenal Bulb



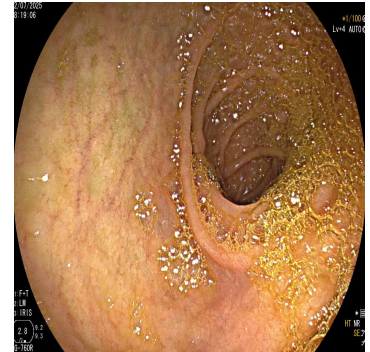

[2]Duodenal Bulb



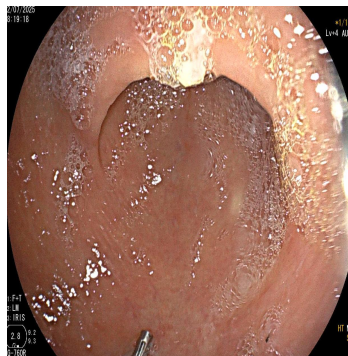

[3]Antrum



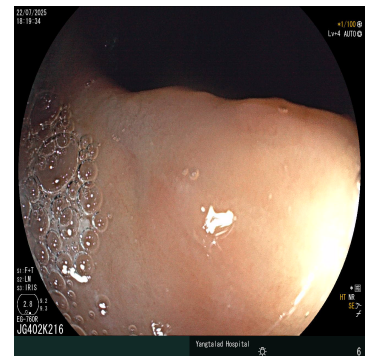

[4]Incisura



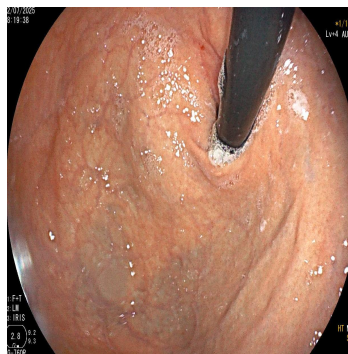

[5]Fundus



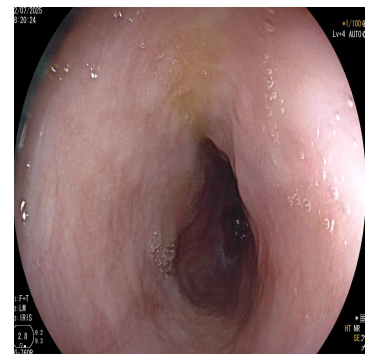

[6]Esophagus



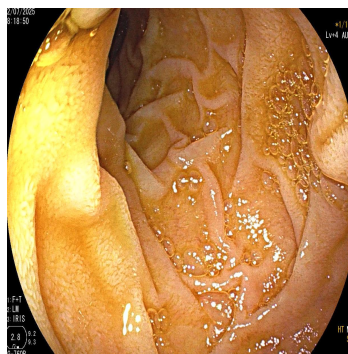

[7]2nd part Duo.

Signature _____ นพ.ชัยวัฒน์ ภัณฑุคำ

Reported by EndoCAPTURE