



โรงพยาบาลยางตลาด

87 หมู่ที่ 20 ถนน ศรีจันทร์ ตำบล ยางตลาด อำเภอยางตลาด กาฬสินธุ์ 46120

HN : 5407511

Name : เสรี หนูภักดี

Gender : ชาย

Age : 73 ปี

Operation Date : 24-07-2568 (09:08:00)

## โครงการคัดกรองมะเร็งลำไส้ (Colonoscopy Screening)

### Screening Report (Colonoscopy)

#### ENDOSCOPIST

นพ.ชัยวัฒน์ ภัณฑุญาคำ

#### ASSISTANTS

นิภัชกานต์, นวรัตน์, ธีรพงศ์

#### ATTENDENT

PATIENT IN: 09:00:00

OPERATION TIME : 09:08:00 - 09:28:00 ( 20 Minutes )

WITHDRAWAL TIME : 09:26:00 - 09:28:00 ( 2 Minutes )

INSERTION TIME : 09:08:00 - 09:26:00 ( 18 Minutes )

PLACE :

ENDOSCOPE USED :

BRIEF HISTORY : ถ่ายดำ 1 เดือน

INDICATION : LGIB

ANESTHESIA : IV sedation

เสาวนีย์

MEDICATION : N/A

PRE-DIAGNOSTIC : UGIB

Boston Bowel Prep Score : -

BOWEL PREPARATION : None

TECHNIQUE : None

FINDINGS:

Anal canal:

Rectum:

Normal  
small sessile polyp 2 mm  
at lower rectum about 5  
cm from AV

Sigmoid Colon:

Descending Colon:

Splenic flexure:

Transverse Colon:

Hepatic flexure:

Ascending Colon:

Appendiceal Orifice:

Cecum:

Terminal ileum:

multiple diverticulosis  
multiple diverticulosis  
multiple diverticulosis  
multiple diverticulosis  
multiple diverticulosis  
multiple diverticulosis  
multiple diverticulosis  
multiple diverticulosis

POST-DIAGNOSTIC

K573 Diverticulitis/Diverticulosis/Diverticulum

K621 Rectal polyp

PROCEDURE

4523 Colonoscopy

4542 Polypectomy

COMPLICATION : No Immediate Complication

ESTIMATED BLOOD LOSS : 1 ml.

BLOOD TRANSFUSION : N/A

PLAN : N/A



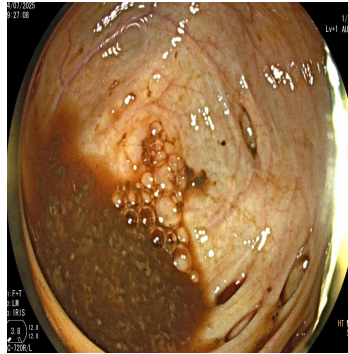

[1]Cecum



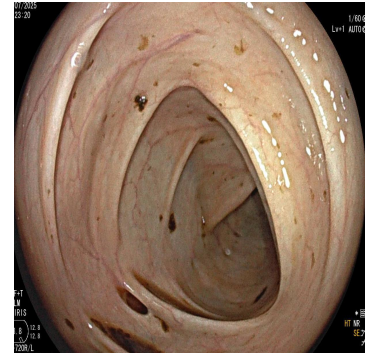

[2]Transverse Colon



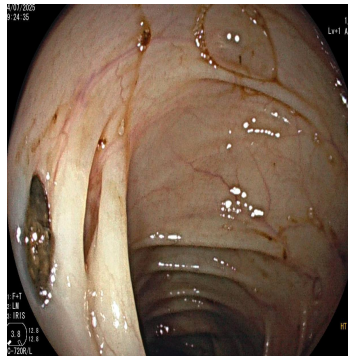

[3]Splenic flexure



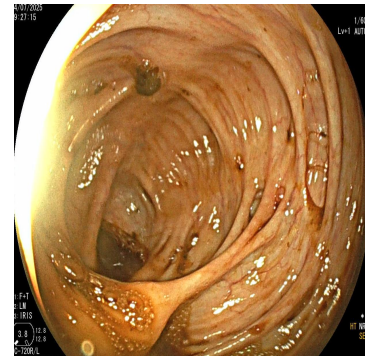

[4]Ascending Colon



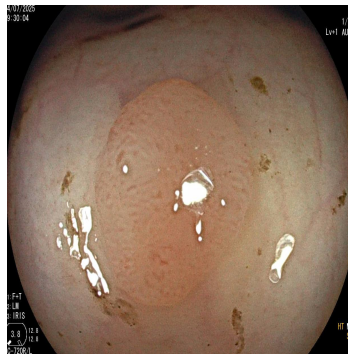

[5]Rectum



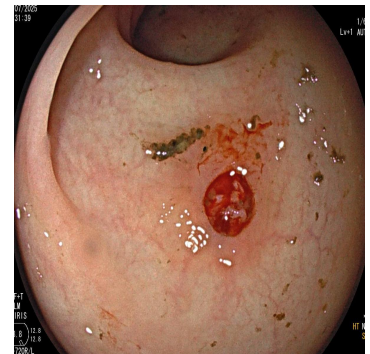

[6]Rectum



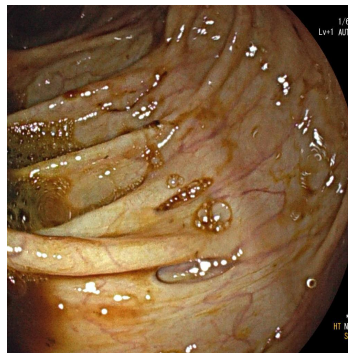

[7]Hepatic flexure

Signature \_\_\_\_\_ นพ.ชัยวัฒน์ ภัณฑุญาคำ

Reported by EndoCAPTURE