



โรงพยาบาลยางตลาด

87 หมู่ที่ 20 ถนน ศรีจันทร์ ตำบล ยางตลาด อำเภอยางตลาด ภาพสินธุ์ 46120

HN : 5407576

Name : นายจันดี เหล่าศรีคำ

Gender : ชาย

Age : 78 ปี

Operation Date : 22-06-2568 (16:15:)

โครงการคัดกรองมะเร็งลำไส้ (Colonoscopy Screening) Screening Report (EGD)

ENDOSCOPIST

ASSISTANTS

ATTENDENT

นายแพทย์จักรกริช เลื่อนคำแสน ธีรพงศ์, ปัทมา, ศุภาพิชญ์

OPERATION TIME : 16:15:00 - 16:25:00 (10 Minutes)

PLACE :

ENDOSCOPE USED :

BRIEF HISTORY :

INDICATION : GI Bleeding

ANESTHESIA : Topical ธีรพงศ์

MEDICATION : 10% Xylocain spray

GASTRIC CONTENT : Blood

FINDINGS:

Oropharynx: Normal

Larynx: Normal

Esophagus: Normal

EG Junction: Normal

Cardia: Normal

Fundus: Normal

Body: Normal

Incisura: Normal

Antrum: Clean base ulcer --> AD injected +clip

Pylorus: Normal

Duodenal Bulb: DU with blood oozing --> AD injected +clip

2nd part Duo.: Normal

Duodenum: Normal

Ampulla: Normal

POST-DIAGNOSTIC

K260 DU bleeding

GU at antrum

PROCEDURE

4413 EGD

Adrenalin injection 2 ml. Hemoclip 3 pcs.

RAPID UREASE TEST : Not done

COMPLICATION :

PLAN : N/A



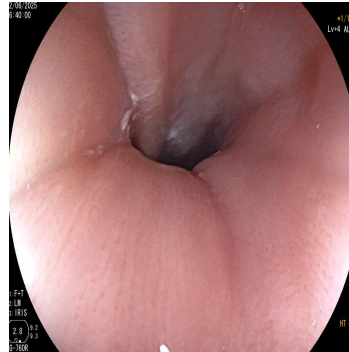

[1]Esophagus



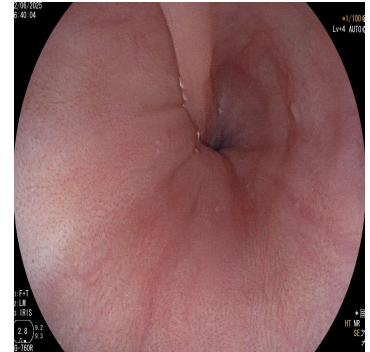

[2]EG Junction



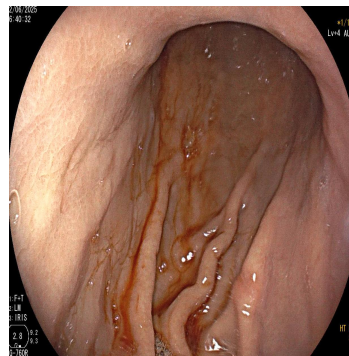

[3]Body



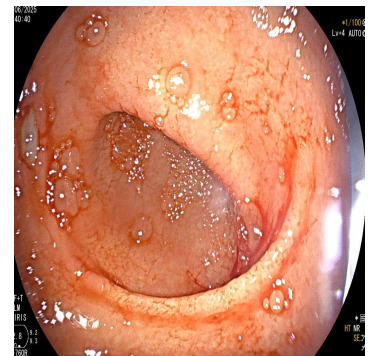

[4]Antrum



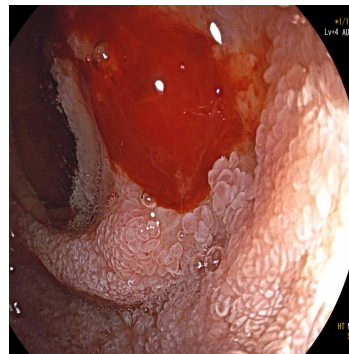

[5]Duodenal Bulb



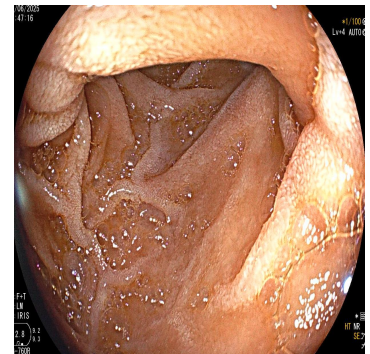

[6]2nd part Duo.



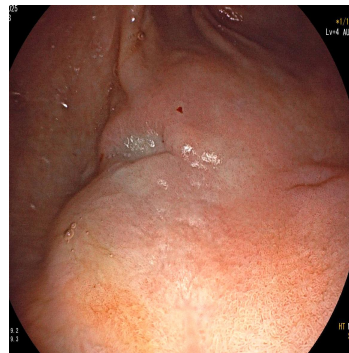

[7]Antrum



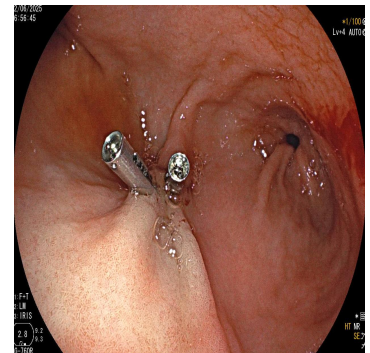

[8]Antrum

Signature _____ นายแพทย์จักรกริช เลื่อนคำแสน

Reported by EndoCAPTURE



โรงพยาบาลยางตลาด

87 หมู่ที่ 20 ถนน ศรีจันทร์ ตำบล ยางตลาด อำเภอยางตลาด ภาพสินธุ์ 46120

HN : 5407576

Name : นายจันดี เหล่าศรีคำ

Gender : ชาย

Age : 78 ปี

Operation Date : 22-06-2568 (16:15:)

โครงการคัดกรองมะเร็งลำไส้ (Colonoscopy Screening)
Screening Report (EGD)



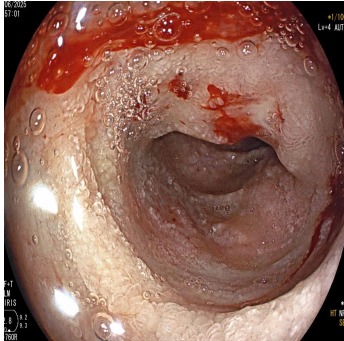

[9] Duodenal Bulb



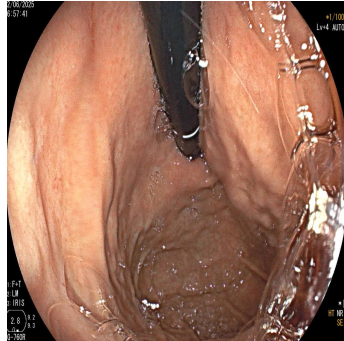

[10] Fundus

Signature _____ นายแพทย์จักรกริช เลื่อนคำแสน

Reported by EndoCAPTURE