



โรงพยาบาลยางตลาด

87 หมู่ที่ 20 ถนน ศรีจันทร์ ตำบล ยางตลาด อำเภอยางตลาด ภาพสินธุ์ 46120

HN : 5409335

Name : นางบุญถม จันทรรัตน์

Gender : หญิง

Age : 74 ปี

Operation Date : 12-06-2568 (16:54:)

## โครงการคัดกรองมะเร็งลำไส้ (Colonoscopy Screening)

### Screening Report (Colonoscopy)

#### ENDOSCOPIST

#### ASSISTANTS

#### ATTENDENT

นายแพทย์จักรกริช เลื่อนคำแสน ปัทมา,สุชานันท์,ธีรพงศ์

PATIENT IN: 16:50:00

OPERATION TIME : 16:54:00 - 17:10:00 ( 16 Minutes )

WITHDRAWAL TIME : 16:56: - 17:10:00 (14 Minutes)

INSERTION TIME : 16:54:00 - 16:56:00 ( 2 Minutes )

PLACE :

ENDOSCOPE USED :

BRIEF HISTORY :

INDICATION : Fit Positive

ANESTHESIA : IV sedation

ศุภลักษณ์

MEDICATION : N/A

BOWEL PREPARATION : Good

TECHNIQUE : None

FINDINGS:

Anal canal: Normal

Rectum: Normal

Sigmoid Colon: Normal

Descending Colon: polyp 5 mm NICE I --> polypectomy

Splenic flexure: Normal

Transverse Colon: polyp 5 mm NICE I --> polypectomy

Hepatic flexure: Normal

Ascending Colon: sessile polyp 10 mm, NICEII, polyp 5 mm NICE I --> polypectomy

Appendiceal Orifice: Normal

Cecum: Normal

Terminal ileum: Normal

POST-DIAGNOSTIC

K635 Colonic polyp

PROCEDURE

4523 Colonoscopy

4542 Polypectomy

Hemoclip 3 pcs.

COMPLICATION : None Complication

ESTIMATED BLOOD LOSS : N/A

BLOOD TRANSFUSION : N/A

PLAN : N/A



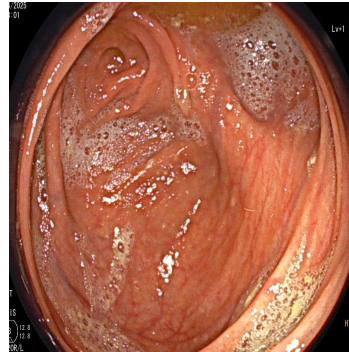

[1]Cecum



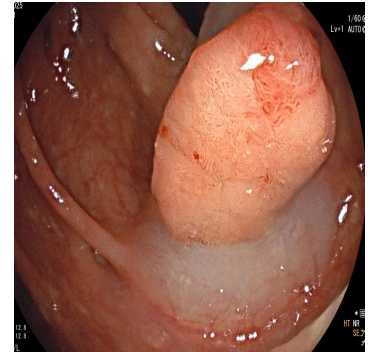

[2]Ascending Colon



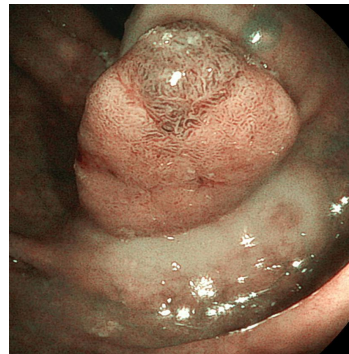

[3]Ascending Colon



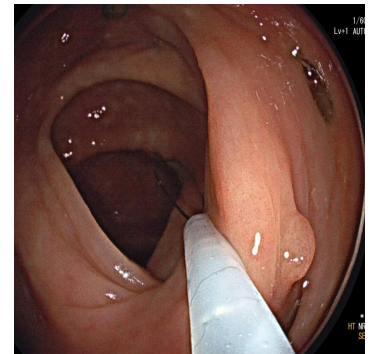

[4]Ascending Colon



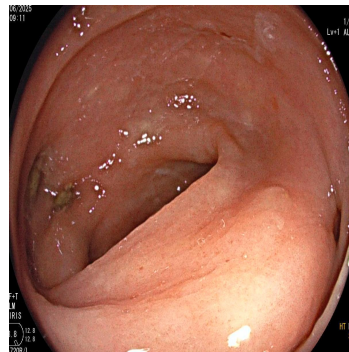

[5]Transverse Colon



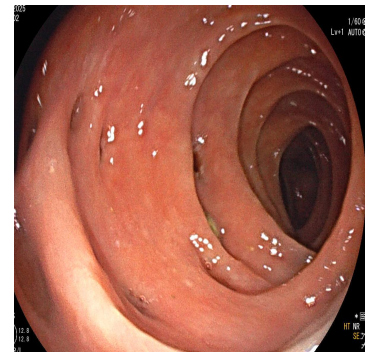

[6]Transverse Colon



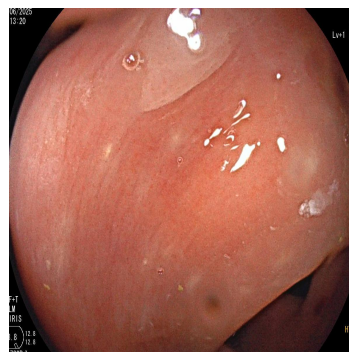

[7]Descending Colon



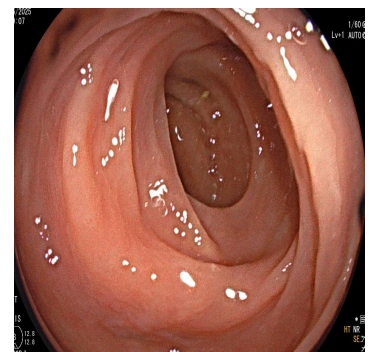

[8]Sigmoid Colon

Signature \_\_\_\_\_ นายแพทย์จักรกริช เลื่อนคำแสน

Reported by EndoCAPTURE



โรงพยาบาลยางตลาด

87 หมู่ที่ 20 ถนน ศรีจันทร์ ตำบล ยางตลาด อำเภอยางตลาด ภาพสีนํรุ 46120

HN : 5409335

Name : นางบุญถม จันทรรัตน์

Gender : หญิง

Age : 74 ปี

Operation Date : 12-06-2568 (16:54:)

โครงการคัดกรองมะเร็งลำไส้ (Colonoscopy Screening)  
Screening Report (Colonoscopy)



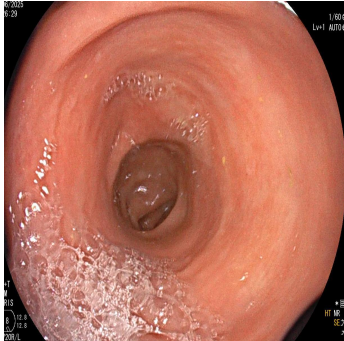

[9] Rectum



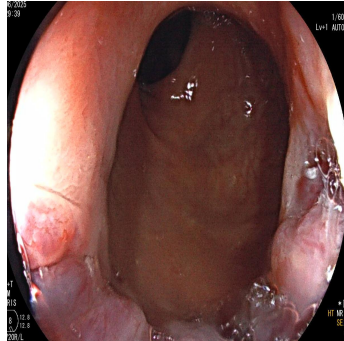

[10] Anal canal

Signature\_\_\_\_\_ นายแพทย์จักรกริช เลื่อนคำแสน

Reported by EndoCAPTURE