



โรงพยาบาลยางตลาด

87 หมู่ที่ 20 ถนน ศรีจันทร์ ตำบล ยางตลาด อำเภอยางตลาด ภาพสินธุ์ 46120

HN : 5413631

Name : นางคำปวี เสนาะวาที

Gender : หญิง

Age : 68 ปี

Operation Date : 26-05-2568 (10:20:)

## โครงการคัดกรองมะเร็งลำไส้ (Colonoscopy Screening) Screening Report (EGD)

### ENDOSCOPIST

### ASSISTANTS

### ATTENDENT

นายแพทย์จักรกริช เลื่อนคำแสน สุขานันท์/ พาริดา/ธีระพงศ์

OPERATION TIME : 10:20:00 - 10:27:00 ( 7 Minutes )

PLACE :

ENDOSCOPE USED :

BRIEF HISTORY : Dysphagia

INDICATION : Dysphagia

ANESTHESIA : Topical  
LA

MEDICATION : 10% Xylocain spray

PRE-DIAGNOSTIC : Dysphagia

GASTRIC CONTENT : Clear

FINDINGS:

Oropharynx:

Normal

Larynx:

Normal

Esophagus:

Normal

EG Junction:

GERD

Cardia:

Normal

Fundus:

gastritis

Body:

gastritis

Incisura:

gastritis

Antrum:

gastritis

Pylorus:

Normal

Duodenal Bulb:

Normal

2nd part Duo.:

Normal

Duodenum:

Normal

Ampulla:

Normal

POST-DIAGNOSTIC

K219 GERD without esophagitis

Diffuse gastritis

PROCEDURE

4413 EGD

RAPID UREASE TEST : Negative (-)

COMPLICATION : No Immediate Complication

PLAN : N/A



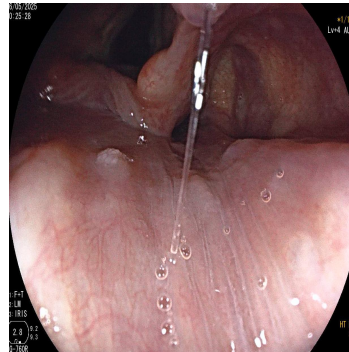

[1]Larynx



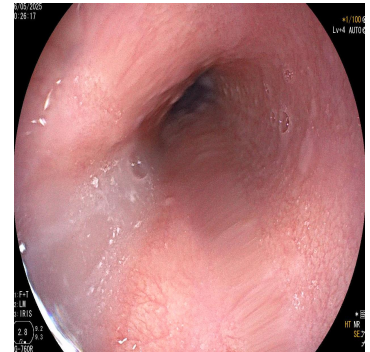

[2]Esophagus



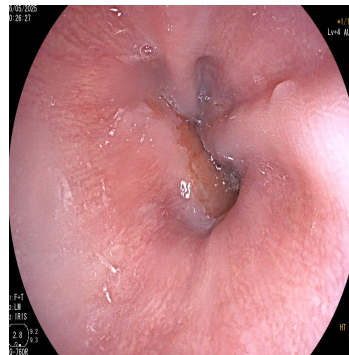

[3]EG Junction



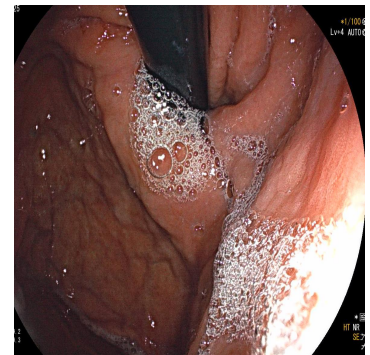

[4]EG Junction



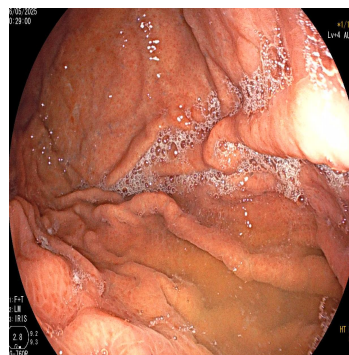

[5]Fundus



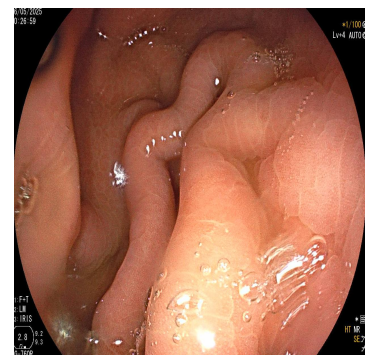

[6]Body



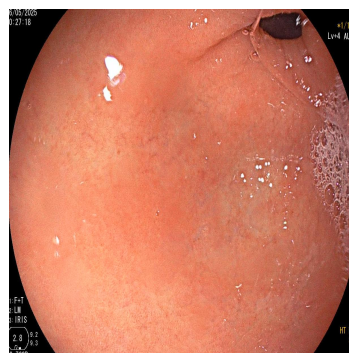

[7]Pylorus



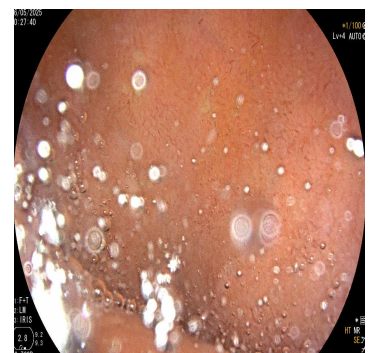

[8]Duodenal Bulb

Signature \_\_\_\_\_ นายแพทย์จักรกริช เลื่อนคำแสน

Reported by EndoCAPTURE