



โรงพยาบาลยางตลาด

87 หมู่ที่ 20 ถนน ศรีจันทร์ ตำบล ยางตลาด อำเภอยางตลาด กาฬสินธุ์ 46120

HN : 5414636

Name : นางบัณฑิต ภูจิตทอง

Gender : หญิง

Age : 83 ปี

Operation Date : 15-06-2568 (16:05:00)

โครงการคัดกรองมะเร็งลำไส้ (Colonoscopy Screening) Screening Report (EGD)

ENDOSCOPIST

นพ.บัญชา ปัทธารัตน์

ASSISTANTS

สมคิด ศุภภาพิชญ์ ฟาริดา

ATTENDENT

OPERATION TIME : 16:05:00 - 16:20:00 (15 Minutes)

PLACE :

ENDOSCOPE USED :

BRIEF HISTORY :

INDICATION : GI Bleeding

ANESTHESIA : Topical

MEDICATION : 10% Xylocain spray

GASTRIC CONTENT : Clear

FINDINGS:

Oropharynx: Normal

Larynx: Normal

Esophagus: Normal

EG Junction: Normal

Cardia: large clean base ulcer, no bleeding

Fundus: Normal

Body: Normal

Incisura: clean base ulcer with end vessel

Antrum: clean base ulcer

Pylorus: Normal

Duodenal Bulb: Normal

2nd part Duo.: Normal

Duodenum: Normal

Ampulla: Normal

POST-DIAGNOSTIC

K253 GU no bleed

PROCEDURE

4413 EGD

Hemoclip 1 pcs.

RAPID UREASE TEST : Not Done

COMPLICATION : None Complication

PLAN : N/A



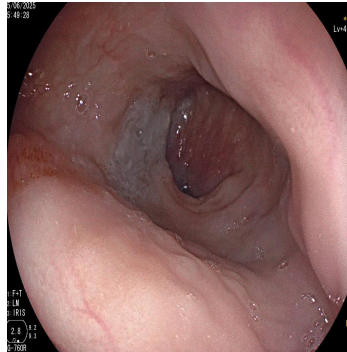

[1]Esophagus



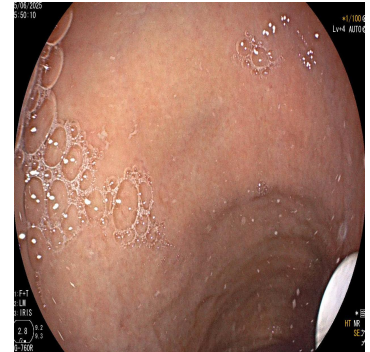

[2]Body



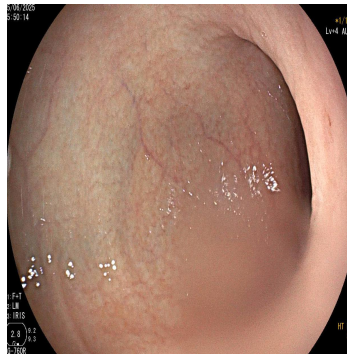

[3]Antrum



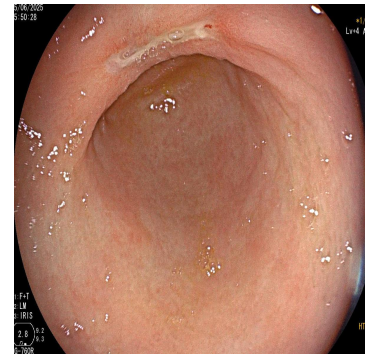

[4]Incisura



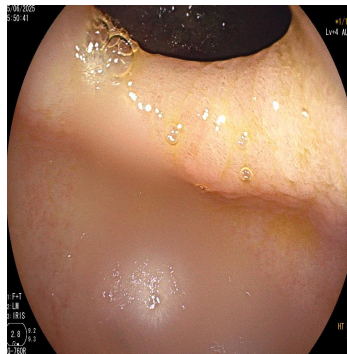

[5]Pylorus



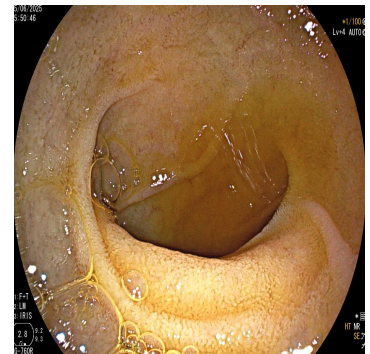

[6]Duodenal Bulb



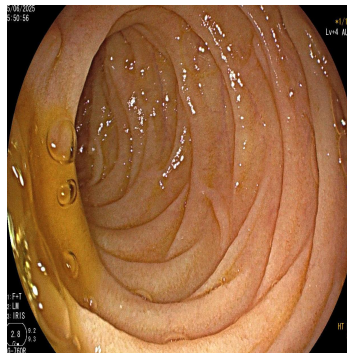

[7]2nd part Duo.



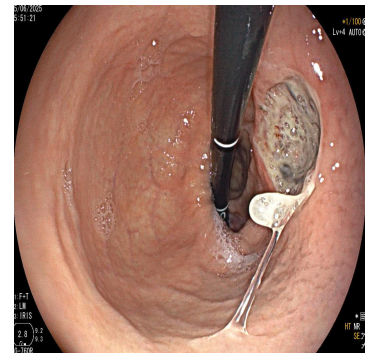

[8]Fundus

Signature _____ นพ.บัญชา ปัทธารัตน์

Reported by EndoCAPTURE