



โรงพยาบาลยางตลาด

87 หมู่ที่ 20 ถนน ศรีจันทร์ ตำบล ยางตลาด อำเภอยางตลาด กาฬสินธุ์ 46120

HN : 5501052

Name : นางทองปาน พันธุ์จันทิก

Gender : หญิง

Age : 67 ปี

Operation Date : 08-06-2568 (14:50:00)

## โครงการคัดกรองมะเร็งลำไส้ (Colonoscopy Screening)

### Screening Report (Colonoscopy)

#### ENDOSCOPIST

#### ASSISTANTS

#### ATTENDENT

นายแพทย์จักรกริช เลื่อนคำแสน สุกฤติดา ฟารีดา

PATIENT IN: 14:49:00

OPERATION TIME : 14:50:00 - 15:30:00 ( 40 Minutes )

WITHDRAWAL TIME : 14:56:00 - 15:30:00 (34 Minutes)

INSERTION TIME : 14:50:00 - 14:56:00 ( 6 Minutes )

PLACE :

ENDOSCOPE USED :

BRIEF HISTORY :

INDICATION : Fit Positive

ANESTHESIA : IV sedation

MEDICATION : N/A

Boston Bowel Prep Score : -

BOWEL PREPARATION : None

TECHNIQUE : None

FINDINGS:

Anal canal:

Normal

Rectum:

Normal

Sigmoid Colon:

subpedunculated polyp  
10 mm NICE II at 20 cm  
from AV

Descending Colon:

Normal

Splenic flexure:

Normal

Transverse Colon:

Normal

Hepatic flexure:

Normal

Ascending Colon:

Polyp 5 mm, NICE I

Appendiceal Orifice:

Normal

Cecum:

Multiple small polyps size  
3 mm, NICE I at cecum

Terminal ileum:

N/A

POST-DIAGNOSTIC

K635 Colonic polyp

PROCEDURE

4542 Polypectomy

4523 Colonoscopy

Hemoclip 4 pcs.

COMPLICATION : None Complication

ESTIMATED BLOOD LOSS : N/A

BLOOD TRANSFUSION : N/A

PLAN : N/A



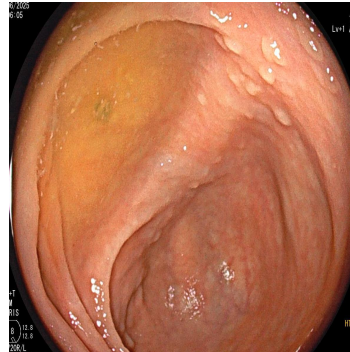

[1]Cecum



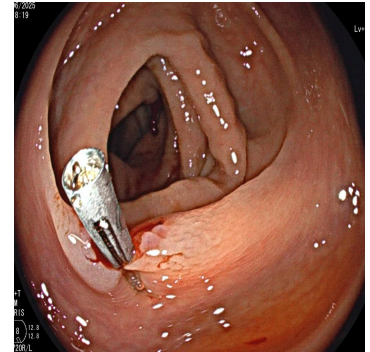

[2]Ascending Colon



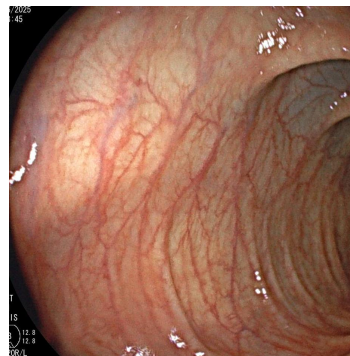

[3]Transverse Colon



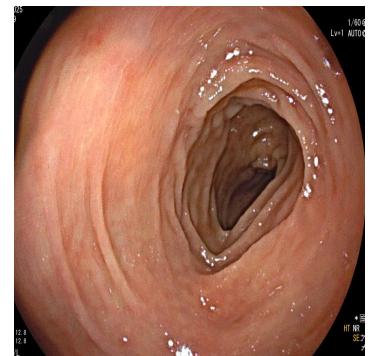

[4]Descending Colon



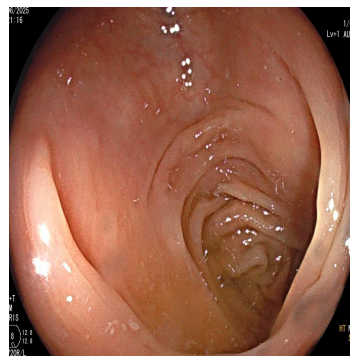

[5]Sigmoid Colon



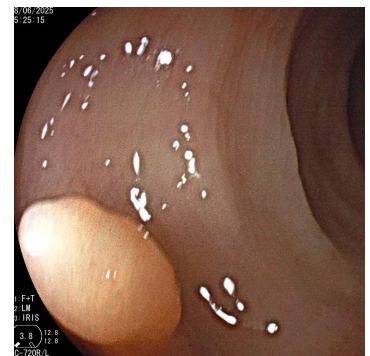

[6]Sigmoid Colon



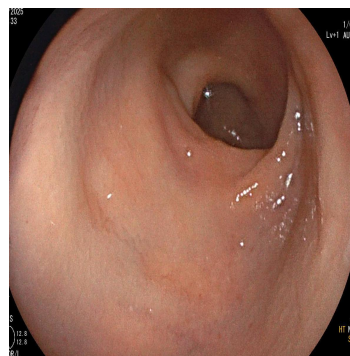

[7]Rectum



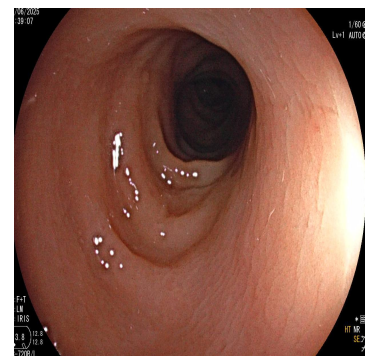

[8]Rectum

Signature \_\_\_\_\_ นายแพทย์จักรกริช เลื่อนคำแสน

Reported by EndoCAPTURE