



โรงพยาบาลบางตลาด

87 หมู่ที่ 20 ถนน ศรีจันทร์ ตำบล บางตลาด อำเภอยางตลาด กาฬสินธุ์ 46120

HN : 5502168

Name : นางบัวพิศ ภูชะวี

Gender : หญิง

Age : 65 ปี

Operation Date : 29-05-2568 (17:30:30)

โครงการคัดกรองมะเร็งลำไส้ (Colonoscopy Screening)

Screening Report (Colonoscopy)

ENDOSCOPIST

ASSISTANTS

ATTENDENT

นายแพทย์จักรกริช เกื่อนคำแสน ธีรพงศ์,ศุภาพิชญ์,สุชานันท์

PATIENT IN: 17:20:00

OPERATION TIME : 17:30:30 - 17:45:11 (14 Minutes)

WITHDRAWAL TIME : 17:40:25 - 17:45:11 (4 Minutes)

INSERTION TIME : 17:30:30 - 17:40:25 (9 Minutes)

PLACE :

ENDOSCOPE USED :

BRIEF HISTORY : CA lower rectum

INDICATION : LGIB
CA lower rectum

ANESTHESIA : IV sedation
ประทึบ

MEDICATION : N/A

PRE-DIAGNOSTIC : CA lower rectum

BOWEL PREPARATION : Good

TECHNIQUE : None

FINDINGS:

Anal canal:

Normal

Rectum:

80% circumferential
ulceroproliferative mass
at lower rectum, 5-10 cm
from AV.

Sigmoid Colon:

Normal

Descending Colon:

Normal

Splenic flexure:

Normal

Transverse Colon:

Normal

Hepatic flexure:

Normal

Ascending Colon:

Normal

Appendiceal Orifice:

Normal

Cecum:

Normal

Terminal ileum:

Normal

POST-DIAGNOSTIC

C20 CA Rectum

PROCEDURE

4523 Colonoscopy

4525 Biopsy

COMPLICATION : None Complication

ESTIMATED BLOOD LOSS : N/A

BLOOD TRANSFUSION : N/A

PLAN : N/A



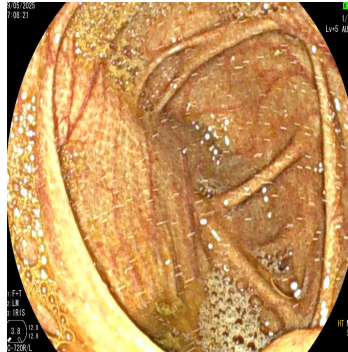

[1]Cecum



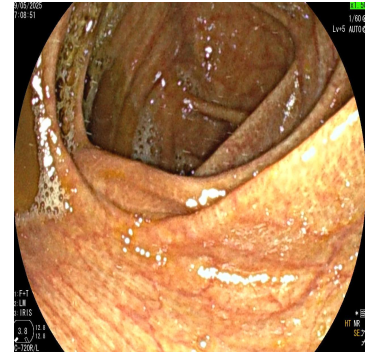

[2]Ascending Colon



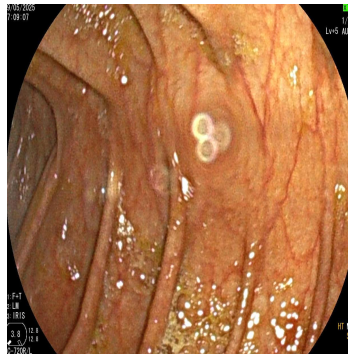

[3]Transverse Colon



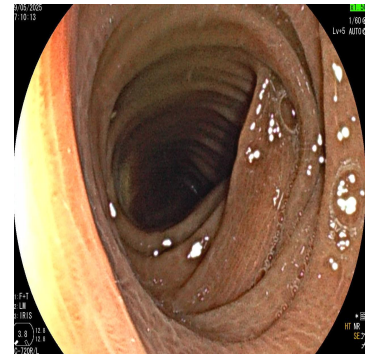

[4]Descending Colon



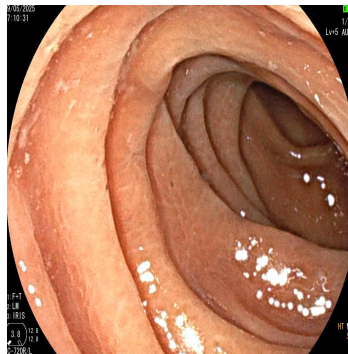

[5]Sigmoid Colon



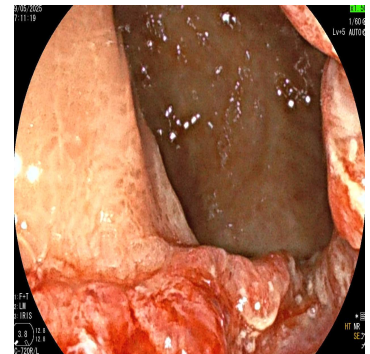

[6]Rectum



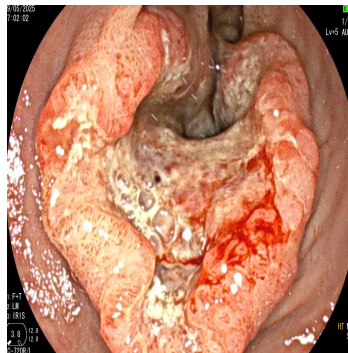

[7]Rectum



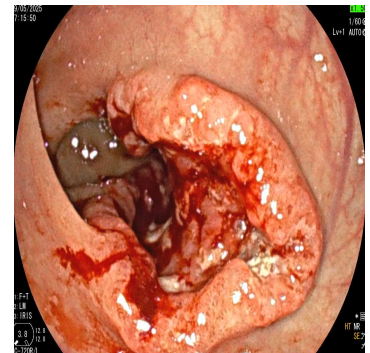

[8]Rectum

Signature _____ นายแพทย์จักรกริช เกื่อนคำแสน

Reported by EndoCAPTURE



โรงพยาบาลยางตลาด

87 หมู่ที่ 20 ถนน ศรีจันทร์ ตำบล ยางตลาด อำเภอยางตลาด กาฬสินธุ์ 46120

HN : 5502168

Name : นางบัวพิศ ภูชะวี

Gender : หญิง

Age : 65 ปี

Operation Date : 29-05-2568 (17:30:30)

โครงการคัดกรองมะเร็งลำไส้ (Colonoscopy Screening)

Screening Report (Colonoscopy)



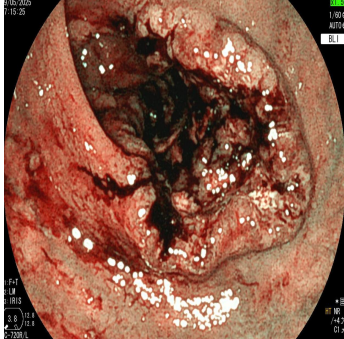

[9] Rectum

Signature_____ นายแพทย์จักรกริช เลื่อนคำแสน

Reported by EndoCAPTURE