



โรงพยาบาลยางตลาด

87 หมู่ที่ 20 ถนน ศรีจันทร์ ตำบล ยางตลาด อำเภอยางตลาด ภาพสินธุ์ 46120

HN : 5505191

Name : นายประวิทย์ สายเมือง

Gender : ชาย

Age : 65 ปี

Operation Date : 01-07-2568 (11:20:)

โครงการคัดกรองมะเร็งลำไส้ (Colonoscopy Screening)

Screening Report (Colonoscopy)

ENDOSCOPIST

นพ.บัญชา ปัทธารัตน์

ASSISTANTS

สุษานันท์, พาริดา, ธีรพงศ์

ATTENDENT

PATIENT IN: 11:15:00

OPERATION TIME : 11:20:00 - 11:27:00 (7 Minutes)

WITHDRAWAL TIME : 11:23:00 - 11:27:00 (4 Minutes)

INSERTION TIME : 11:20:00 - 11:23:00 (3 Minutes)

PLACE :

ENDOSCOPE USED :

BRIEF HISTORY :

INDICATION : CA Rectum

ANESTHESIA : IV sedation

MEDICATION : N/A

PRE-DIAGNOSTIC : CA Rectum s/p LAR s/p CCRT

Boston Bowel Prep Score : -

BOWEL PREPARATION : None

TECHNIQUE : None

FINDINGS:

Anal canal:

Normal

Rectum:

normal anastomosis, no recurrent mass

Sigmoid Colon:

Normal

Descending Colon:

Normal

Splenic flexure:

Normal

Transverse Colon:

Normal

Hepatic flexure:

Normal

Ascending Colon:

Normal

Appendiceal Orifice:

Normal

Cecum:

Normal

Terminal ileum:

N/A

POST-DIAGNOSTIC

Normal Colonoscopy

PROCEDURE

4523 Colonoscopy

COMPLICATION : No Immediate Complication

ESTIMATED BLOOD LOSS : N/A

BLOOD TRANSFUSION : N/A

PLAN : N/A



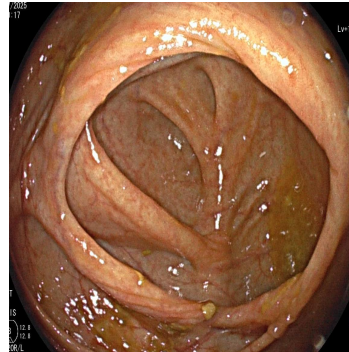

[1]Cecum



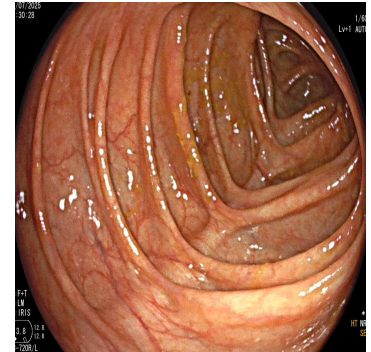

[2]Ascending Colon



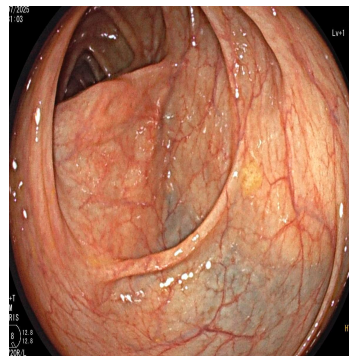

[3]Hepatic flexure



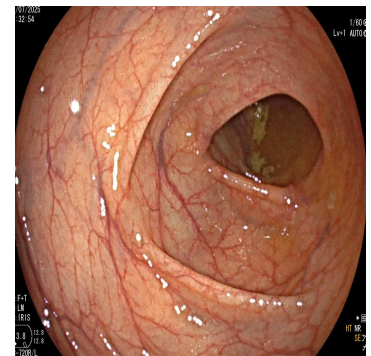

[4]Transverse Colon



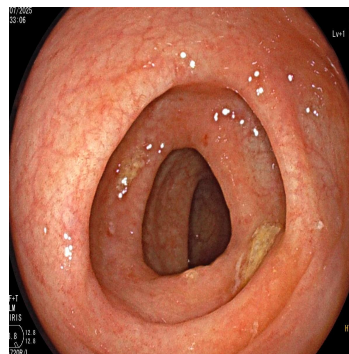

[5]Sigmoid Colon



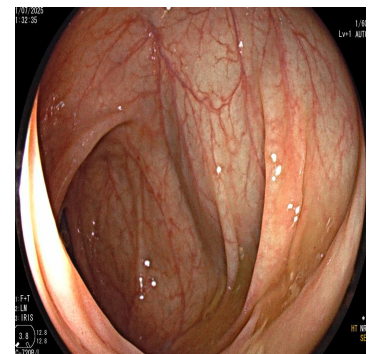

[6]Splenic flexure



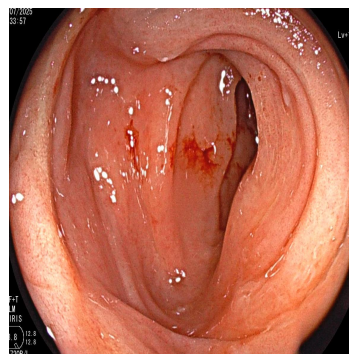

[7]Sigmoid Colon



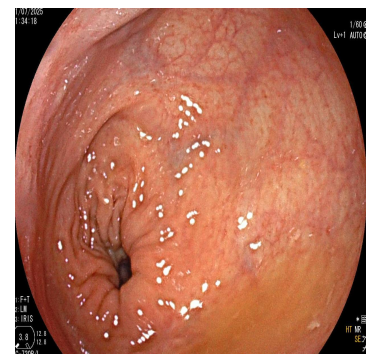

[8]Rectum

Signature _____ นพ.บัญชา ปัทธารัตน์

Reported by EndoCAPTURE