



โรงพยาบาลยางตลาด

87 หมู่ที่ 20 ถนน ศรีจันทร์ ตำบล ยางตลาด อำเภอยางตลาด กาฬสินธุ์ 46120

HN : 5510743

Name : นางนวลจันทร์ ภูสีมุงคุณ

Gender : หญิง

Age : 66 ปี

Operation Date : 14-07-2568 (12:22:00)

โครงการคัดกรองมะเร็งลำไส้ (Colonoscopy Screening)

Screening Report (Colonoscopy)

ENDOSCOPIST

ASSISTANTS

ATTENDENT

นายแพทย์จักรกริช เลื่อนคำแสน นิชภัทการณ, นวรัตน์, ธีรพงศ์

PATIENT IN: 12:20:00

OPERATION TIME : 12:22:00 - 12:38:00 (16 Minutes)

WITHDRAWAL TIME : 12:31: - 12:38:00 (7 Minutes)

INSERTION TIME : 12:22:00 - 12:31:00 (9 Minutes)

PLACE :

ENDOSCOPE USED :

BRIEF HISTORY :

INDICATION : Diarrhea

ANESTHESIA : IV sedation

เจ็บก๊อพิพ

MEDICATION : N/A

PRE-DIAGNOSTIC : chronic diarrhea

Boston Bowel Prep Score : A (SUCCESS)

BOWEL PREPARATION : None

TECHNIQUE : None

FINDINGS:

Anal canal:	Int.hemorrhoid gr.II
Rectum:	Normal
Sigmoid Colon:	Normal
Descending Colon:	Multiple diverticulum
Splenic flexure:	Normal
Transverse Colon:	Multiple diverticulum
Hepatic flexure:	Normal
Ascending Colon:	Multiple diverticulum
Appendiceal Orifice:	Normal
Cecum:	Normal
Terminal ileum:	Normal

POST-DIAGNOSTIC

Multiple diverticulum

Internal hemorrhoids gr.II

PROCEDURE

4523 Colonoscopy

COMPLICATION : None Complication

ESTIMATED BLOOD LOSS : N/A

BLOOD TRANSFUSION : N/A

PLAN : N/A



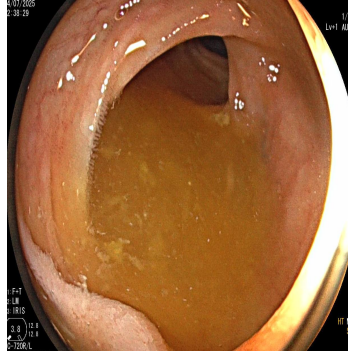

[1]Terminal ileum



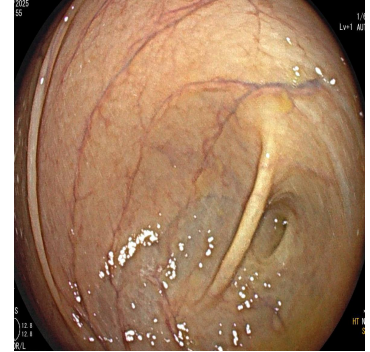

[2]Cecum



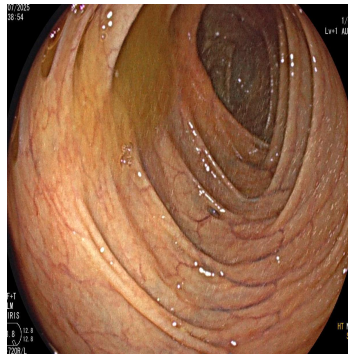

[3]Ascending Colon



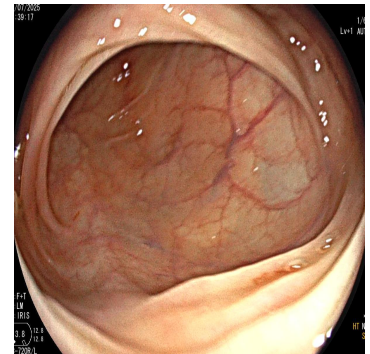

[4]Transverse Colon



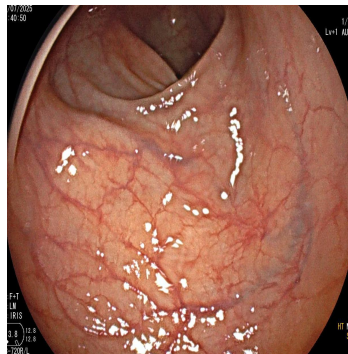

[5]Descending Colon



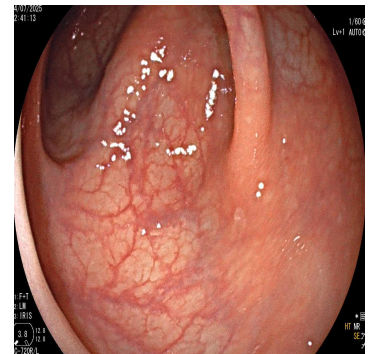

[6]Sigmoid Colon



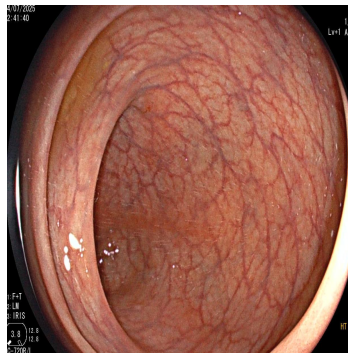

[7]Rectum



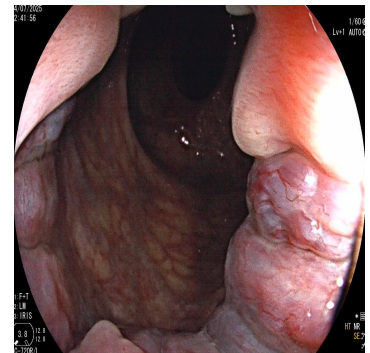

[8]Anal canal

Signature _____ นายแพทย์จักรกริช เลื่อนคำแสน

Reported by EndoCAPTURE