



โรงพยาบาลยางตลาด

87 หมู่ที่ 20 ถนน ศรีจันทร์ ตำบล ยางตลาด อำเภอยางตลาด กาฬสินธุ์ 46120

HN : 5611060

Name : นายสมณภพ สุขพุดชา

Gender : ชาย

Age : 48 ปี

Operation Date : 09-06-2568 (10:30:00)

โครงการคัดกรองมะเร็งลำไส้ (Colonoscopy Screening)

Screening Report (Colonoscopy)

ENDOSCOPIST

ASSISTANTS

ATTENDENT

นายแพทย์จักรกริช เลื่อนคำแสน ผนวกฤต,ธีรพงศ์,สุกฤษฎิ์

PATIENT IN: 10:18:00

OPERATION TIME : 10:30:00 - 10:41:00 (11 Minutes)

WITHDRAWAL TIME : 10:35:00 - 10:41: (6 Minutes)

INSERTION TIME : 10:30:00 - 10:35:00 (5 Minutes)

PLACE :

ENDOSCOPE USED :

BRIEF HISTORY : Rupture diverticulitis S/P sigmoidectomy

INDICATION :

ANESTHESIA : IV sedation

เจ็บก๊อพิพย์

MEDICATION : N/A

PRE-DIAGNOSTIC : F/U S/P sigmoidectomy

BOWEL PREPARATION : Good

TECHNIQUE : None

FINDINGS:

Anal canal:	Normal
Rectum:	Normal
Sigmoid Colon:	S/P sigmoidectomy , normal anastomosis
Descending Colon:	Normal
Splenic flexure:	Normal
Transverse Colon:	Normal
Hepatic flexure:	Normal
Ascending Colon:	Normal
Appendiceal Orifice:	Normal
Cecum:	Normal
Terminal ileum:	N/A

POST-DIAGNOSTIC

Normal Colonoscopy

PROCEDURE

4523 Colonoscopy

COMPLICATION : None Complication

ESTIMATED BLOOD LOSS : N/A

BLOOD TRANSFUSION : N/A

PLAN : N/A



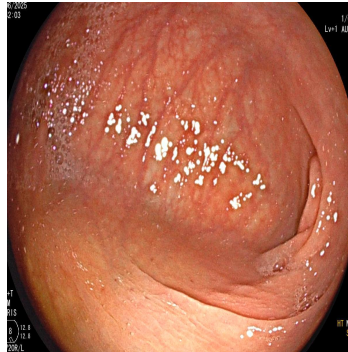

[1]Cecum



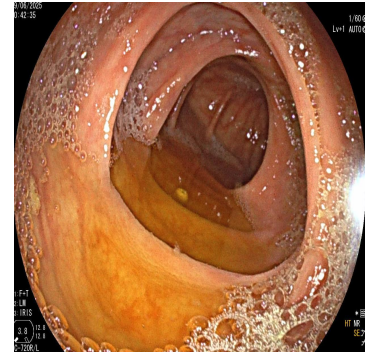

[2]Ascending Colon



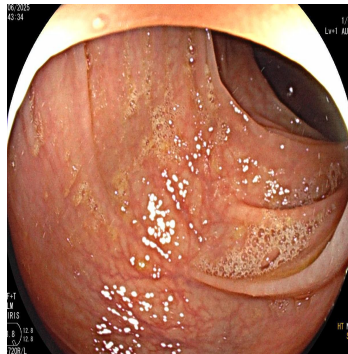

[3]Transverse Colon



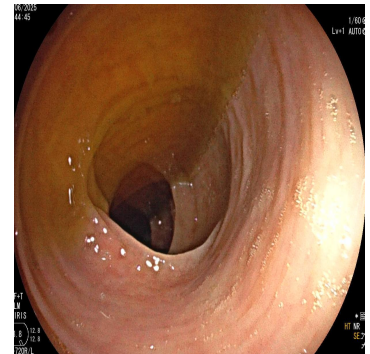

[4]Descending Colon



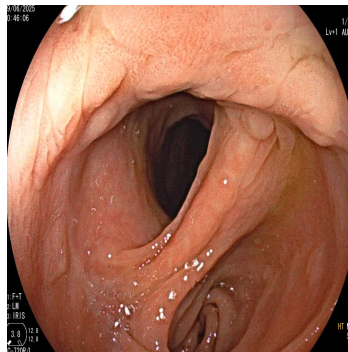

[5]Descending Colon



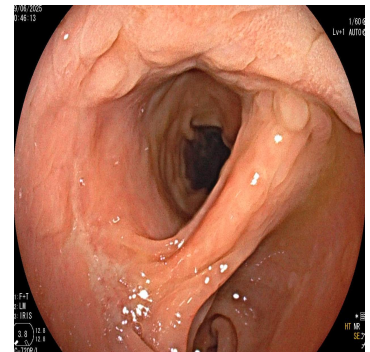

[6]Descending Colon



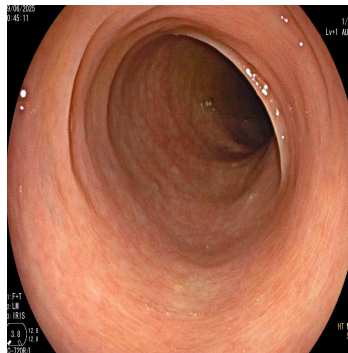

[7]Rectum



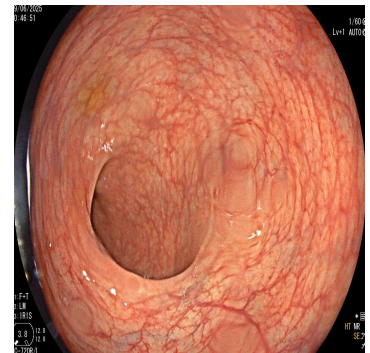

[8]Rectum

Signature _____ นายแพทย์จักรกริช เลื่อนคำแสน

Reported by EndoCAPTURE