



โรงพยาบาลยางตลาด

87 หมู่ที่ 20 ถนน ศรีจันทร์ ตำบล ยางตลาด อำเภอยางตลาด กาฬสินธุ์ 46120

HN : 5615020

Name : น.ส.พัชอร พันธ์ชัยรัตน์

Gender : หญิง

Age : 54 ปี

Operation Date : 12-06-2568 (10:08:)

โครงการคัดกรองมะเร็งลำไส้ (Colonoscopy Screening)

Screening Report (Colonoscopy)

ENDOSCOPIST

ASSISTANTS

ATTENDENT

นายแพทย์จักรกริช เลื่อนคำแสน ปัทมา, นวรัตน์, ธีรพงษ์

PATIENT IN: 10:05:00

OPERATION TIME : 10:08:00 - 11:15:00 (67 Minutes)

WITHDRAWAL TIME : 10:13:00 - 11:15:00 (62 Minutes)

INSERTION TIME : 10:08:00 - 10:13:00 (5 Minutes)

PLACE :

ENDOSCOPE USED :

BRIEF HISTORY :

INDICATION : Fit Positive

ANESTHESIA : IV sedation

ศุภลักษณ์

MEDICATION : N/A

Boston Bowel Prep Score : -

BOWEL PREPARATION : Good

TECHNIQUE : None

FINDINGS:

Anal canal:

Normal

Rectum:

Large subpedunculated polyp 30 mm, NICE II at 20 cm from AV.

Sigmoid Colon:

Normal

Descending Colon:

Normal

Splenic flexure:

Normal

Transverse Colon:

polyp 7 mm, NICE II

Hepatic flexure:

Normal

Ascending Colon:

polyp 5 mm, NICE I

Appendiceal Orifice:

Normal

Cecum:

Normal

Terminal ileum:

N/A

POST-DIAGNOSTIC

Malignant polyp at upper rectum

K635 Colonic polyp

PROCEDURE

4523 Colonoscopy

4542 Polypectomy

Hemoclip 7 pcs.

COMPLICATION : None Complication

ESTIMATED BLOOD LOSS : N/A

BLOOD TRANSFUSION : N/A

PLAN : N/A



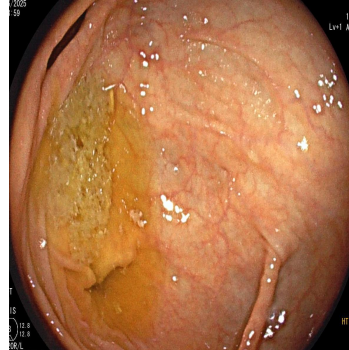

[1]Cecum



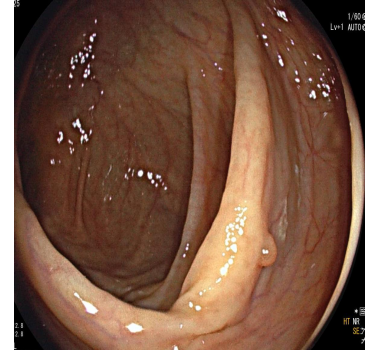

[2]Ascending Colon



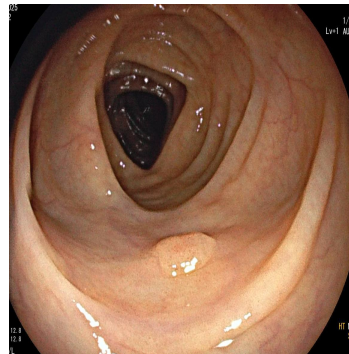

[3]Transverse Colon



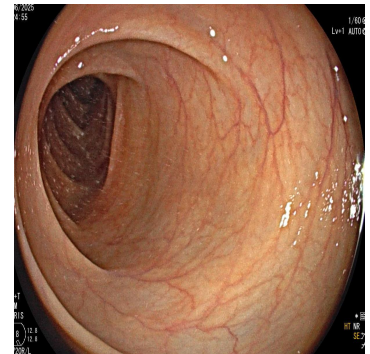

[4]Descending Colon



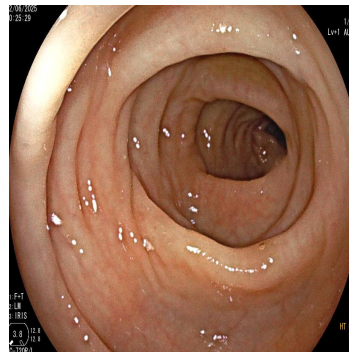

[5]Sigmoid Colon



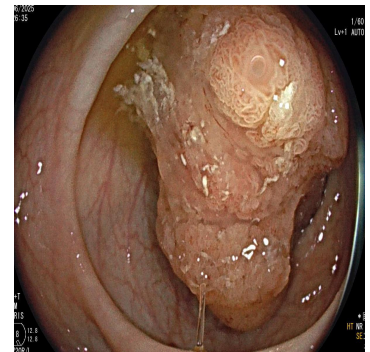

[6]Rectum at 20 cm from AV



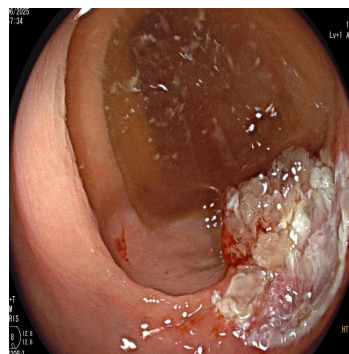

[7]Rectum at 20 cm from AV



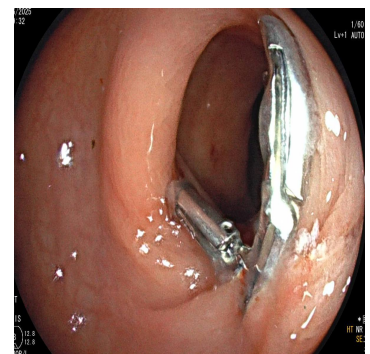

[8]Rectum

Signature _____ นายแพทย์จักรกริช เลื่อนคำแสน

Reported by EndoCAPTURE



โรงพยาบาลยางตลาด

87 หมู่ที่ 20 ถนน ศรีจันทร์ ตำบล ยางตลาด อำเภอยางตลาด ภาพสินธุ์ 46120

HN : 5615020

Name : น.ส.พัชอร พันชัยรัตน์

Gender : หญิง

Age : 54 ปี

Operation Date : 12-06-2568 (10:08:)

โครงการคัดกรองมะเร็งลำไส้ (Colonoscopy Screening)

Screening Report (Colonoscopy)



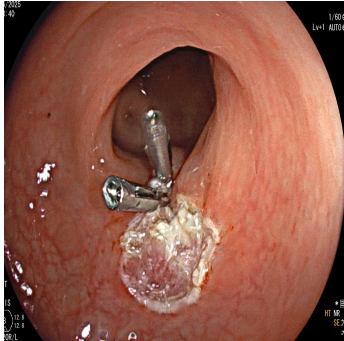

[9] Rectum



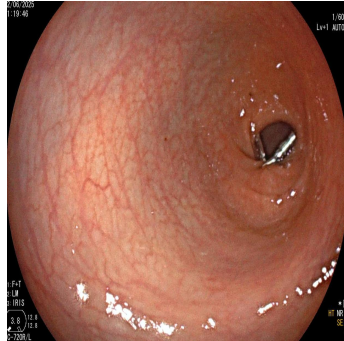

[10] Rectum



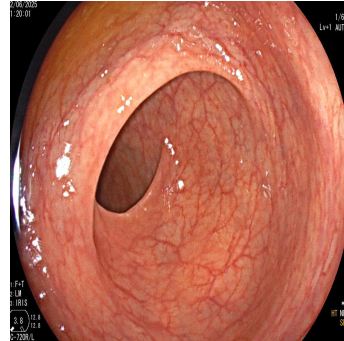

[11] Rectum

Signature _____ นายแพทย์จักรกริช เลื่อนคำแสน

Reported by EndoCAPTURE