



โรงพยาบาลยางตลาด

87 หมู่ที่ 20 ถนน ศรีจันทร์ ตำบล ยางตลาด อำเภอยางตลาด กาฬสินธุ์ 46120

HN : 5703802

Name : นายประวิทย์ นามมูลสิน

Gender : ชาย

Age : 56 ปี

Operation Date : 08-06-2568 (14:17:00)

โครงการคัดกรองมะเร็งลำไส้ (Colonoscopy Screening)

Screening Report (Colonoscopy)

ENDOSCOPIST

ASSISTANTS

ATTENDENT

นายแพทย์จักรกริช เลื่อนคำแสน ผนวกฤต สุทธิดา

PATIENT IN: 14:15:00

OPERATION TIME : 14:17:00 - 14:26:00 (9 Minutes)

WITHDRAWAL TIME : 14:16:00 - 14:26:00 (10 Minutes)

INSERTION TIME : 14:17:00 - 14:16:00 (1 Minutes)

PLACE :

ENDOSCOPE USED :

BRIEF HISTORY :

INDICATION : Fit Positive

ANESTHESIA : IV sedation

MEDICATION : N/A

Boston Bowel Prep Score : -

BOWEL PREPARATION : Good

TECHNIQUE : None

FINDINGS:

Anal canal:

Normal

Rectum:

Normal

Sigmoid Colon:

Polyp 5 mm X II --> polypectomy

Descending Colon:

Normal

Splenic flexure:

Normal

Transverse Colon:

Multiple diverticulum

Hepatic flexure:

Multiple diverticulum

Ascending Colon:

Multiple diverticulum

Appendiceal Orifice:

Normal

Cecum:

Multiple diverticulum

Terminal ileum:

N/A

POST-DIAGNOSTIC

K635 Colonic polyp

Multiple Diverticulosis

PROCEDURE

4542 Polypectomy

4523 Colonoscopy

COMPLICATION : None Complication

ESTIMATED BLOOD LOSS : N/A

BLOOD TRANSFUSION : N/A

PLAN : N/A



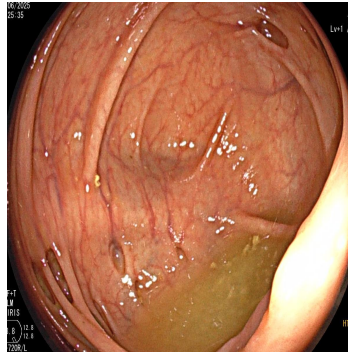

[1]Cecum



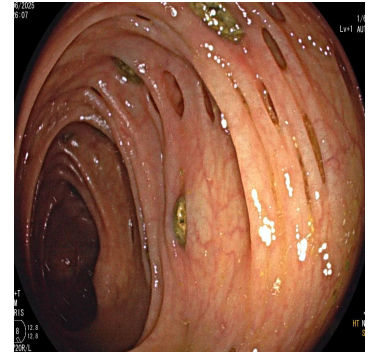

[2]Ascending Colon



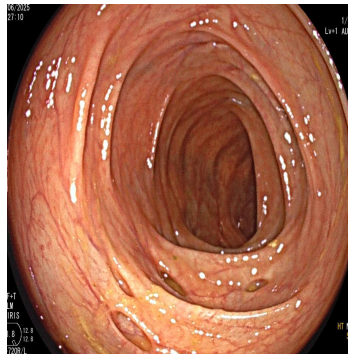

[3]Transverse Colon



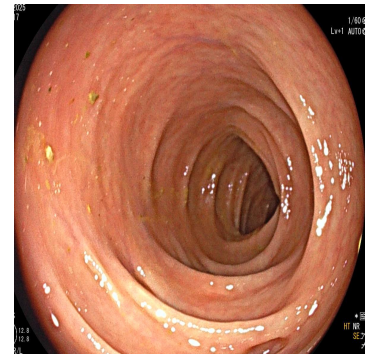

[4]Descending Colon



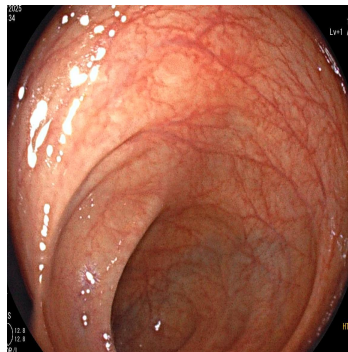

[5]Sigmoid Colon



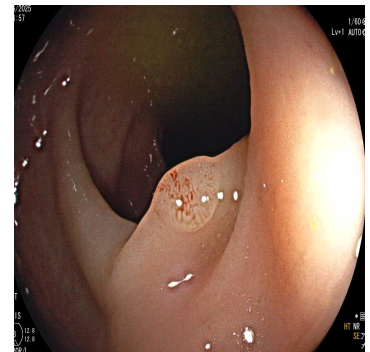

[6]Sigmoid Colon



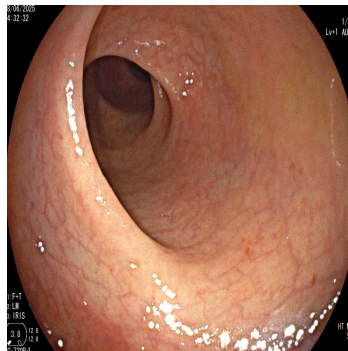

[7]Rectum



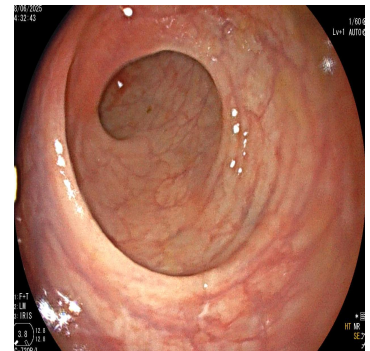

[8]Rectum

Signature _____ นายแพทย์จักรกริช เลื่อนคำแสน

Reported by EndoCAPTURE