



โรงพยาบาลยางตลาด

87 หมู่ที่ 20 ถนน ศรีจันทร์ ตำบล ยางตลาด อำเภอยางตลาด กาฬสินธุ์ 46120

HN : 5805160

Name : นายประมูล ศรีฟู

Gender : ชาย

Age : 55 ปี

Operation Date : 30-05-2568 (16:28:)

โครงการคัดกรองมะเร็งลำไส้ (Colonoscopy Screening) Screening Report (EGD)

ENDOSCOPIST

นพ.บัญชา ปัทธารัตน์

ASSISTANTS

วิภากรณ์,ธีรพงศ์,ปัทมา

ATTENDENT

OPERATION TIME : 16:28:00 - 16:50:00 (22 Minutes)

PLACE :

ENDOSCOPE USED :

BRIEF HISTORY : UGIB

INDICATION : GI Bleeding
UGIB

ANESTHESIA : Topical

MEDICATION : 10% Xylocain spray

PRE-DIAGNOSTIC : None Pre-Diagnosis

GASTRIC CONTENT : Clear

FINDINGS:

Oropharynx: Normal
Larynx: Normal
Esophagus: Multiple EV, no active bleeding
--> EVL X 4
EG Junction: erosion --> NG trauma
Cardia: PHG
Fundus: PHG
Body: PHG
Incisura: PHG
Antrum: PHG
Pylorus: normal
Duodenal Bulb: normal
2nd part Duo.: normal
Duodenum: normal
Ampulla: normal

POST-DIAGNOSTIC

I85 EV with Bleeding

K766 PHG

PROCEDURE

4413 EGD

Banding ligation (Esophagus) x IV

RAPID UREASE TEST : Not done

COMPLICATION :

PLAN : N/A



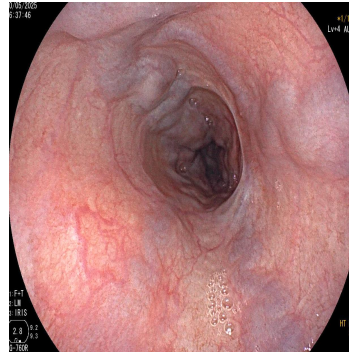

[1]Esophagus



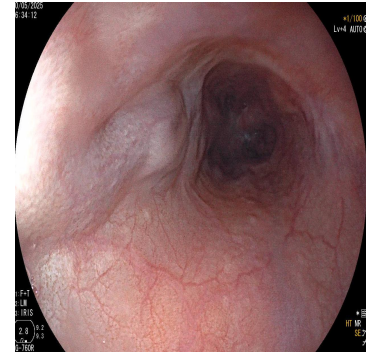

[2]Esophagus



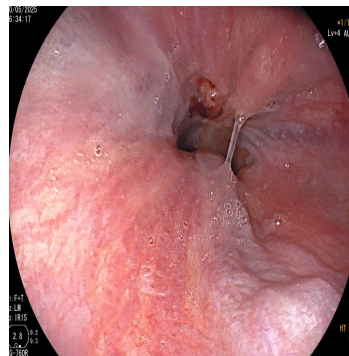

[3]EG Junction



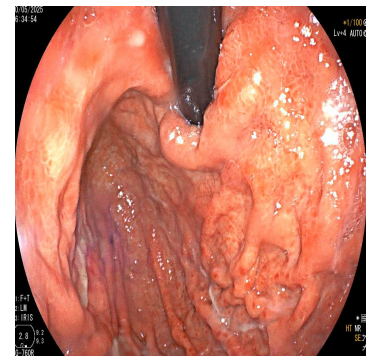

[4]Cardia



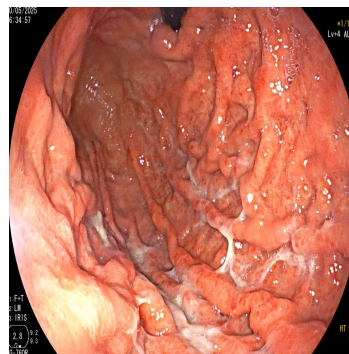

[5]Fundus



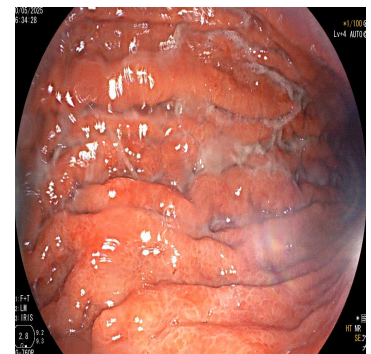

[6]Body



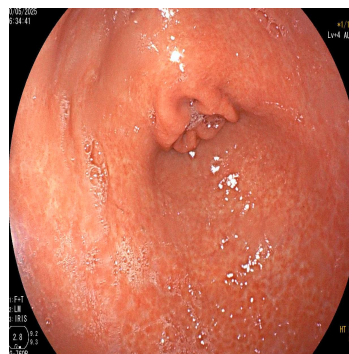

[7]Antrum



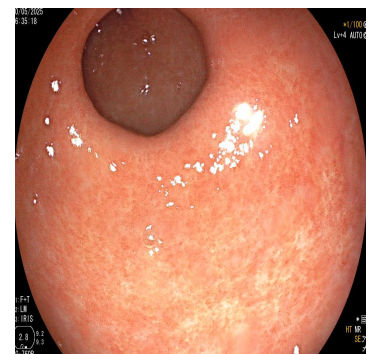

[8]Pylorus

Signature _____ นพ.บัญชา ปัทธารัตน์

Reported by EndoCAPTURE



โรงพยาบาลยางตลาด

87 หมู่ที่ 20 ถนน ศรีจันทร์ ตำบล ยางตลาด อำเภอยางตลาด ภาพสินธุ์ 46120

HN : 5805160

Name : นายประมูล ศรีฟู

Gender : ชาย

Age : 55 ปี

Operation Date : 30-05-2568 (16:28:)

โครงการคัดกรองมะเร็งลำไส้ (Colonoscopy Screening)
Screening Report (EGD)



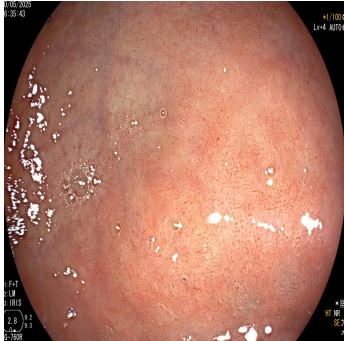

[9] Duodenal Bulb



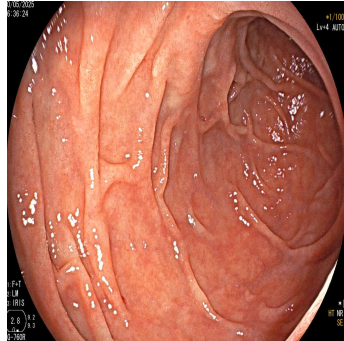

[10] 2nd part Duo.



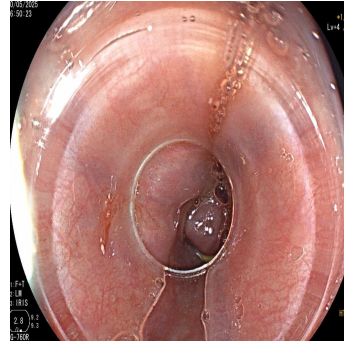

[11] Esophagus

Signature _____ นพ.บัญชา ปัทภรณ์

Reported by EndoCAPTURE