



โรงพยาบาลบางตลาด

87 หมู่ที่ 20 ถนน ศรีจันทร์ ตำบล บางตลาด อำเภอยางตลาด กาฬสินธุ์ 46120

HN : 5806723

Name : นายทองพูน พานี

Gender : ชาย

Age : 60 ปี

Operation Date : 02-07-2568 (20:47:00)

โครงการคัดกรองมะเร็งลำไส้ (Colonoscopy Screening) Screening Report (EGD)

ENDOSCOPIST

ASSISTANTS

ATTENDENT

นายแพทย์จักรกริช เลื่อนคำแสน สมคิด สุภาพิชญ์

OPERATION TIME : 20:47:00 - 20:55:00 (8 Minutes)

PLACE :

ENDOSCOPE USED :

BRIEF HISTORY : HBV cirrhosis with UGIB

INDICATION : GI Bleeding

ANESTHESIA : Topical

MEDICATION : 10% Xylocain spray

PRE-DIAGNOSTIC :

GASTRIC CONTENT : Clear

FINDINGS:

Oropharynx:	Normal
Larynx:	Normal
Esophagus:	Multiple EV --> EVL X II
EG Junction:	Normal
Cardia:	gastritis
Fundus:	gastritis
Body:	gastritis
Incisura:	gastritis
Antrum:	gastritis
Pylorus:	Normal
Duodenal Bulb:	Normal
2nd part Duo.:	Normal
Duodenum:	Normal
Ampulla:	Normal

POST-DIAGNOSTIC

I859 EV without Bleeding

Diffuse gastritis

PROCEDURE

4413 EGD

4233 Banding ligation (Esophagus)

RAPID UREASE TEST : Not done

COMPLICATION : None Complication

PLAN : N/A



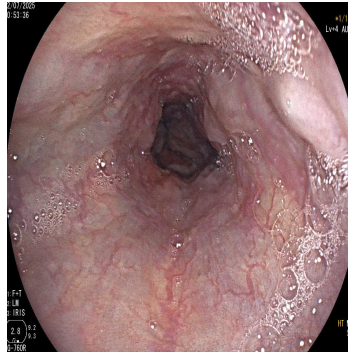

[1]Esophagus



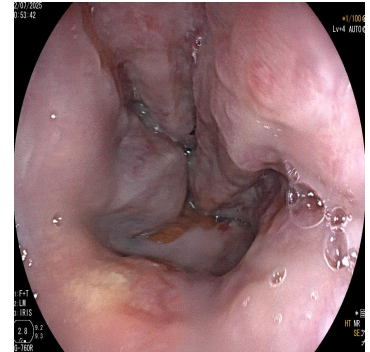

[2]EG Junction



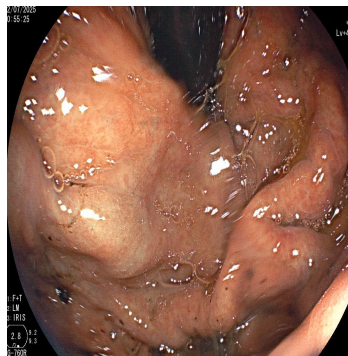

[3]Cardia



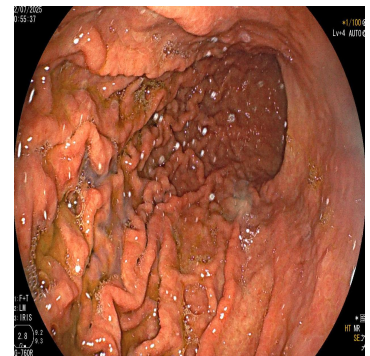

[4]Body



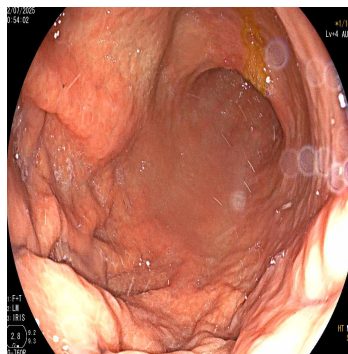

[5]Antrum



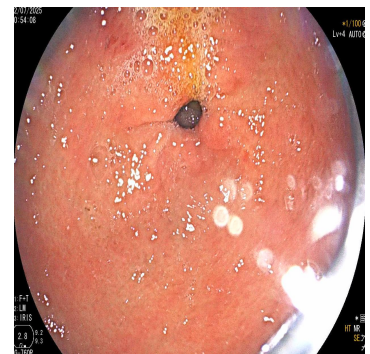

[6]Pylorus



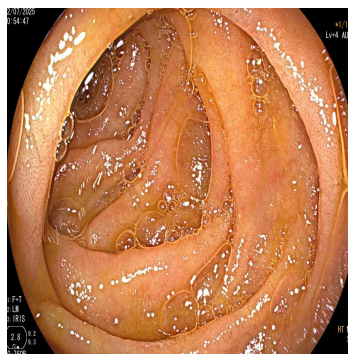

[7]Duodenal Bulb



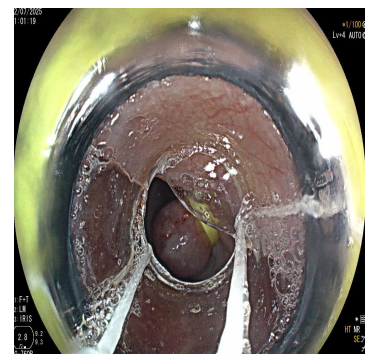

[8]Esophagus

Signature _____ นายแพทย์จักรกริช เลื่อนคำแสน

Reported by EndoCAPTURE