



โรงพยาบาลยางตลาด

87 หมู่ที่ 20 ถนน ศรีจันทร์ ตำบล ยางตลาด อำเภอยางตลาด กาฬสินธุ์ 46120

HN : 61053988

Name : นายสาคร เสนาง

Gender : ชาย

Age : 60 ปี

Operation Date : 17-07-2568 (09:50:00)

โครงการคัดกรองมะเร็งลำไส้ (Colonoscopy Screening) Screening Report (EGD)

ENDOSCOPIST

นพ.ชัยวัฒน์ ภัณฑุคำ

ASSISTANTS

วิภากรณ สุขานันท์ ปัทมา

ATTENDENT

OPERATION TIME : 09:50:00 - 10:05:00 (15 Minutes)

PLACE :

ENDOSCOPE USED :

BRIEF HISTORY :

INDICATION : multiple lymphadenopathy R/O GI malignancy

ANESTHESIA : MAC

MEDICATION : 10% Xylocain spray

PRE-DIAGNOSTIC : multiple lymphadenopathy

GASTRIC CONTENT : Clear

FINDINGS:

Oropharynx: Normal
Larynx: Normal
Esophagus: Normal
EG Junction: Normal
Cardia: Normal
Fundus: Normal
Body: diffuse gastritis
Incisura: large dirty base ulcer size about 3 cm s/p biopsy 6 pieces
Antrum: diffuse gastritis
Pylorus: diffuse gastritis
Duodenal Bulb: Normal
2nd part Duo.: Normal
Duodenum: Normal
Ampulla: Normal

POST-DIAGNOSTIC

K253 GU no bleed

K295 Chronic gastritis

PROCEDURE

4413 EGD

Biopsy Clo test

RAPID UREASE TEST : Positive (+)

SPECIMEN : gastric ulcer tissue Bottle

COMPLICATION : No Immediate Complication

PLAN : F/U 14 day for patho



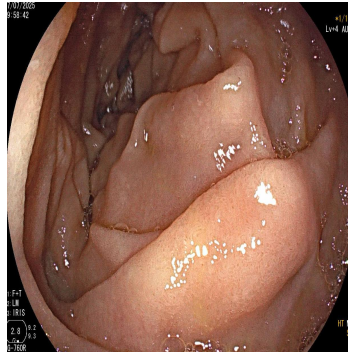

[1]2nd part Duo.



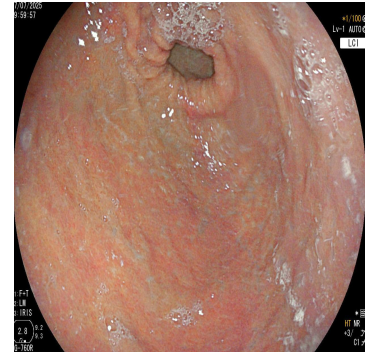

[2]Pylorus



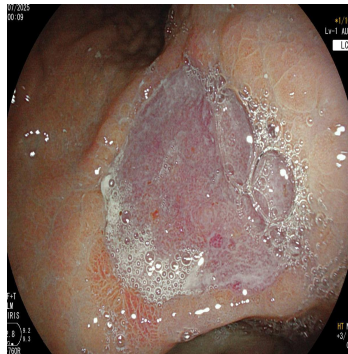

[3]Incisura



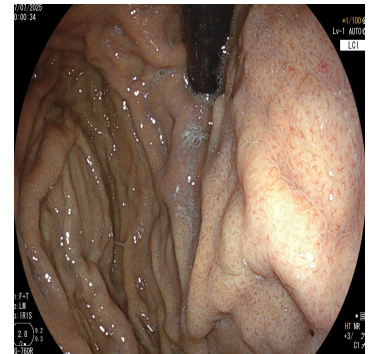

[4]Fundus



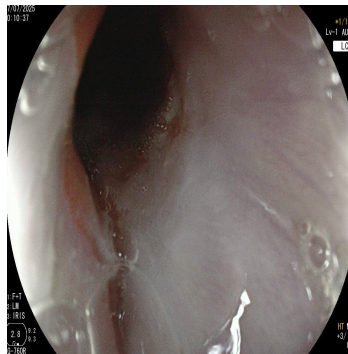

[5]EG Junction



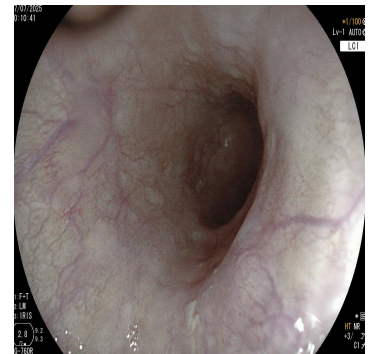

[6]Esophagus

Signature _____ นพ.ชัยวัฒน์ ภัณฑุคำ

Reported by EndoCAPTURE