



โรงพยาบาลยางตลาด

87 หมู่ที่ 20 ถนน ศรีจันทร์ ตำบล ยางตลาด อำเภอยางตลาด กาฬสินธุ์ 46120

HN : 6409230

Name : อุนน สีสาดเลา

Gender : หญิง

Age : 51 ปี

Operation Date : 23-06-2568 (10:11:00)

โครงการคัดกรองมะเร็งลำไส้ (Colonoscopy Screening) Screening Report (EGD)

ENDOSCOPIST

ASSISTANTS

ATTENDENT

นายแพทย์จักรกริช เลื่อนคำแสน ปัทมา, นวรัตน์, ณณภพกุล

OPERATION TIME : 10:11:00 - 10:17:00 (6 Minutes)

PLACE :

ENDOSCOPE USED :

BRIEF HISTORY : chronic dyspepsia

INDICATION : Dyspepsia

ANESTHESIA : Topical

MEDICATION : 10% Xylocain spray

PRE-DIAGNOSTIC :

GASTRIC CONTENT : Clear

FINDINGS:

Oropharynx: Normal

Larynx: Normal

Esophagus: Normal

EG Junction: Normal

Cardia: Gastritis

Fundus: hemorrhagic gastritis

Body: hemorrhagic gastritis

Incisura: Gastritis

Antrum: Gastritis

Pylorus: Normal

Duodenal Bulb: Normal

2nd part Duo.: Normal

Duodenum: Normal

Ampulla: Normal

POST-DIAGNOSTIC

K290 Hemorrhagic gastritis

PROCEDURE

4413 EGD

RAPID UREASE TEST : Positive (+)

COMPLICATION : None Complication

PLAN : N/A



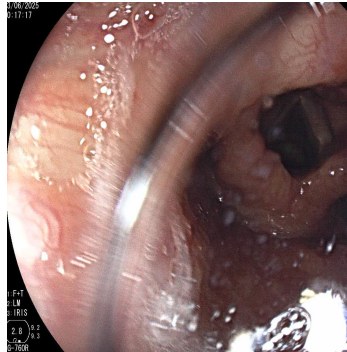

[1]Larynx



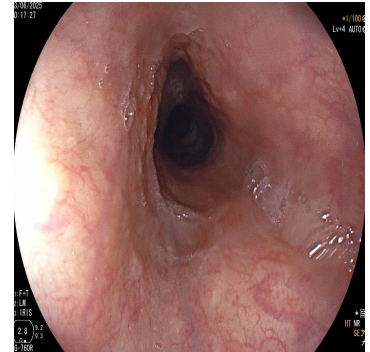

[2]Esophagus



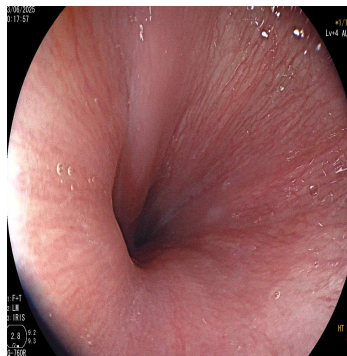

[3]EG Junction



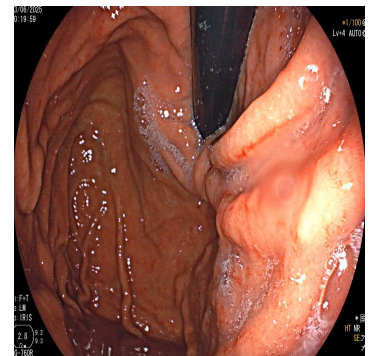

[4]Cardia



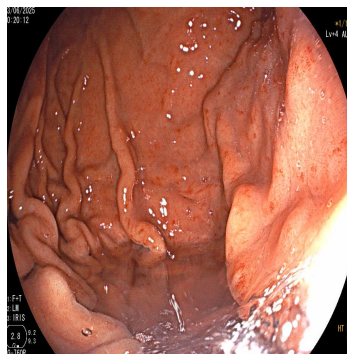

[5]Fundus



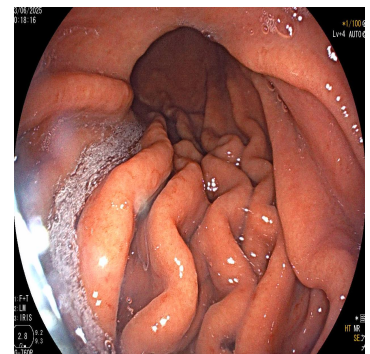

[6]Body



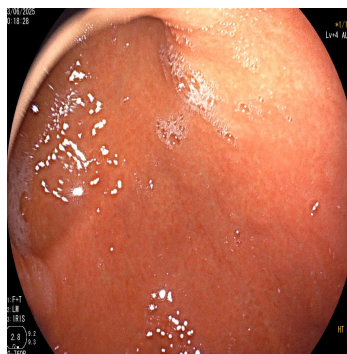

[7]Antrum



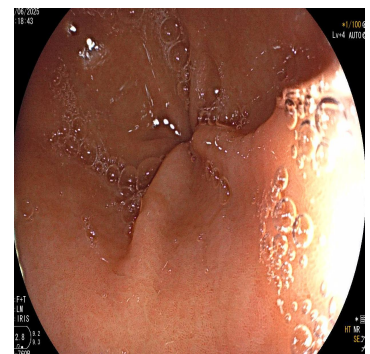

[8]Pylorus

Signature _____ นายแพทย์จักรกริช เลื่อนคำแสน

Reported by EndoCAPTURE



โรงพยาบาลยางตลาด

87 หมู่ที่ 20 ถนน ศรีจันทร์ ตำบล ยางตลาด อำเภอยางตลาด กาฬสินธุ์ 46120

HN : 6409230

Name : อุน สีสาดเลา

Gender : หญิง

Age : 51 ปี

Operation Date : 23-06-2568 (10:11:00)

โครงการคัดกรองมะเร็งลำไส้ (Colonoscopy Screening)

Screening Report (EGD)



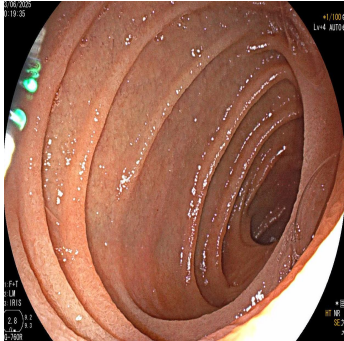

[9] Duodenal Bulb



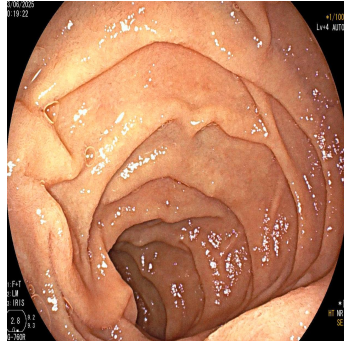

[10] 2nd part Duo.

Signature _____ นายแพทย์จักรกริช เลื่อนคำแสน

Reported by EndoCAPTURE