



โรงพยาบาลยางตลาด

87 หมู่ที่ 20 ถนน ศรีจันทร์ ตำบล ยางตลาด อำเภอยางตลาด ภาพสินธุ์ 46120

HN : 6430547

Name : นายชูโชค รักษาภักดิ์

Gender : ชาย

Age : 58 ปี

Operation Date : 29-05-2568 (11:52:)

โครงการคัดกรองมะเร็งลำไส้ (Colonoscopy Screening)

Screening Report (Colonoscopy)

ENDOSCOPIST

ASSISTANTS

ATTENDENT

นายแพทย์จักรกริช เลื่อนคำแสน วิชากรณ, นวรัตน์, ธีรพงษ์

PATIENT IN: 11:50:

OPERATION TIME : 11:52:00 - 12:15:00 (23 Minutes)

WITHDRAWAL TIME : 11:56: - 12:15:00 (19 Minutes)

INSERTION TIME : 11:52:00 - 11:56:00 (4 Minutes)

PLACE :

ENDOSCOPE USED :

BRIEF HISTORY :

INDICATION : Fit Positive

ANESTHESIA : IV sedation
ปกติ

MEDICATION : N/A

BOWEL PREPARATION : Good

TECHNIQUE : None

FINDINGS:

Anal canal: normal
Rectum: normal
Sigmoid Colon: polyp at 30 cm from AV
Descending Colon: multiple diverticulum
Splenic flexure: multiple diverticulum
Transverse Colon: multiple diverticulum, small polyp 5 mm at proximal transverse colon
Hepatic flexure: multiple diverticulum
Ascending Colon: multiple diverticulum
Appendiceal Orifice: normal
Cecum: normal
Terminal ileum: N/A

POST-DIAGNOSTIC

K635 Colonic polyp

Multiple Diverticulosis

PROCEDURE

4523 Colonoscopy

4542 Polypectomy

COMPLICATION : None Complication

ESTIMATED BLOOD LOSS : N/A

BLOOD TRANSFUSION : N/A

PLAN : N/A



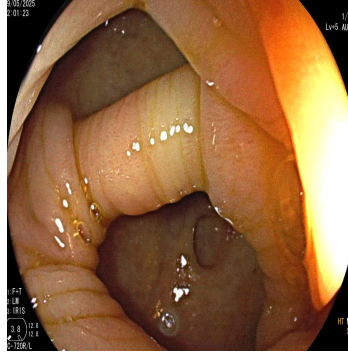

[1]Cecum



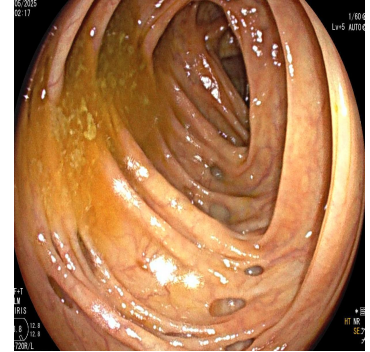

[2]Ascending Colon



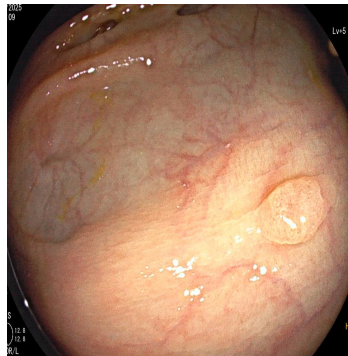

[3]Transverse Colon



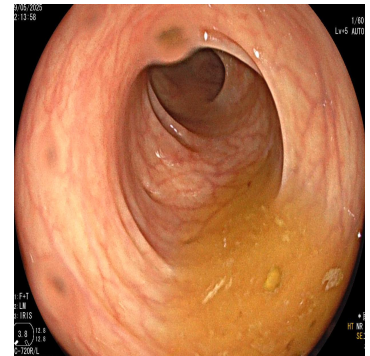

[4]Descending Colon



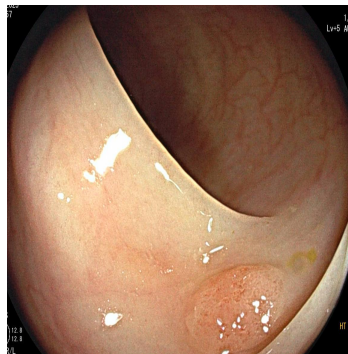

[5]Sigmoid Colon



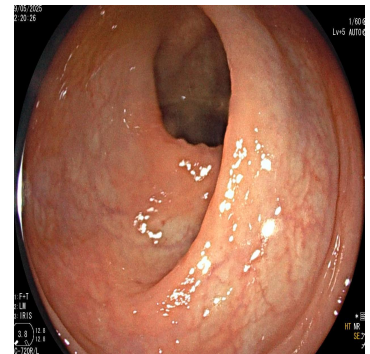

[6]Rectum

Signature _____ นายแพทย์จักรกริช เลื่อนคำแสน

Reported by EndoCAPTURE