



โรงพยาบาลยางตลาด

87 หมู่ที่ 20 ถนน ศรีจันทร์ ตำบล ยางตลาด อำเภอยางตลาด กาฬสินธุ์ 46120

HN : 6432061

Name : นายสมาน ภูผายาง

Gender : ชาย

Age : 65 ปี

Operation Date : 29-05-2568 (16:35:)

โครงการคัดกรองมะเร็งลำไส้ (Colonoscopy Screening)

Screening Report (Colonoscopy)

ENDOSCOPIST

ASSISTANTS

ATTENDENT

นายแพทย์จักรกริช เลื่อนคำแสน วิชากรณ, นวรัตน์, ธีรพงษ์

PATIENT IN: 16:30:00

OPERATION TIME : 16:35:00 - 16:51:00 (16 Minutes)

WITHDRAWAL TIME : 16:40: - 16:51:00 (11 Minutes)

INSERTION TIME : 16:35:00 - 16:40:00 (5 Minutes)

PLACE :

ENDOSCOPE USED :

BRIEF HISTORY :

INDICATION : Fit Positive

ANESTHESIA : IV sedation
ประทีป

MEDICATION : N/A

Boston Bowel Prep Score : -

BOWEL PREPARATION : Poor

TECHNIQUE : None

FINDINGS:

Anal canal:	Normal
Rectum:	Normal
Sigmoid Colon:	Normal, fecal content
Descending Colon:	Normal, fecal content
Splenic flexure:	Normal, fecal content
Transverse Colon:	Normal, fecal content
Hepatic flexure:	Normal, fecal content
Ascending Colon:	Normal, fecal content
Appendiceal Orifice:	Normal
Cecum:	small polyp 5 mm x 2

POST-DIAGNOSTIC

K635 Colonic polyp

PROCEDURE

4523 Colonoscopy

4542 Polypectomy

COMPLICATION : None Complication

ESTIMATED BLOOD LOSS : N/A

BLOOD TRANSFUSION : N/A

PLAN : N/A



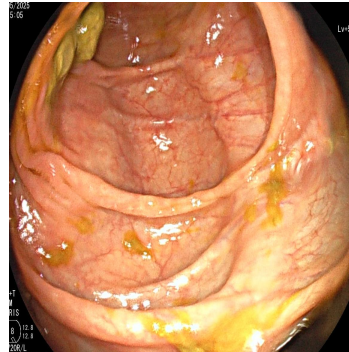

[1]Ascending Colon



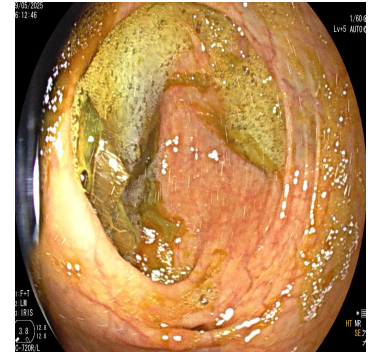

[2]Cecum



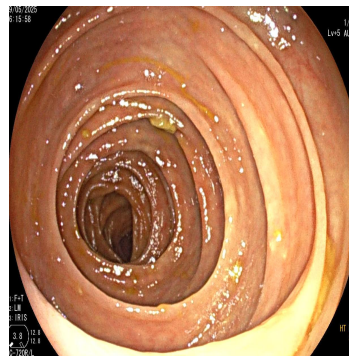

[3]Transverse Colon



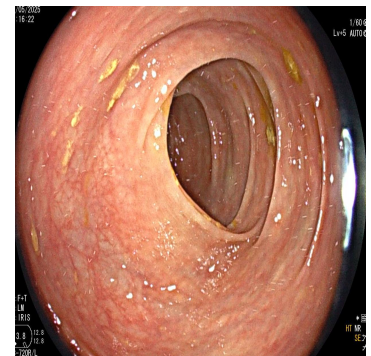

[4]Transverse Colon



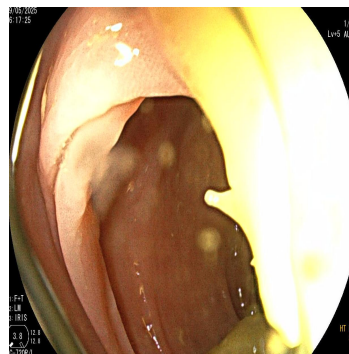

[5]Sigmoid Colon



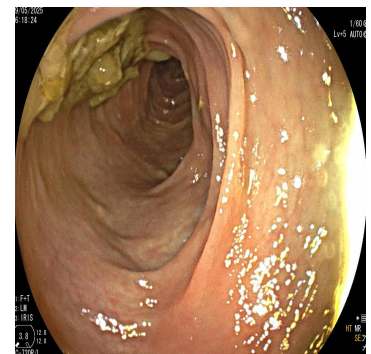

[6]Sigmoid Colon



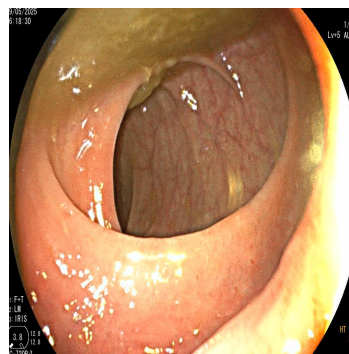

[7]Rectum

Signature _____ นายแพทย์จักรกริช เลื่อนคำแสน

Reported by EndoCAPTURE