



โรงพยาบาลยางตลาด

87 หมู่ที่ 20 ถนน ศรีจันทร์ ตำบล ยางตลาด อำเภอยางตลาด กาฬสินธุ์ 46120

HN : 6600509

Name : นายท่อน ดอนภิรมย์

Gender : ชาย

Age : 64 ปี

Operation Date : 15-06-2568 (09:06:00)

โครงการคัดกรองมะเร็งลำไส้ (Colonoscopy Screening)

Screening Report (Colonoscopy)

ENDOSCOPIST

นพ.บัญชา ปัตถารัตน์

ASSISTANTS

ปัทมา,สุกฤษฎา,วิภากรณ

ATTENDENT

PATIENT IN: 09:05:00

OPERATION TIME : 09:06:00 - 09:37:00 (31 Minutes)

WITHDRAWAL TIME : 09:30:00 - 09:37: (7 Minutes)

INSERTION TIME : 09:06:00 - 09:30:00 (24 Minutes)

PLACE :

ENDOSCOPE USED :

BRIEF HISTORY :

INDICATION : Fit Positive

ANESTHESIA : IV sedation

เจษทิพย์

MEDICATION : N/A

Boston Bowel Prep Score : -

BOWEL PREPARATION : Good

TECHNIQUE : None

FINDINGS:

Anal canal:	Normal
Rectum:	sessile polyp 4 mm
Sigmoid Colon:	Normal
Descending Colon:	Normal
Splenic flexure:	Normal
Transverse Colon:	N/A
Hepatic flexure:	N/A
Ascending Colon:	N/A
Appendiceal Orifice:	N/A
Cecum:	N/A
Terminal ileum:	N/A

POST-DIAGNOSTIC

K621 Rectal polyp

PROCEDURE

4523 Colonoscopy

4542 Polypectomy

COMPLICATION : None Complication

ESTIMATED BLOOD LOSS : N/A

BLOOD TRANSFUSION : N/A

PLAN : N/A



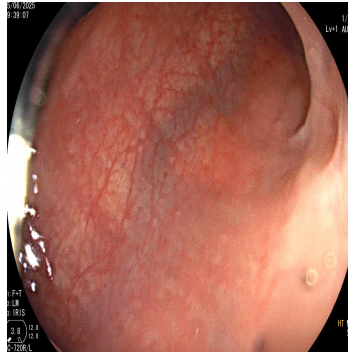

[1]Splenic flexure



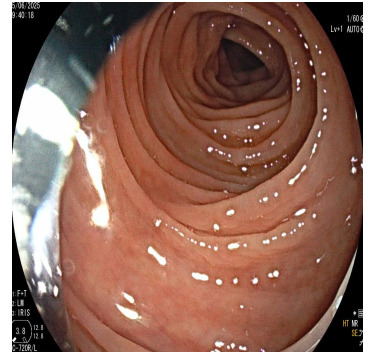

[2]Descending Colon



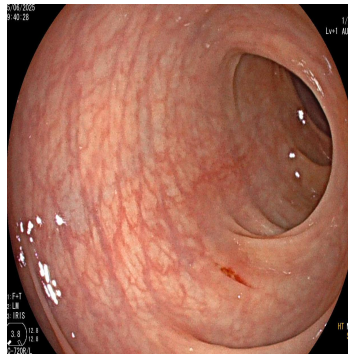

[3]Sigmoid Colon



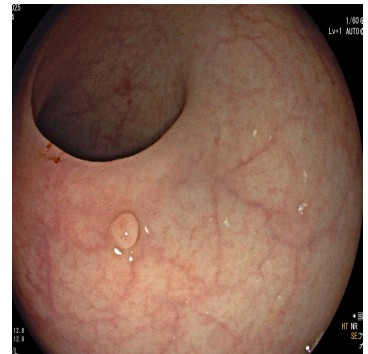

[4]Rectum

Signature _____ นพ.บัญชา ปัตถารัตน์

Reported by EndoCAPTURE