



โรงพยาบาลยางตลาด

87 หมู่ที่ 20 ถนน ศรีจันทร์ ตำบล ยางตลาด อำเภอยางตลาด กาฬสินธุ์ 46120

HN : 6600509

Name : นายท่อน ดอนภิรมย์

Gender : ชาย

Age : 64 ปี

Operation Date : 15-06-2568 (09:06:00)

## โครงการคัดกรองมะเร็งลำไส้ (Colonoscopy Screening)

### Screening Report (Colonoscopy)

#### ENDOSCOPIST

นพ.บัญชา ปัทธารัตน์

#### ASSISTANTS

ปัทมา,สุกฤษฎา,วิภากรณ

#### ATTENDENT

PATIENT IN: 09:05:00

OPERATION TIME : 09:06:00 - 09:37:00 ( 31 Minutes )

WITHDRAWAL TIME : 09:30:00 - 09:37: ( 7 Minutes)

INSERTION TIME : 09:06:00 - 09:30:00 ( 24 Minutes )

PLACE :

ENDOSCOPE USED :

BRIEF HISTORY :

INDICATION : Fit Positive

ANESTHESIA : IV sedation

เจษทิพย์

MEDICATION : N/A

Boston Bowel Prep Score : -

BOWEL PREPARATION : Good

TECHNIQUE : None

#### FINDINGS:

|                      |                    |
|----------------------|--------------------|
| Anal canal:          | Normal             |
| Rectum:              | sessile polyp 4 mm |
| Sigmoid Colon:       | Normal             |
| Descending Colon:    | Normal             |
| Splenic flexure:     | Normal             |
| Transverse Colon:    | N/A                |
| Hepatic flexure:     | N/A                |
| Ascending Colon:     | N/A                |
| Appendiceal Orifice: | N/A                |
| Cecum:               | N/A                |
| Terminal ileum:      | N/A                |

#### POST-DIAGNOSTIC

K621 Rectal polyp

#### PROCEDURE

4523 Colonoscopy

4542 Polypectomy

COMPLICATION : None Complication

ESTIMATED BLOOD LOSS : N/A

BLOOD TRANSFUSION : N/A

PLAN : N/A



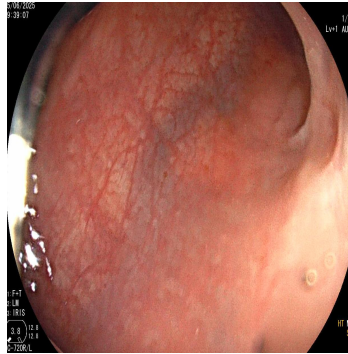

[1]Splenic flexure



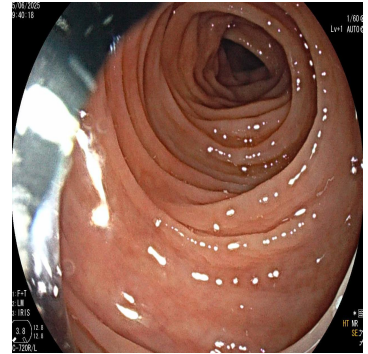

[2]Descending Colon



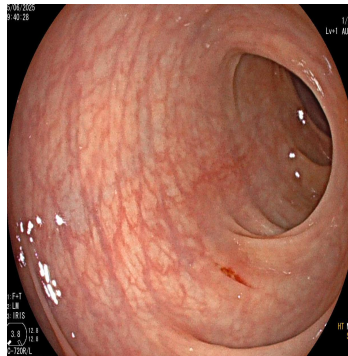

[3]Sigmoid Colon



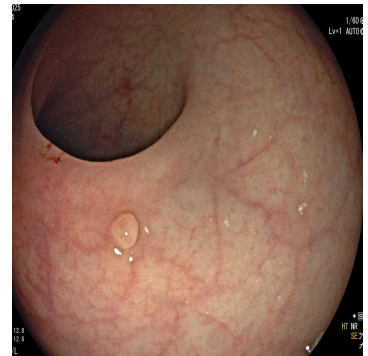

[4]Rectum

Signature

25 มิ.

นพ.บัญชา ปัทธารัตน์

Reported by EndoCAPTURE