



โรงพยาบาลยางตลาด

87 หมู่ที่ 20 ถนน ศรีจันทร์ ตำบล ยางตลาด อำเภอยางตลาด กาฬสินธุ์ 46120

HN : 6801887

Name : นายประยุทธ์ จันทุม

Gender : ชาย

Age : 57 ปี

Operation Date : 11-06-2568 (10:35:00)

โครงการคัดกรองมะเร็งลำไส้ (Colonoscopy Screening)

Screening Report (Colonoscopy)

ENDOSCOPIST

นพ.บัญชา ภัตถารัตน์

ASSISTANTS

N/A

ATTENDENT

PATIENT IN: 10:32:00

OPERATION TIME : 10:35:00 - 10:45:00 (10 Minutes)

WITHDRAWAL TIME : 10:38:00 - 10:45: (7 Minutes)

INSERTION TIME : 10:35:00 - 10:38:00 (3 Minutes)

PLACE :

ENDOSCOPE USED :

BRIEF HISTORY :

INDICATION : Fit Positive

ANESTHESIA : IV sedation
เสาวนีย์

MEDICATION : N/A

BOWEL PREPARATION : Good

TECHNIQUE : None

FINDINGS:

Anal canal: Normal
Rectum: Normal
Sigmoid Colon: sessile polyp 8 mm
Descending Colon: Normal
Splenic flexure: Normal
Transverse Colon: Normal
Hepatic flexure: Normal
Ascending Colon: sessile polyp 4 mm
Appendiceal Orifice: Normal
Cecum: diverticulosis
Terminal ileum: N/A

POST-DIAGNOSTIC

K635 Colonic polyp

Diverticulosis/Diverticulum

PROCEDURE

4523 Colonoscopy

4542 Polypectomy

COMPLICATION : None Complication

ESTIMATED BLOOD LOSS : N/A

BLOOD TRANSFUSION : N/A

PLAN : N/A



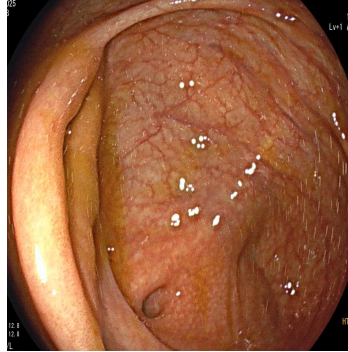

[1]Cecum



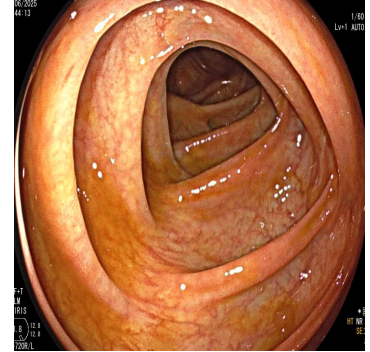

[2]Ascending Colon



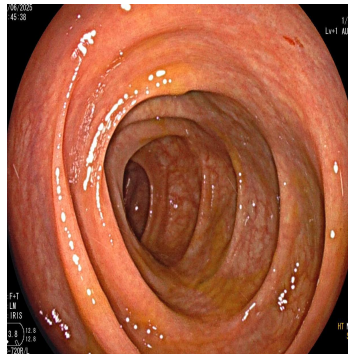

[3]Transverse Colon



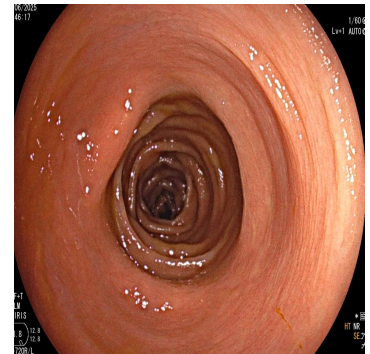

[4]Descending Colon



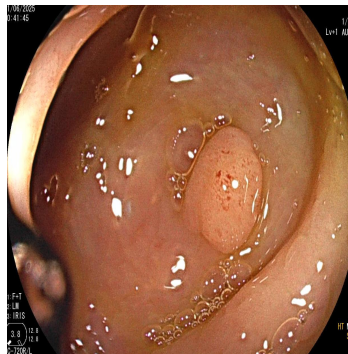

[5]Sigmoid Colon



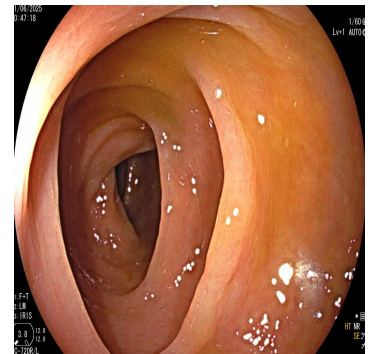

[6]Sigmoid Colon



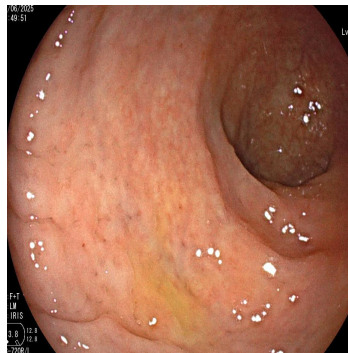

[7]Rectum

Signature _____ นพ.บัญชา ภัตถารัตน์

Reported by EndoCAPTURE