



โรงพยาบาลยางตลาด

87 หมู่ที่ 20 ถนน ศรีจันทร์ ตำบล ยางตลาด อำเภอยางตลาด กาฬสินธุ์ 46120

HN : 6801981

Name : นางปัด ยีรัมย์

Gender : หญิง

Age : 72 ปี

Operation Date : 28-05-2568 (17:20:00)

โครงการคัดกรองมะเร็งลำไส้ (Colonoscopy Screening) Screening Report (EGD)

ENDOSCOPIST

นพ.บัญชา ปัทธารัตน์

ASSISTANTS

สมคิด, สุชานันท์, ปัทมา

ATTENDENT

OPERATION TIME : 17:20:00 - 17:30:00 (10 Minutes)

PLACE :

ENDOSCOPE USED :

BRIEF HISTORY : Dysphagia

INDICATION : Dysphagia

ANESTHESIA : Topical

MEDICATION : N/A

PRE-DIAGNOSTIC : Dysphagia

GASTRIC CONTENT : Clear

FINDINGS:

Oropharynx:	Normal
Larynx:	Normal
Esophagus:	Normal
EG Junction:	loose sphincter
Cardia:	Normal
Fundus:	Normal
Body:	erythematous mucosa
Incisura:	Normal
Antrum:	Normal
Pylorus:	Normal
Duodenal Bulb:	Normal
2nd part Duo.:	Normal
Duodenum:	Normal
Ampulla:	Normal

POST-DIAGNOSTIC

K210 GERD with esophagitis

K295 Chronic gastritis

PROCEDURE

4413 EGD

Biopsy clo test

RAPID UREASE TEST : Pending

COMPLICATION :

PLAN : N/A



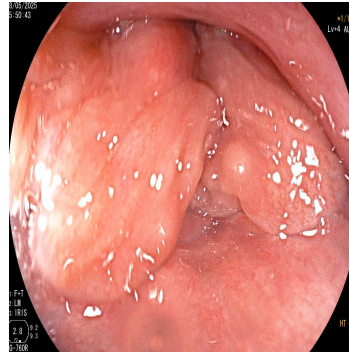

[1]Oropharynx



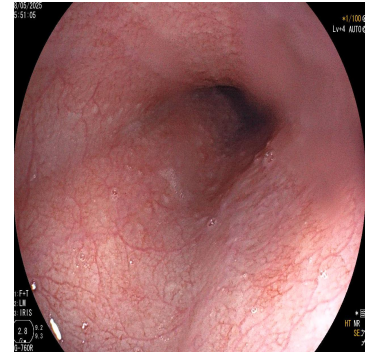

[2]Esophagus



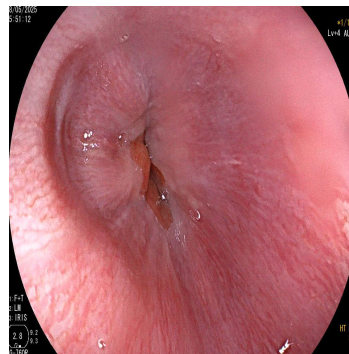

[3]EG Junction



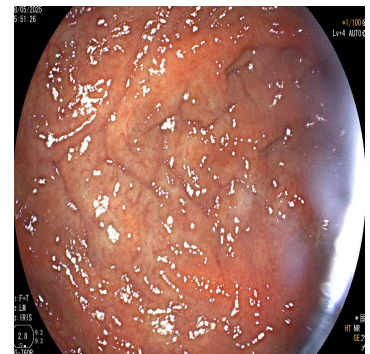

[4]Body



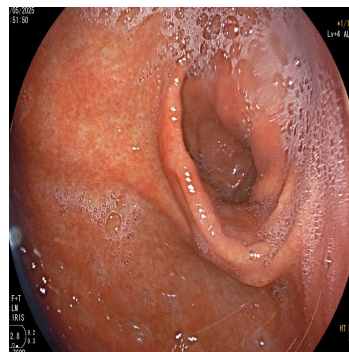

[5]Antrum



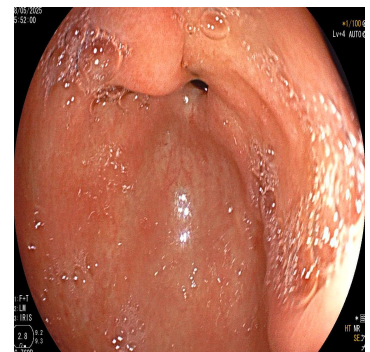

[6]Pylorus



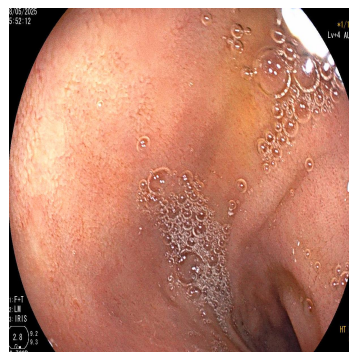

[7]Duodenal Bulb



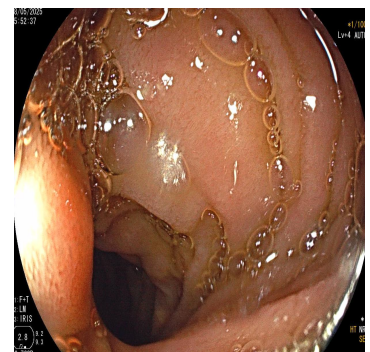

[8]2nd part Duo.

Signature _____ นพ.บัญชา ปัทธารัตน์

Reported by EndoCAPTURE



โรงพยาบาลยางตลาด

87 หมู่ที่ 20 ถนน ศรีจันทร์ ตำบล ยางตลาด อำเภอยางตลาด กาฬสินธุ์ 46120

HN : 6801981

Name : นางปัด ยีรัมย์

Gender : หญิง

Age : 72 ปี

Operation Date : 28-05-2568 (17:20:00)

โครงการคัดกรองมะเร็งลำไส้ (Colonoscopy Screening)
Screening Report (EGD)



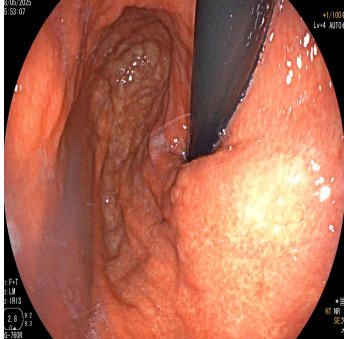

[9] Fundus

Signature_____ นพ.บัญชา ปัทจารัตน์

Reported by EndoCAPTURE