



โรงพยาบาลยางตลาด

87 หมู่ที่ 20 ถนน ศรีจันทร์ ตำบล ยางตลาด อำเภอยางตลาด ภาพสินธุ์ 46120

HN : 6802087

Name : นายสนอง ลังवालคำ

Gender : ชาย

Age : 54 ปี

Operation Date : 17-06-2568 (11:07:)

โครงการคัดกรองมะเร็งลำไส้ (Colonoscopy Screening)

Screening Report (Colonoscopy)

ENDOSCOPIST

นายแพทย์จักรกริช เกื่อนคำแสน ปัทมา สุทธิดา

ASSISTANTS

ATTENDENT

นายแพทย์จักรกริช เกื่อนคำแสน

PATIENT IN: 11:00:

OPERATION TIME : 11:07:00 - 12:24:00 (77 Minutes)

WITHDRAWAL TIME : 11:10:00 - 12:24:00 (74 Minutes)

INSERTION TIME : 11:07:00 - 11:10:00 (3 Minutes)

PLACE :

ENDOSCOPE USED :

BRIEF HISTORY :

INDICATION : Fit Positive

ANESTHESIA : IV sedation

ศุภลักษณ์

MEDICATION : N/A

Boston Bowel Prep Score : -

BOWEL PREPARATION : Good

TECHNIQUE : None

FINDINGS:

Anal canal:

Normal

Rectum:

flat polyp 5 mm NICE I --> polypectomy , tissue loss

Sigmoid Colon:

Normal

Descending Colon:

Normal

Splenic flexure:

Normal

Transverse Colon:

Normal

Hepatic flexure:

Normal

Ascending Colon:

Normal

Appendiceal Orifice:

Normal

Cecum:

Normal

Terminal ileum:

N/A

POST-DIAGNOSTIC

K635 Colonic polyp

PROCEDURE

4523 Colonoscopy

4542 Polypectomy

COMPLICATION : None Complication

ESTIMATED BLOOD LOSS : N/A

BLOOD TRANSFUSION : N/A

PLAN : N/A



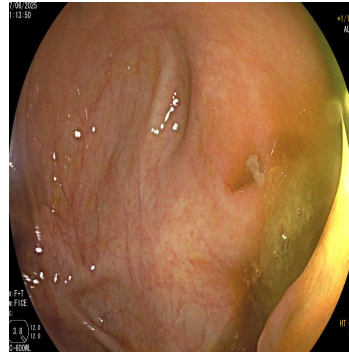

[1]Cecum



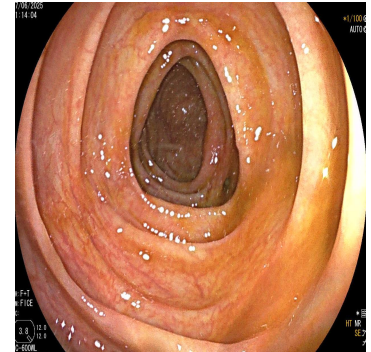

[2]Ascending Colon



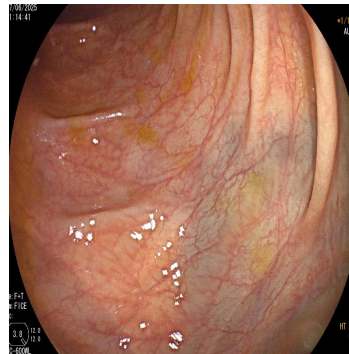

[3]Transverse Colon



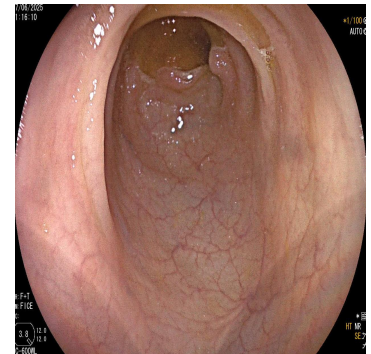

[4]Descending Colon



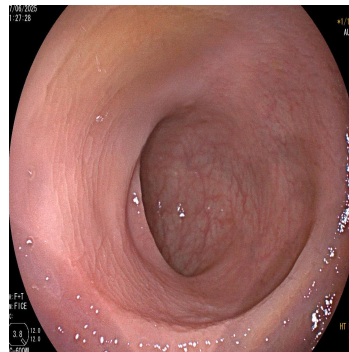

[5]Sigmoid Colon



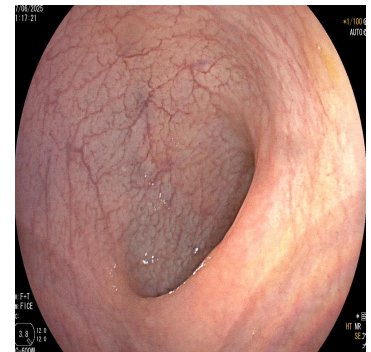

[6]Rectum



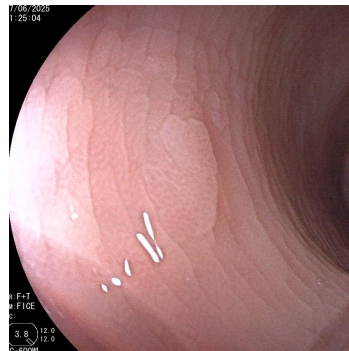

[7]Rectum

Signature _____ นายแพทย์จักรกริช เกื่อนคำแสน

Reported by EndoCAPTURE