



โรงพยาบาลยางตลาด

87 หมู่ที่ 20 ถนน ศรีจันทร์ ตำบล ยางตลาด อำเภอยางตลาด กาฬสินธุ์ 46120

HN : 6802092

Name : นายเส้นห์ ทองชา

Gender : ชาย

Age : 58 ปี

Operation Date : 17-06-2568 (09:46:00)

## โครงการคัดกรองมะเร็งลำไส้ (Colonoscopy Screening)

### Screening Report (Colonoscopy)

#### ENDOSCOPIST

#### ASSISTANTS

#### ATTENDENT

นายแพทย์จักรกริช เลื่อนคำแสน วิทยาภรณ์, สุขานันท์, ธีรพงศ์

PATIENT IN: 09:40:00

OPERATION TIME : 09:46:00 - 10:08:00 ( 22 Minutes )

WITHDRAWAL TIME : 09:51:00 - 10:08:00 (17 Minutes)

INSERTION TIME : 09:46:00 - 09:51:00 ( 5 Minutes )

PLACE :

ENDOSCOPE USED :

BRIEF HISTORY :

INDICATION : Fit Positive

ANESTHESIA : IV sedation

เสาวนีย์

MEDICATION : N/A

Boston Bowel Prep Score : -

BOWEL PREPARATION : Good

TECHNIQUE : None

FINDINGS:

Anal canal:

Normal

Rectum:

polyp 5 mm, NICE I x II

Sigmoid Colon:

Normal

Descending Colon:

polyp 5 mm, NICE I

Splenic flexure:

Normal

Transverse Colon:

polyp 5 mm, NICE I

Hepatic flexure:

Normal

Ascending Colon:

Normal

Appendiceal Orifice:

Normal

Cecum:

Normal

Terminal ileum:

N/A

POST-DIAGNOSTIC

K635 Colonic polyp

K621 Rectal polyp

PROCEDURE

4523 Colonoscopy

4542 Polypectomy

COMPLICATION : None Complication

ESTIMATED BLOOD LOSS : N/A

BLOOD TRANSFUSION : N/A

PLAN : N/A



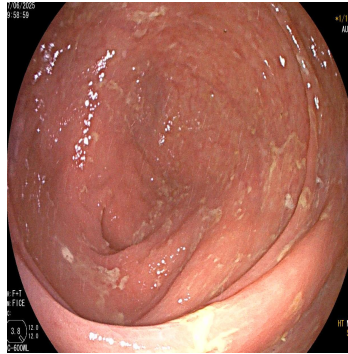

[1]Cecum



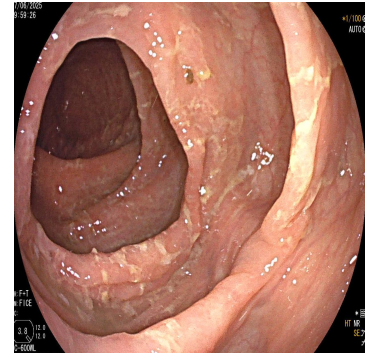

[2]Ascending Colon



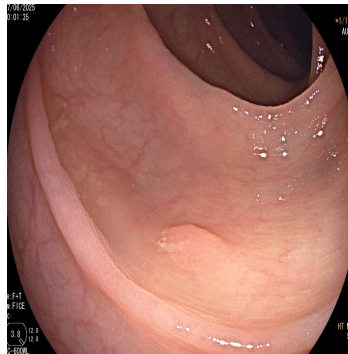

[3]Ascending Colon



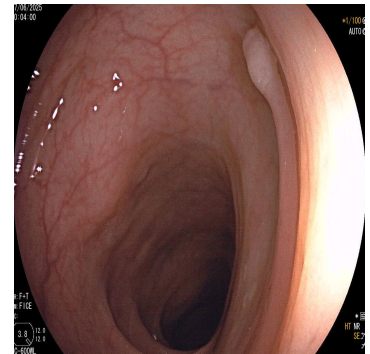

[4]Descending Colon



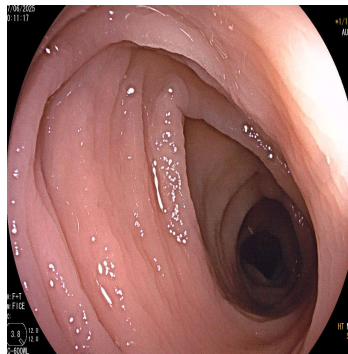

[5]Sigmoid Colon



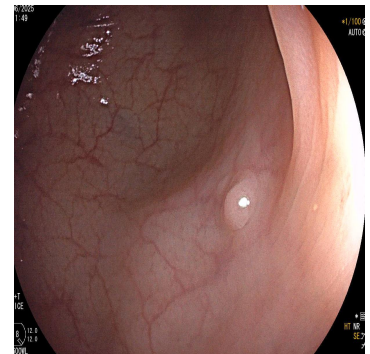

[6]Rectum



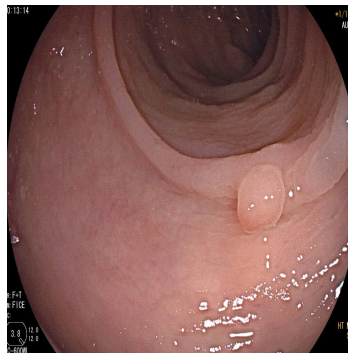

[7]Rectum



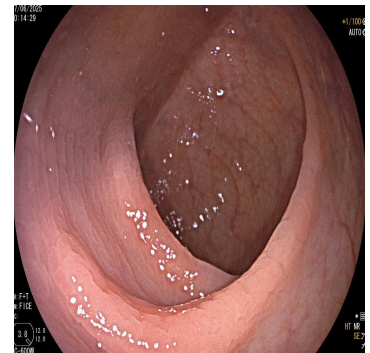

[8]Rectum

Signature \_\_\_\_\_ นายแพทย์จักรกริช เลื่อนคำแสน

Reported by EndoCAPTURE