



โรงพยาบาลยางตลาด

87 หมู่ที่ 20 ถนน ศรีจันทร์ ตำบล ยางตลาด อำเภอยางตลาด ภาพสินธุ์ 46120

HN : 6802094

Name : นายวิสิทธิ์ สุกภาพ

Gender : ชาย

Age : 66 ปี

Operation Date : 17-06-2568 (17:25:)

โครงการคัดกรองมะเร็งลำไส้ (Colonoscopy Screening)

Screening Report (Colonoscopy)

ENDOSCOPIST

นพ.บัญชา ปัทธารัตน์

ASSISTANTS

วิภากรณ, สุขานันท์, ธีรพงศ์

ATTENDENT

PATIENT IN: 17:23:00

OPERATION TIME : 17:25:00 - 17:40:00 (15 Minutes)

WITHDRAWAL TIME : 17:30:00 - 17:40: (10 Minutes)

INSERTION TIME : 17:25:00 - 17:30:00 (5 Minutes)

PLACE :

ENDOSCOPE USED :

BRIEF HISTORY :

INDICATION : Fit Positive

ANESTHESIA : IV sedation
เสาวนีย์

MEDICATION : N/A

Boston Bowel Prep Score : -

BOWEL PREPARATION : Excellent

TECHNIQUE : None

FINDINGS:

Anal canal:	Normal
Rectum:	Normal
Sigmoid Colon:	sessile polyp 8 mm
Descending Colon:	sessile polyp 7 mm
Splenic flexure:	diverticulosis
Transverse Colon:	diverticulosis
Hepatic flexure:	diverticulosis
Ascending Colon:	sessile polyp 6 mm
Appendiceal Orifice:	Normal
Cecum:	diverticulosis
Terminal ileum:	N/A

POST-DIAGNOSTIC

K635 Colonic polyp

Diverticulosis/Diverticulum

PROCEDURE

4523 Colonoscopy

4542 Polypectomy

COMPLICATION : None Complication

ESTIMATED BLOOD LOSS : N/A

BLOOD TRANSFUSION : N/A

PLAN : N/A



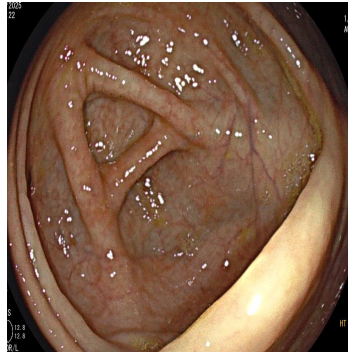

[1]Cecum



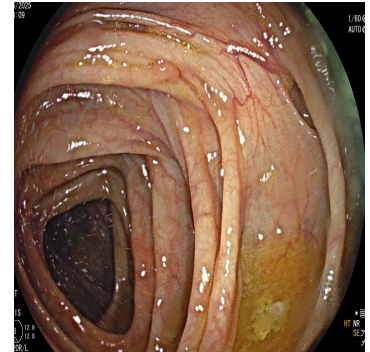

[2]Ascending Colon



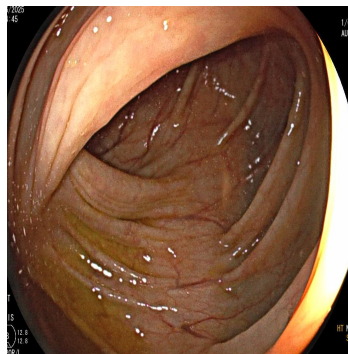

[3]Hepatic flexure



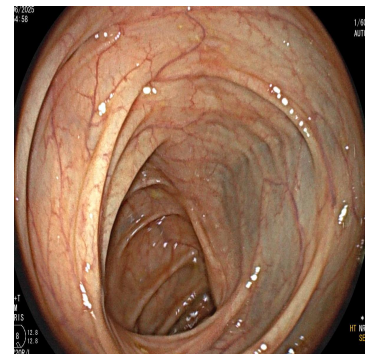

[4]Transverse Colon



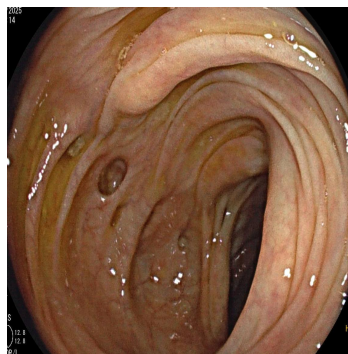

[5]Splenic flexure



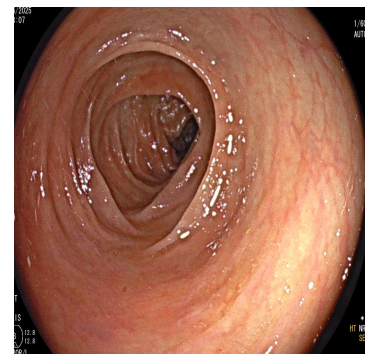

[6]Descending Colon



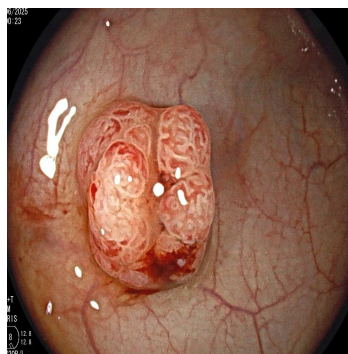

[7]Sigmoid Colon



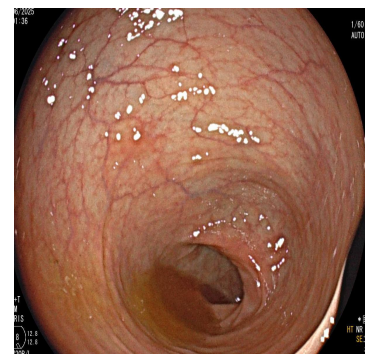

[8]Rectum

Signature _____ นพ.บัญชา ปัทธารัตน์

Reported by EndoCAPTURE