



โรงพยาบาลยางตลาด

87 หมู่ที่ 20 ถนน ศรีจันทร์ ตำบล ยางตลาด อำเภอยางตลาด กาฬสินธุ์ 46120

HN : 6802355

Name : นายสุบิน สัมประการ

Gender : ชาย

Age : 66 ปี

Operation Date : 17-06-2568 (14:08:00)

โครงการคัดกรองมะเร็งลำไส้ (Colonoscopy Screening)

Screening Report (Colonoscopy)

ENDOSCOPIST

นายแพทย์จักรกริช เกื่อนคำแสน ปัทมา/วิภากรณ

ASSISTANTS

ATTENDENT

นายแพทย์จักรกริช เกื่อนคำแสน

PATIENT IN: 14:00:00

OPERATION TIME : 14:08:00 - 14:25:00 (17 Minutes)

WITHDRAWAL TIME : 14:12:00 - 14:25:00 (13 Minutes)

INSERTION TIME : 14:08:00 - 14:12:00 (4 Minutes)

PLACE :

ENDOSCOPE USED :

BRIEF HISTORY :

INDICATION : Fit Positive

ANESTHESIA : IV sedation
เสาวนีย์

MEDICATION : N/A

Boston Bowel Prep Score : -

BOWEL PREPARATION : Good

TECHNIQUE : None

FINDINGS:

Anal canal: Normal
Rectum: polyp 5 mm --> polypectomy
Sigmoid Colon: polyp 5 mm --> polypectomy --> tissue loss

Descending Colon: Normal

Splenic flexure: Normal

Transverse Colon: Normal

Hepatic flexure: Normal

Ascending Colon: Normal

Appendiceal Orifice: Normal

Cecum: Normal

Terminal ileum: N/A

POST-DIAGNOSTIC

K621 Rectal polyp

K635 Colonic polyp

PROCEDURE

4523 Colonoscopy

4542 Polypectomy

COMPLICATION : None Complication

ESTIMATED BLOOD LOSS : N/A

BLOOD TRANSFUSION : N/A

PLAN : N/A



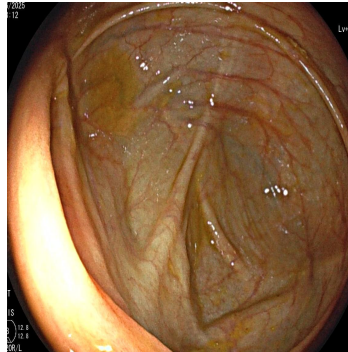

[1]Cecum



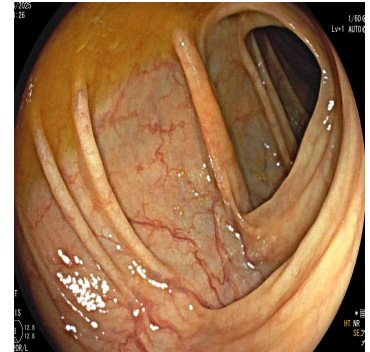

[2]Ascending Colon



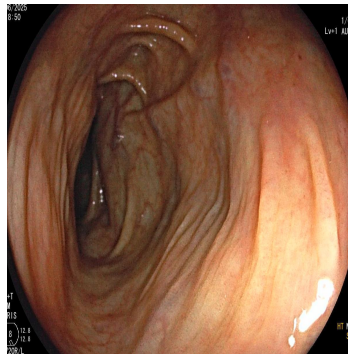

[3]Transverse Colon



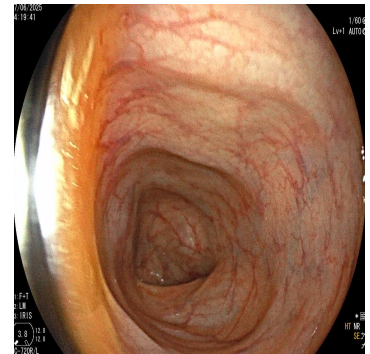

[4]Descending Colon



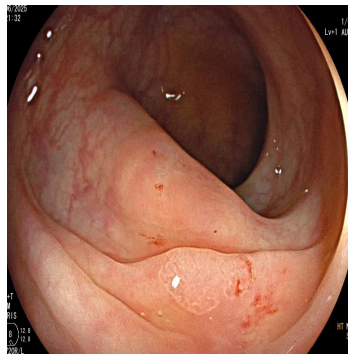

[5]Sigmoid Colon



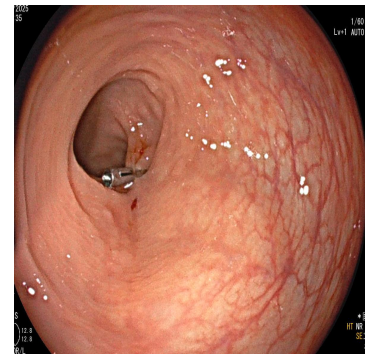

[6]Rectum



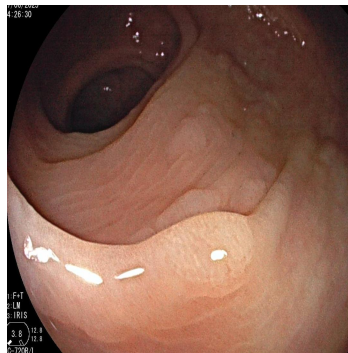

[7]Rectum

Signature _____ นายแพทย์จักรกริช เกื่อนคำแสน

Reported by EndoCAPTURE