



โรงพยาบาลยางตลาด

87 หมู่ที่ 20 ถนน ศรีจันทร์ ตำบล ยางตลาด อำเภอยางตลาด กาฬสินธุ์ 46120

HN : 6802357

Name : วงเดือน บุญศรี

Gender : หญิง

Age : 55 ปี

Operation Date : 19-06-2568 (14:33:)

โครงการคัดกรองมะเร็งลำไส้ (Colonoscopy Screening)

Screening Report (Colonoscopy)

ENDOSCOPIST

ASSISTANTS

ATTENDENT

นายแพทย์จักรกริช เลื่อนคำแสน นวรัตน์, พาริตา, ธีรพงษ์

PATIENT IN: 14:30:00

OPERATION TIME : 14:33:00 - 14:55:00 (22 Minutes)

WITHDRAWAL TIME : 14:36:00 - 14:55:00 (19 Minutes)

INSERTION TIME : 14:33:00 - 14:36:00 (3 Minutes)

PLACE :

ENDOSCOPE USED :

BRIEF HISTORY :

INDICATION : Fit Positive

ANESTHESIA : IV sedation

พญ.กมลชนก/ประทีป

MEDICATION : N/A

Boston Bowel Prep Score : -

BOWEL PREPARATION : Good

TECHNIQUE : None

FINDINGS:

Anal canal:

Normal

Rectum:

Normal

Sigmoid Colon:

polyp 5 mm -->
polypectomy

Descending Colon:

Normal

Splenic flexure:

Normal

Transverse Colon:

polyp 3 mm -->
polypectomy

Hepatic flexure:

Normal

Ascending Colon:

Normal

Appendiceal Orifice:

Normal

Cecum:

polyp 5 mm -->
polypectomy , tissue loss

Terminal ileum:

Normal

POST-DIAGNOSTIC

K635 Colonic polyp

PROCEDURE

4523 Colonoscopy

4542 Polypectomy

COMPLICATION : None Complication

ESTIMATED BLOOD LOSS : N/A

BLOOD TRANSFUSION : N/A

PLAN : N/A



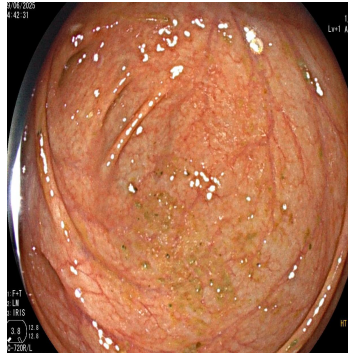

[1]Cecum



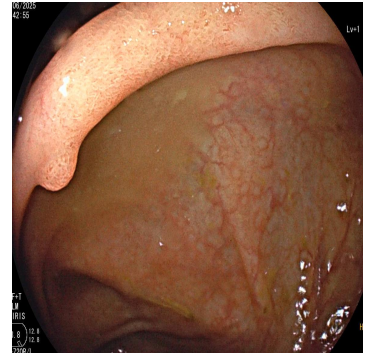

[2]Cecum



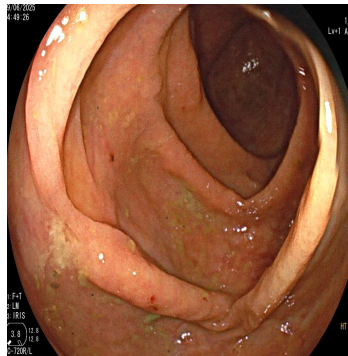

[3]Ascending Colon



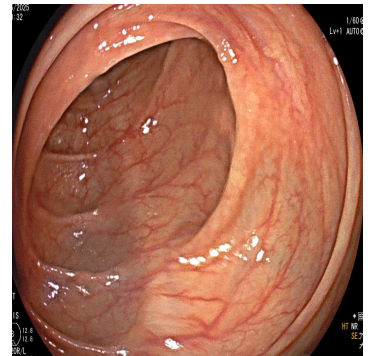

[4]Transverse Colon



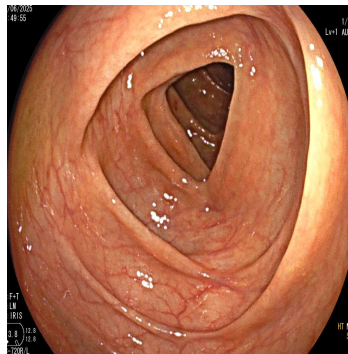

[5]Transverse Colon



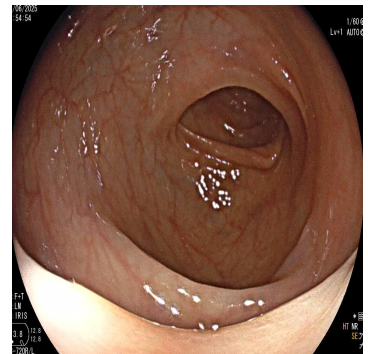

[6]Descending Colon



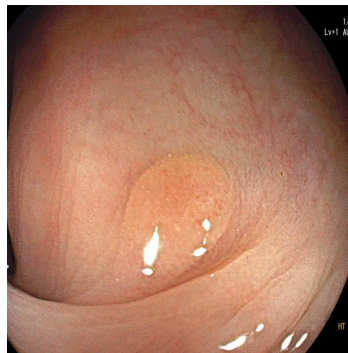

[7]Sigmoid Colon



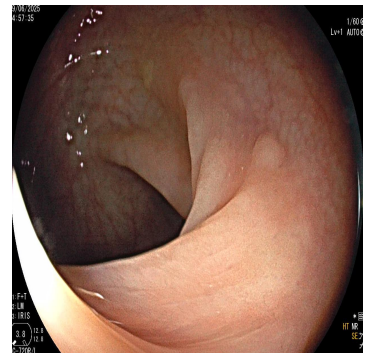

[8]Sigmoid Colon

Signature _____ นายแพทย์จักรกริช เลื่อนคำแสน

Reported by EndoCAPTURE



โรงพยาบาลยางตลาด

87 หมู่ที่ 20 ถนน ศรีจันทร์ ตำบล ยางตลาด อำเภอยางตลาด ภาพสินธุ์ 46120

HN : 6802357

Name : วงเดือน บุญศรี

Gender : หญิง

Age : 55 ปี

Operation Date : 19-06-2568 (14:33:)

โครงการคัดกรองมะเร็งลำไส้ (Colonoscopy Screening)

Screening Report (Colonoscopy)



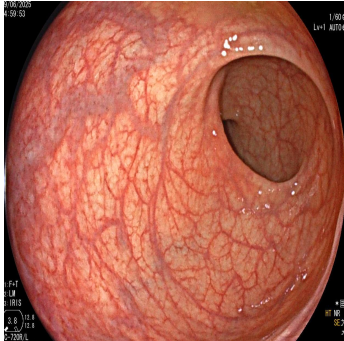

[9] Rectum

Signature_____ นายแพทย์จักรกริช เลื่อนคำแสน

Reported by EndoCAPTURE