



โรงพยาบาลยางตลาด

87 หมู่ที่ 20 ถนน ศรีจันทร์ ตำบล ยางตลาด อำเภอยางตลาด กาฬสินธุ์ 46120

HN : 6802362

Name : นิยม ฤาชาขาว

Gender : ชาย

Age : 58 ปี

Operation Date : 22-06-2568 (13:17:00)

โครงการคัดกรองมะเร็งลำไส้ (Colonoscopy Screening)

Screening Report (Colonoscopy)

ENDOSCOPIST

ASSISTANTS

ATTENDENT

นายแพทย์จักรกริช เลื่อนคำแสน วิทยาการ/ฟาริตา

PATIENT IN: 13:16:00

OPERATION TIME : 13:17:00 - 13:54:00 (37 Minutes)

WITHDRAWAL TIME : 13:21:00 - 13:54: (33 Minutes)

INSERTION TIME : 13:17:00 - 13:21:00 (4 Minutes)

PLACE :

ENDOSCOPE USED :

BRIEF HISTORY :

INDICATION : Fit Positive

ANESTHESIA : IV sedation

MEDICATION : N/A

Boston Bowel Prep Score : -

BOWEL PREPARATION : Good

TECHNIQUE : None

FINDINGS:

Anal canal:

Normal

Rectum:

Polyp 15 mm, NICE III (20 cm from AV)

Sigmoid Colon:

Polyp 7 mm, NICE II (40 cm from AV)

Descending Colon:

polyp 5 mm, NICE I

Splenic flexure:

Normal

Transverse Colon:

Polyp 5 mm, NICE I at distal transverse

Hepatic flexure:

Normal

Ascending Colon:

polyp 7 mm, NICE I

Appendiceal Orifice:

Normal

Cecum:

Normal

Terminal ileum:

N/A

POST-DIAGNOSTIC

K635 Colonic polyp

PROCEDURE

4542 Polypectomy

4523 Colonoscopy

Hemoclip 4 pcs.

COMPLICATION : None Complication

ESTIMATED BLOOD LOSS : N/A

BLOOD TRANSFUSION : N/A

PLAN : N/A



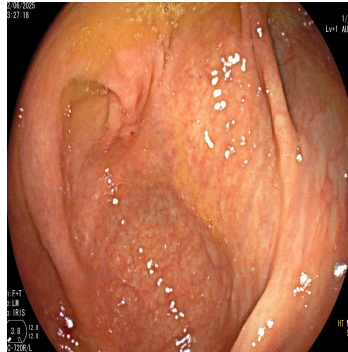

[1]Cecum



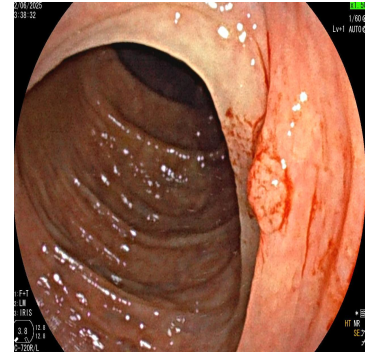

[2]Ascending Colon



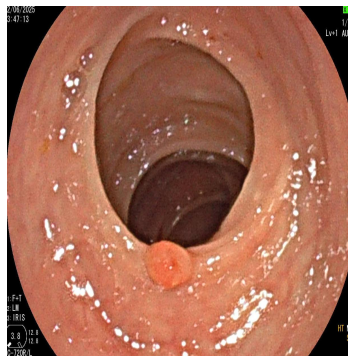

[3]Transverse Colon



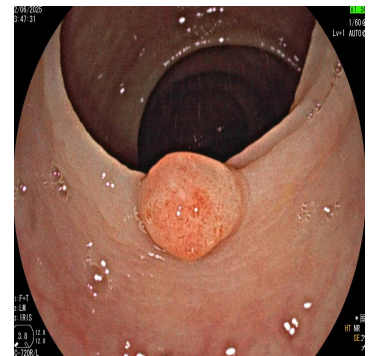

[4]Descending Colon at 60 cm



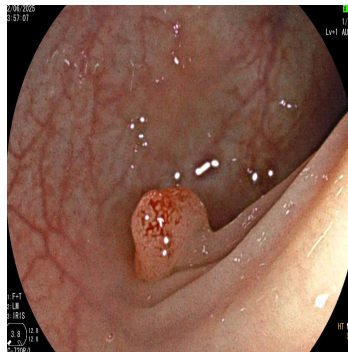

[5]Sigmoid Colon at 40 cm



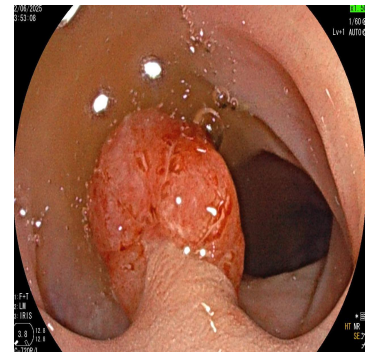

[6]Rectum RSJ 20 cm



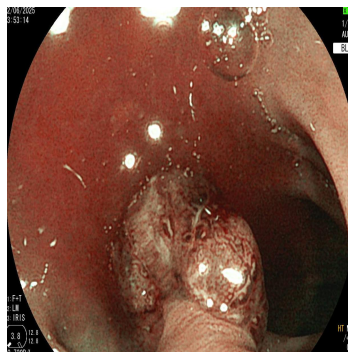

[7]Rectum RSJ 20 cm



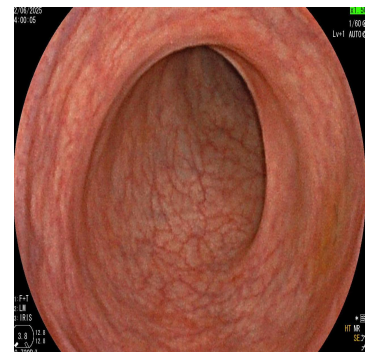

[8]Rectum

Signature _____ นายแพทย์จักรกริช เลื่อนคำแสน

Reported by EndoCAPTURE