



โรงพยาบาลยางตลาด

87 หมู่ที่ 20 ถนน ศรีจันทร์ ตำบล ยางตลาด อำเภอยางตลาด ภาพสินธุ์ 46120

HN : 6802377

Name : ทองปาน ชันอาสา

Gender : ชาย

Age : 62 ปี

Operation Date : 22-06-2568 (11:23:)

โครงการคัดกรองมะเร็งลำไส้ (Colonoscopy Screening)

Screening Report (Colonoscopy)

ENDOSCOPIST

ASSISTANTS

ATTENDENT

นายแพทย์จักรกริช เลื่อนคำแสน วิทยาการ/พัโรดา

PATIENT IN: 11:22:00

OPERATION TIME : 11:23:00 - 11:27:00 (4 Minutes)

WITHDRAWAL TIME : 11:24:00 - 11:27:00 (3 Minutes)

INSERTION TIME : 11:23:00 - 11:24:00 (1 Minutes)

PLACE :

ENDOSCOPE USED :

BRIEF HISTORY :

INDICATION : Fit Positive

ANESTHESIA : IV sedation

MEDICATION : N/A

Boston Bowel Prep Score : -

BOWEL PREPARATION : Good

TECHNIQUE : None

FINDINGS:

Anal canal:

Normal

Rectum:

Normal

Sigmoid Colon:

Diverticulum

Descending Colon:

Diverticulum

Splenic flexure:

Diverticulum

Transverse Colon:

Diverticulum

Hepatic flexure:

Diverticulum

Ascending Colon:

Diverticulum

Appendiceal Orifice:

Normal

Cecum:

Normal

Terminal ileum:

N/A

POST-DIAGNOSTIC

Diverticular disease

PROCEDURE

4523 Colonoscopy

COMPLICATION : None Complication

ESTIMATED BLOOD LOSS : N/A

BLOOD TRANSFUSION : N/A

PLAN : N/A



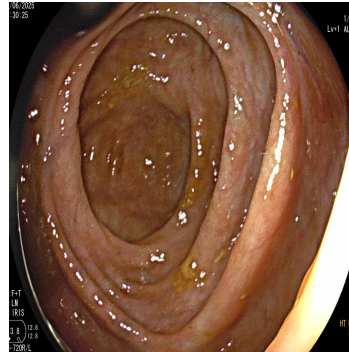

[1]Cecum



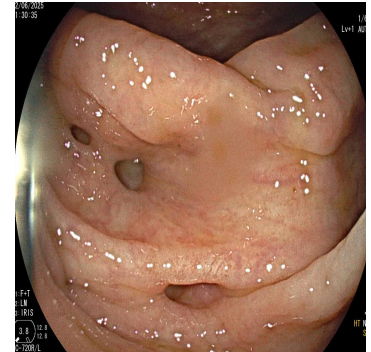

[2]Ascending Colon



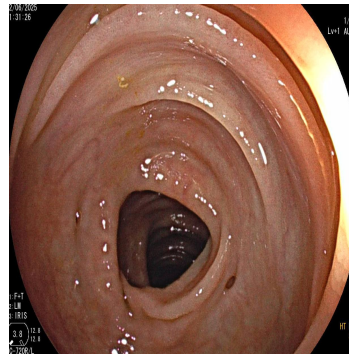

[3]Transverse Colon



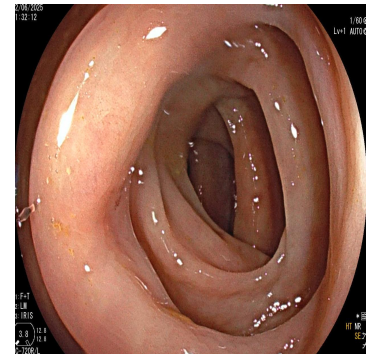

[4]Descending Colon



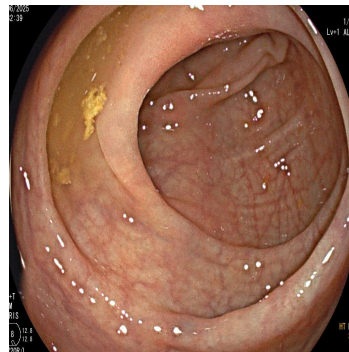

[5]Descending Colon



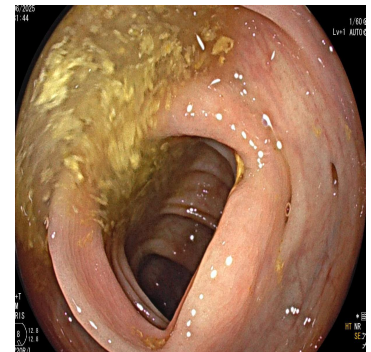

[6]Sigmoid Colon



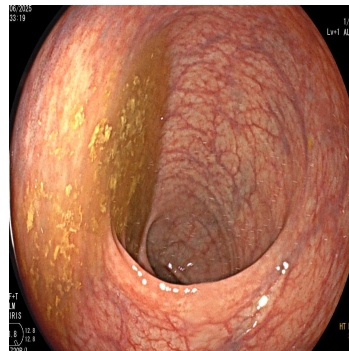

[7]Rectum

Signature _____ นายแพทย์จักรกริช เลื่อนคำแสน

Reported by EndoCAPTURE