



โรงพยาบาลยางตลาด

87 หมู่ที่ 20 ถนน ศรีจันทร์ ตำบล ยางตลาด อำเภอยางตลาด กาฬสินธุ์ 46120

HN : 6802378

Name : บุญพันธ์ ชันอาสา

Gender : ชาย

Age : 58 ปี

Operation Date : 22-06-2568 (09:40:00)

โครงการคัดกรองมะเร็งลำไส้ (Colonoscopy Screening)

Screening Report (Colonoscopy)

ENDOSCOPIST

ASSISTANTS

ATTENDENT

นายแพทย์จักรกริช เลื่อนคำแสน วิทยาการ/ฟาริตา

PATIENT IN: 09:37:00

OPERATION TIME : 09:40:00 - 10:16:00 (36 Minutes)

WITHDRAWAL TIME : 09:44:00 - 10:16:00 (32 Minutes)

INSERTION TIME : 09:40:00 - 09:44:00 (4 Minutes)

PLACE :

ENDOSCOPE USED :

BRIEF HISTORY :

INDICATION : Fit Positive

ANESTHESIA : IV sedation

MEDICATION : N/A

Boston Bowel Prep Score : -

BOWEL PREPARATION : Good

TECHNIQUE : None

FINDINGS:

Anal canal:

Normal

Rectum:

polyp 7 mm NICE II -->

polypectomy

Sigmoid Colon:

polyp 7 mm NICE II, polyp

5 mm NICE at RSJ -->

polypectomy

Descending Colon:

polyp 7 mm NICE II -->

polypectomy

Splenic flexure:

polyp 7 mm NICE II -->

polypectomy

Transverse Colon:

Normal

Hepatic flexure:

Normal

Ascending Colon:

Normal

Appendiceal Orifice:

Normal

Cecum:

polyp 5 mm -->

polypectomy

Terminal ileum:

N/A

POST-DIAGNOSTIC

K635 Colonic polyp

K621 Rectal polyp

PROCEDURE

4542 Polypectomy

4523 Colonoscopy

45432 Hemoclip

COMPLICATION : None Complication

ESTIMATED BLOOD LOSS : N/A

BLOOD TRANSFUSION : N/A

PLAN : N/A



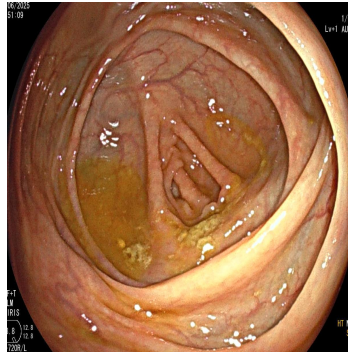

[1]Cecum



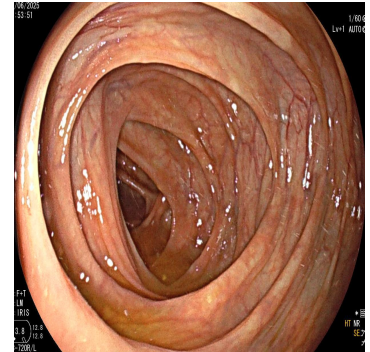

[2]Ascending Colon



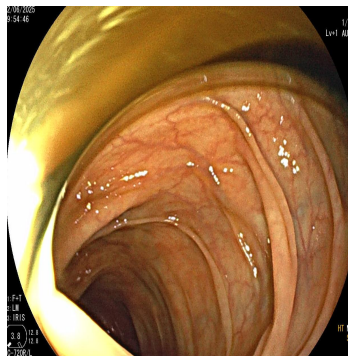

[3]Transverse Colon



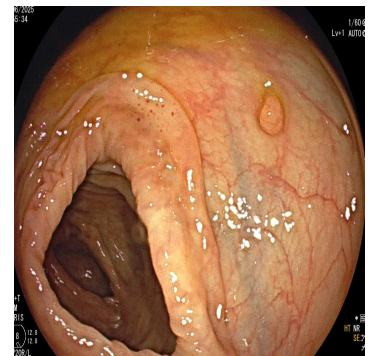

[4]Splenic flexure



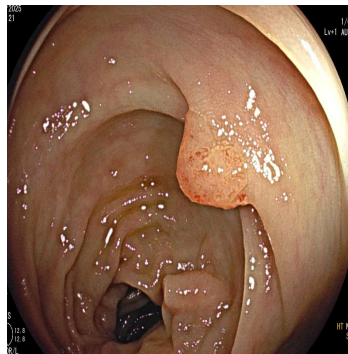

[5]Descending Colon



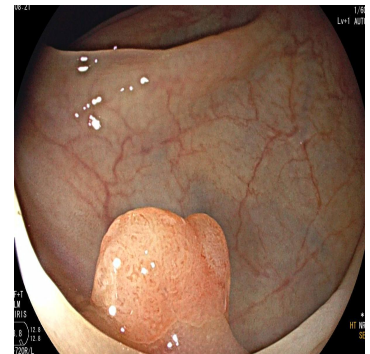

[6]Sigmoid Colon
at 30 cm



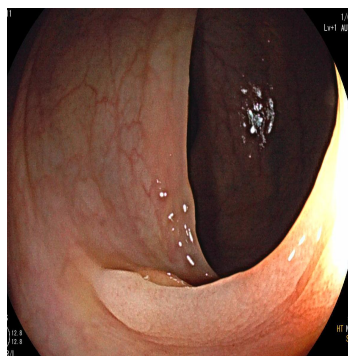

[7]Sigmoid Colon
RSJ at 20 cm



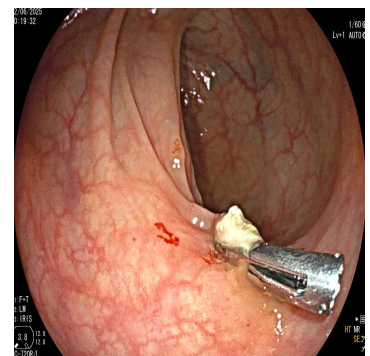

[8]Rectum
upper rectum

Signature _____ นายแพทย์จักรกริช เลื่อนคำแสน

Reported by EndoCAPTURE



โรงพยาบาลยางตลาด

87 หมู่ที่ 20 ถนน ศรีจันทร์ ตำบล ยางตลาด อำเภอยางตลาด กาฬสินธุ์ 46120

HN : 6802378

Name : บุญพันธ์ ชันอาสา

Gender : ชาย

Age : 58 ปี

Operation Date : 22-06-2568 (09:40:00)

โครงการคัดกรองมะเร็งลำไส้ (Colonoscopy Screening)

Screening Report (Colonoscopy)



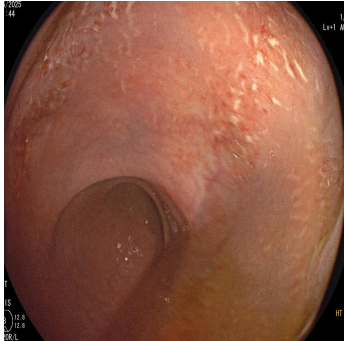

[9] Rectum

Signature_____ นายแพทย์จักรกริช เลื่อนคำแสน

Reported by EndoCAPTURE