



โรงพยาบาลยางตลาด

87 หมู่ที่ 20 ถนน ศรีจันทร์ ตำบล ยางตลาด อำเภอยางตลาด กาฬสินธุ์ 46120

HN : 6802382

Name : ภูทวิ คาสุข

Gender : ชาย

Age : 58 ปี

Operation Date : 22-06-2568 (15:40:00)

โครงการคัดกรองมะเร็งลำไส้ (Colonoscopy Screening)

Screening Report (Colonoscopy)

ENDOSCOPIST

ASSISTANTS

ATTENDENT

นายแพทย์จักรกริช เลื่อนคำแสน วิทยาการ/ฟาริตา

PATIENT IN: 15:39:

OPERATION TIME : 15:40:00 - 15:55:00 (15 Minutes)

WITHDRAWAL TIME : 15:42:00 - 15:55:00 (13 Minutes)

INSERTION TIME : 15:40:00 - 15:42:00 (2 Minutes)

PLACE :

ENDOSCOPE USED :

BRIEF HISTORY :

INDICATION : Fit Positive

ANESTHESIA : IV sedation

MEDICATION : N/A

Boston Bowel Prep Score : -

BOWEL PREPARATION : Good

TECHNIQUE : None

FINDINGS:

Anal canal:

Normal

Rectum:

Polyp 5 mm, NICE I

Sigmoid Colon:

Diverticulum, Polyp 5 mm, NICE I

Descending Colon:

Diverticulum, Polyp 7 mm, NICE II

Splenic flexure:

Diverticulum

Transverse Colon:

Diverticulum

Hepatic flexure:

Diverticulum

Ascending Colon:

Diverticulum, Polyp 7 mm, NICE II

Appendiceal Orifice:

Normal

Cecum:

Diverticulum

Terminal ileum:

N/A

POST-DIAGNOSTIC

K635 Colonic polyp

K621 Rectal polyp

PROCEDURE

4523 Colonoscopy

4542 Polypectomy

45432 Hemoclip

COMPLICATION : None Complication

ESTIMATED BLOOD LOSS : N/A

BLOOD TRANSFUSION : N/A

PLAN : N/A



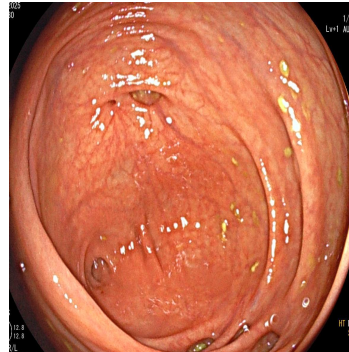

[1]Cecum



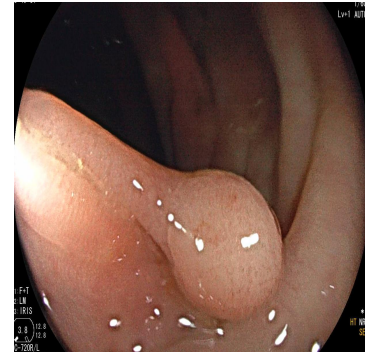

[2]Ascending Colon



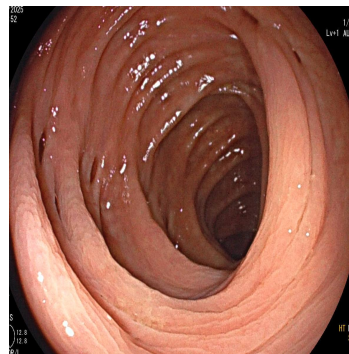

[3]Transverse Colon



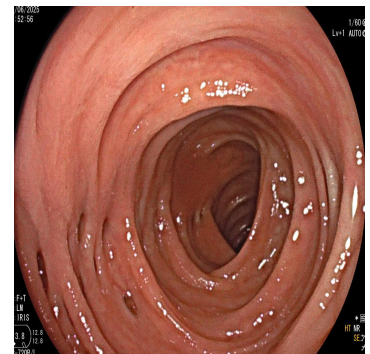

[4]Transverse Colon



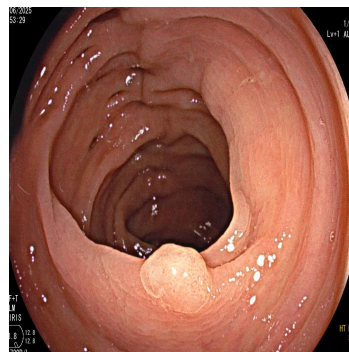

[5]Descending Colon



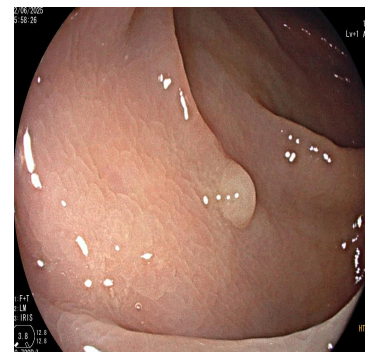

[6]Sigmoid Colon



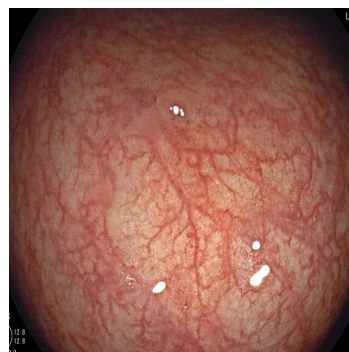

[7]Rectum



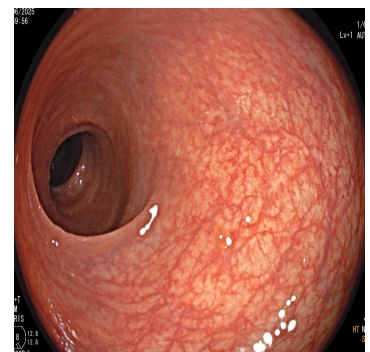

[8]Rectum

Signature _____ นายแพทย์จักรกริช เลื่อนคำแสน

Reported by EndoCAPTURE