



โรงพยาบาลยางตลาด

87 หมู่ที่ 20 ถนน ศรีจันทร์ ตำบล ยางตลาด อำเภอยางตลาด กาฬสินธุ์ 46120

HN : 6802776

Name : นายทองมูข ประเสริฐสุข

Gender : ชาย

Age : 63 ปี

Operation Date : 16-07-2568 (09:43:00)

โครงการคัดกรองมะเร็งลำไส้ (Colonoscopy Screening) Screening Report (EGD)

ENDOSCOPIST

นพ.เทอดธรรม อุทัยชัย

ASSISTANTS

สุชานันท์, วิศวกรณ, ปัทมา

ATTENDENT

OPERATION TIME : 09:43:00 - 09:50:00 (7 Minutes)

PLACE :

ENDOSCOPE USED :

BRIEF HISTORY :

INDICATION : Dysphagia

ANESTHESIA : Topical

MEDICATION : 10% Xylocain spray

GASTRIC CONTENT : Clear

FINDINGS:

Oropharynx:

Normal

Larynx:

Normal

Esophagus:

Normal

EG Junction:

Normal

Cardia:

Normal

Fundus:

Normal

Body:

Normal

Incisura:

Normal

Antrum:

Gastritis

Pylorus:

Gastritis

Duodenal Bulb:

Normal

2nd part Duo.:

Normal

Duodenum:

Normal

Ampulla:

Normal

POST-DIAGNOSTIC

K295 Chronic gastritis

PROCEDURE

4413 EGD

RAPID UREASE TEST : Pending

COMPLICATION : No Immediate Complication

PLAN : N/A



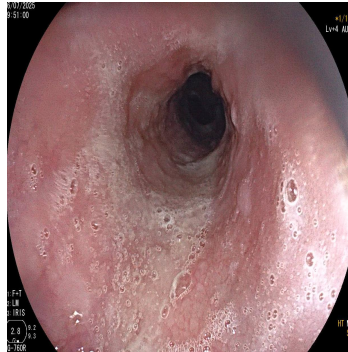

[1]Esophagus



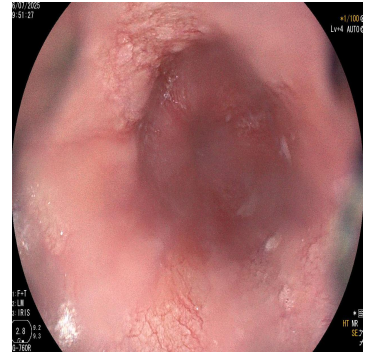

[2]EG Junction



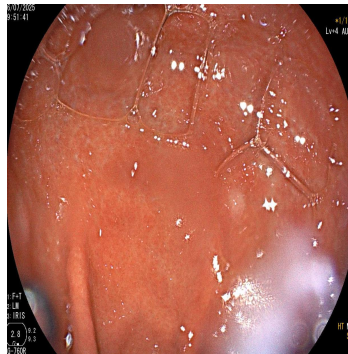

[3]Antrum



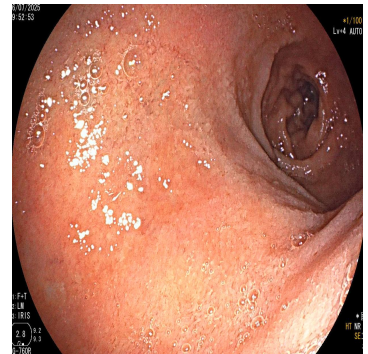

[4]Duodenal Bulb



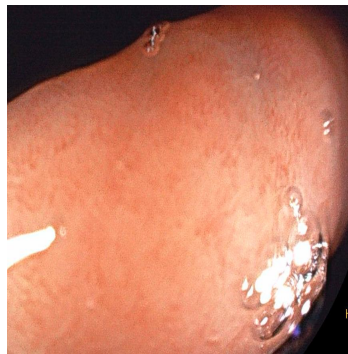

[5]Incisura



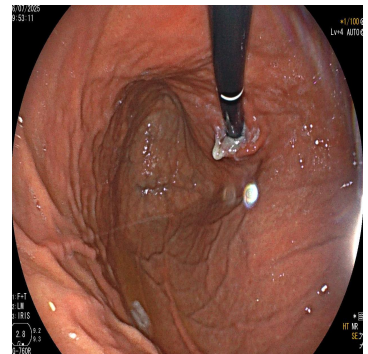

[6]Cardia



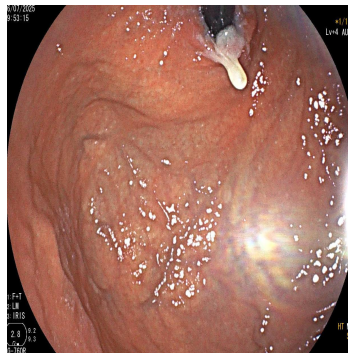

[7]Fundus



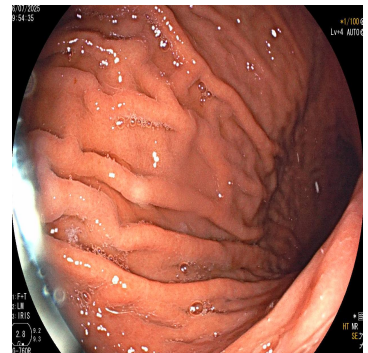

[8]Body

Signature _____ นพ.เทอดธรรม อุทัยชัย

Reported by EndoCAPTURE