



โรงพยาบาลยางตลาด

87 หมู่ที่ 20 ถนน ศรีจันทร์ ตำบล ยางตลาด อำเภอยางตลาด ภาพสินธุ์ 46120

HN : 6802807

Name : นายวัฒนา ศรีรักษา

Gender : ชาย

Age : 31 ปี

Operation Date : 06-07-2568 ()

โครงการคัดกรองมะเร็งลำไส้ (Colonoscopy Screening)
Screening Report (EGD)

ENDOSCOPIST

นพ.เทอดธรรม อุทัยฉาย

ASSISTANTS

ศุภาพิชญ์,ธีรพงศ์,วิภากรณ

ATTENDENT

OPERATION TIME : -

PLACE :

ENDOSCOPE USED :

BRIEF HISTORY :

INDICATION : GI Bleeding

ANESTHESIA : IV sedation
เสาวนีย์

MEDICATION : 10% Xylocain spray

GASTRIC CONTENT : Coffee ground

FINDINGS:

Esophagus: MW tear x 2 column , no active
bleeding

POST-DIAGNOSTIC

K449 Mallory-Weiss tear

K298 Duodenitis

PROCEDURE

4413 EGD

RAPID UREASE TEST : Not Done

COMPLICATION : None Complication

PLAN : N/A



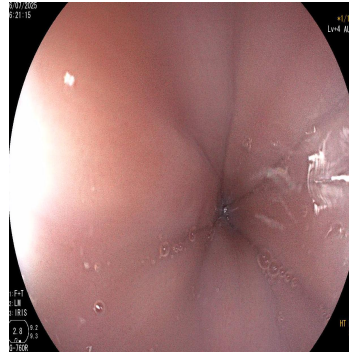

[1]Esophagus



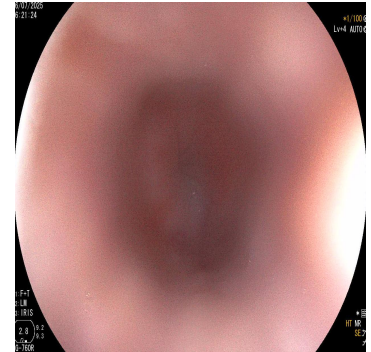

[2]EG Junction



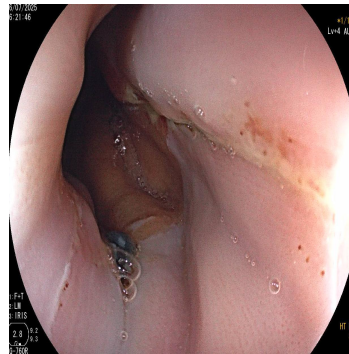

[3]EG Junction



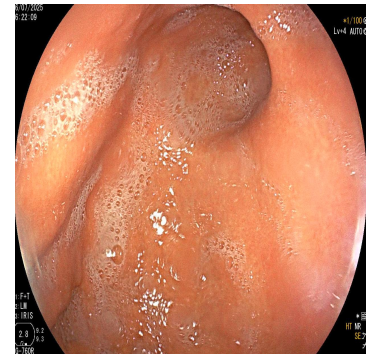

[4]Duodenal Bulb



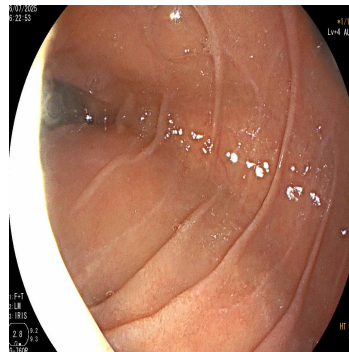

[5]2nd part Duo.



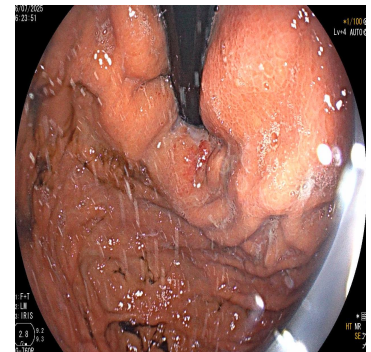

[6]Cardia



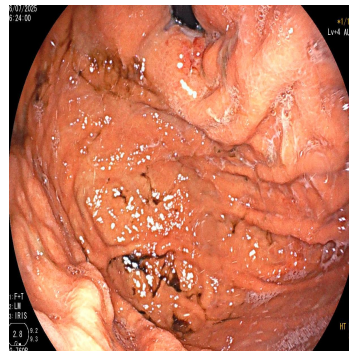

[7]Fundus



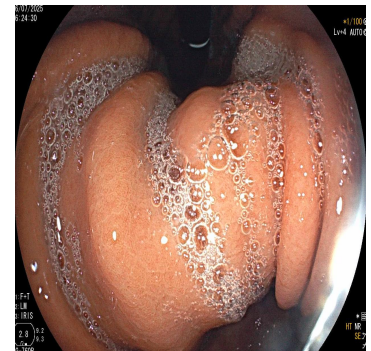

[8]Incisura

Signature _____ นพ.เทอดธรรม อุทัยฉาย

Reported by EndoCAPTURE



โรงพยาบาลยางตลาด

87 หมู่ที่ 20 ถนน ศรีจันทร์ ตำบล ยางตลาด อำเภอยางตลาด ภาพสินธุ์ 46120

HN : 6802807

Name : นายวัฒนา ศรีรักษา

Gender : ชาย

Age : 31 ปี

Operation Date : 06-07-2568 ()

โครงการคัดกรองมะเร็งลำไส้ (Colonoscopy Screening)
Screening Report (EGD)



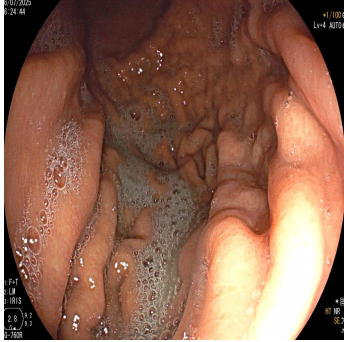

[9] Body

Signature_____ นพ.เทอดธรรม อภิขฌาญ

Reported by EndoCAPTURE