



โรงพยาบาลยางตลาด

87 หมู่ที่ 20 ถนน ศรีจันทร์ ตำบล ยางตลาด อำเภอยางตลาด ภาพสินธุ์ 46120

HN : 6802918

Name : นายทองสุข ภูสมตา

Gender : ชาย

Age : 51 ปี

Operation Date : 16-07-2568 (09:55:)

โครงการคัดกรองมะเร็งลำไส้ (Colonoscopy Screening)

Screening Report (EGD)

ENDOSCOPIST

นพ.เทอดธรรม อุทัยชัย

ASSISTANTS

สุชานันท์ วิชากรณ์ ปัทมา

ATTENDENT

OPERATION TIME : 09:55:00 - 10:05:00 (10 Minutes)

PLACE :

ENDOSCOPE USED :

BRIEF HISTORY :

INDICATION : Dyspepsia

ANESTHESIA : Topical

MEDICATION : N/A

GASTRIC CONTENT : Clear

FINDINGS:

Oropharynx:

Normal

Larynx:

Normal

Esophagus:

Normal

EG Junction:

Normal

Cardia:

gastritis

Fundus:

gastritis

Body:

gastritis

Incisura:

gastritis

Antrum:

gastritis

Pylorus:

Normal

Duodenal Bulb:

Normal

2nd part Duo.:

Normal

Duodenum:

Normal

Ampulla:

Normal

POST-DIAGNOSTIC

K295 Chronic gastritis

PROCEDURE

4413 EGD

RAPID UREASE TEST : Pending

COMPLICATION : No Immediate Complication

PLAN : N/A



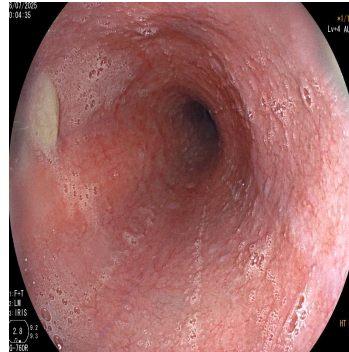

[1]Esophagus



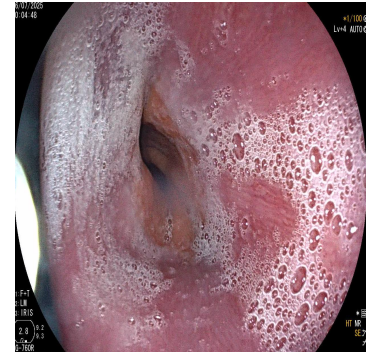

[2]EG Junction



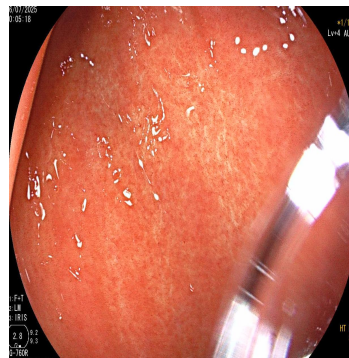

[3]Antrum



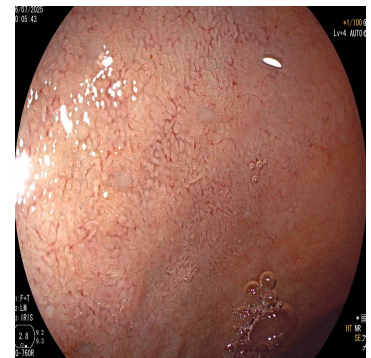

[4]Duodenal Bulb



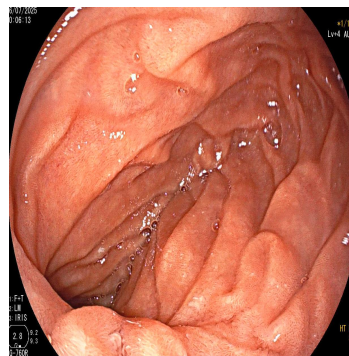

[5]2nd part Duo.



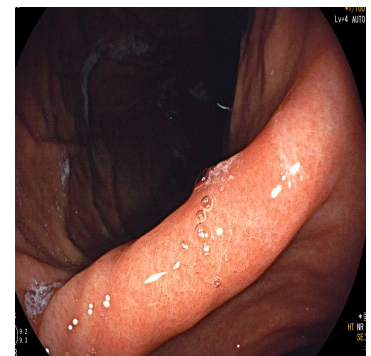

[6]Incisura



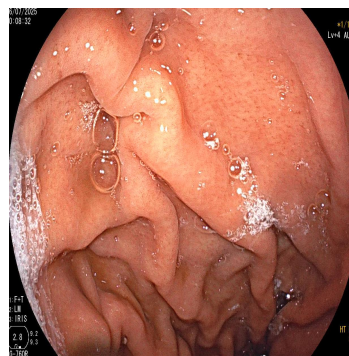

[7]Body



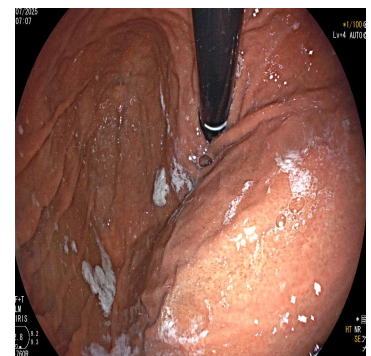

[8]Cardia

Signature _____ นพ.เทอดธรรม อุทัยชัย

Reported by EndoCAPTURE



โรงพยาบาลยางตลาด

87 หมู่ที่ 20 ถนน ศรีจันทร์ ตำบล ยางตลาด อำเภอยางตลาด ภาพสินธุ์ 46120

HN : 6802918

Name : นายทองสุข ภูสมตา

Gender : ชาย

Age : 51 ปี

Operation Date : 16-07-2568 (09:55:)

โครงการคัดกรองมะเร็งลำไส้ (Colonoscopy Screening)
Screening Report (EGD)



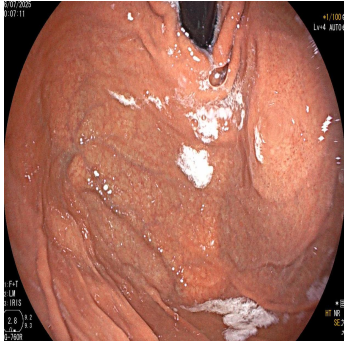

[9] Fundus

Signature_____ นพ.เทอดธรรม อุทัยชัย

Reported by EndoCAPTURE