



โรงพยาบาลยางตลาด

87 หมู่ที่ 20 ถนน ศรีจันทร์ ตำบล ยางตลาด อำเภอยางตลาด กาฬสินธุ์ 46120

HN : 6802922

Name : นายอดุลย์ ภูสมหมาย

Gender : ชาย

Age : 48 ปี

Operation Date : 16-07-2568 (09:15:00)

โครงการคัดกรองมะเร็งลำไส้ (Colonoscopy Screening) Screening Report (EGD)

ENDOSCOPIST

นพ.เทอดธรรม อุทัยชัย

ASSISTANTS

สุชานันท์ วิชากรณ

ATTENDENT

OPERATION TIME : 09:15:00 - 09:20:00 (5 Minutes)

PLACE :

ENDOSCOPE USED :

BRIEF HISTORY :

INDICATION : Dyspepsia

ANESTHESIA : Topical

MEDICATION : N/A

GASTRIC CONTENT : Clear

FINDINGS:

Esophagus:

esophagitis

Antrum:

Gastritis

Duodenal Bulb:

duodenitis

2nd part Duo.:

duodenitis

Duodenum:

duodenitis

POST-DIAGNOSTIC

K20 Esophagitis

K295 Chronic gastritis

K298 Duodenitis

PROCEDURE

4413 EGD

RAPID UREASE TEST : Pending

COMPLICATION : No Immediate Complication

PLAN : N/A



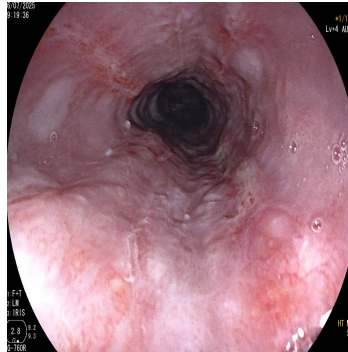

[1]Esophagus



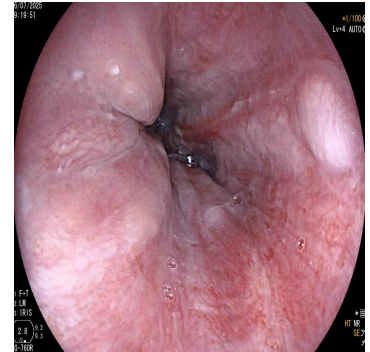

[2]EG Junction



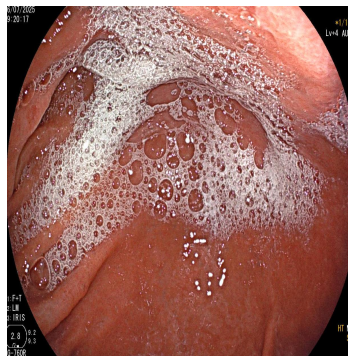

[3]Antrum



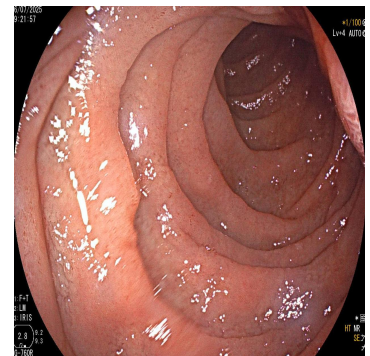

[4]2nd part Duo.



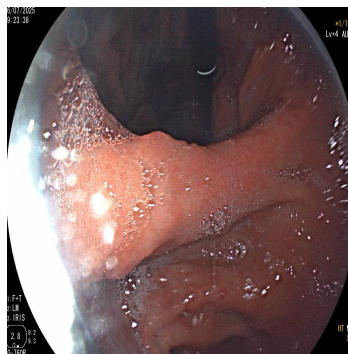

[5]Incisura



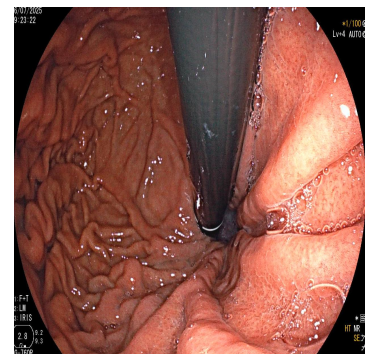

[6]Fundus



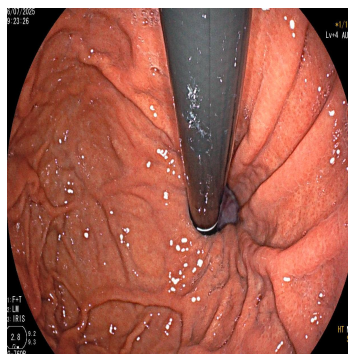

[7]Cardia



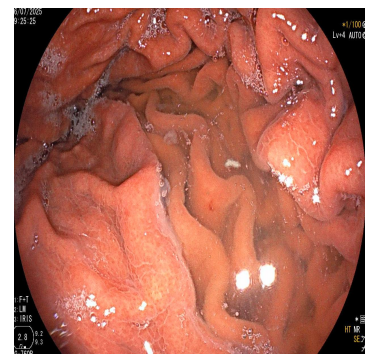

[8]Body

Signature _____ นพ.เทอดธรรม อุทัยชัย

Reported by EndoCAPTURE



โรงพยาบาลยางตลาด

87 หมู่ที่ 20 ถนน ศรีจันทร์ ตำบล ยางตลาด อำเภอยางตลาด กาฬสินธุ์ 46120

HN : 6802922

Name : นายอดุลย์ ภูสมหมาย

Gender : ชาย

Age : 48 ปี

Operation Date : 16-07-2568 (09:15:00)

โครงการคัดกรองมะเร็งลำไส้ (Colonoscopy Screening)
Screening Report (EGD)



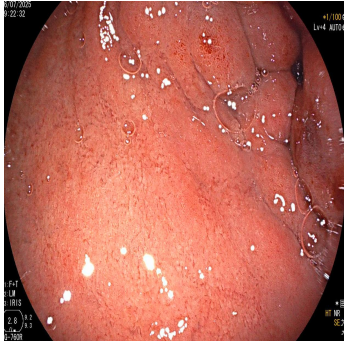

[9] Duodenal Bulb

Signature_____ นพ.เทอดธรรม อุบิขณาย์

Reported by EndoCAPTURE